MORFOLOGIA PALPATORIA



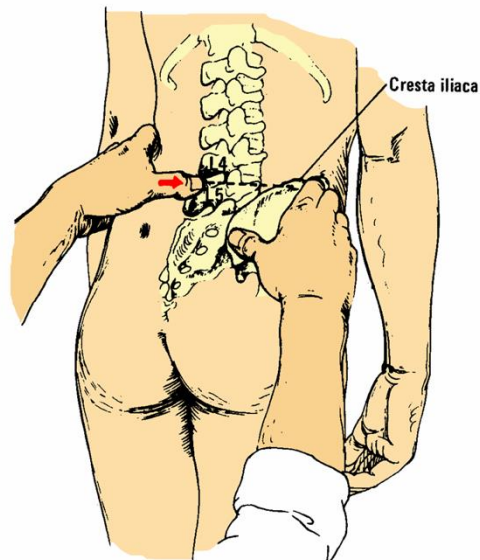

Palpación del espacio intervertebral L4 y L5. Este espacio se encuentra al mismo nivel que la parte más alta de las crestas ilíacas.



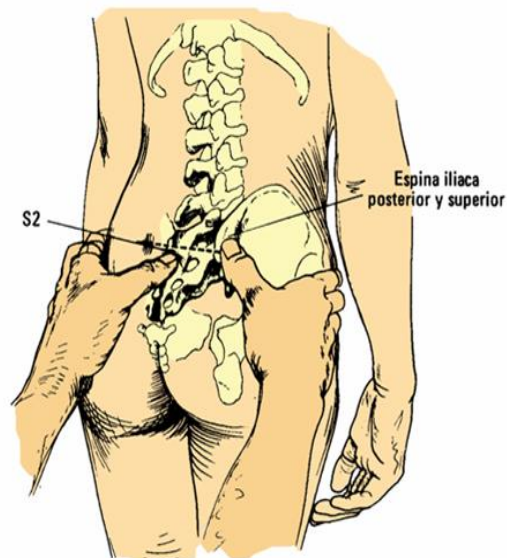

La apófisis espinosa de S2 se encuentra a la parte central de una línea trazada entre las EIPS.



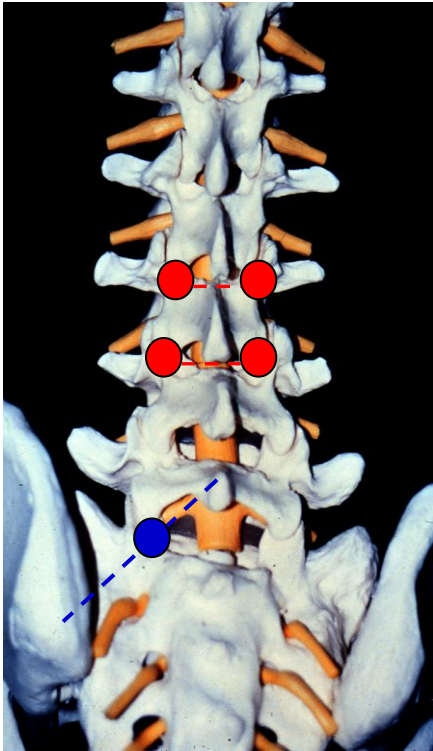

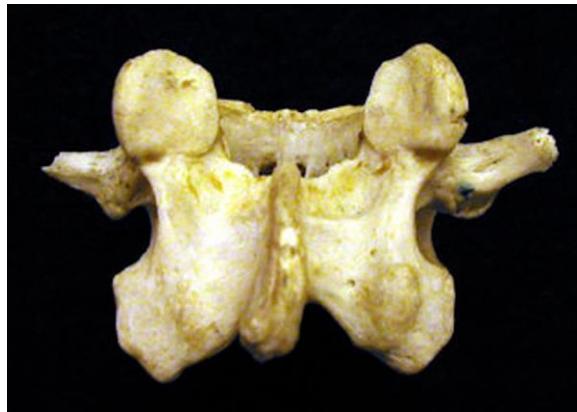

Articular inferior: espacio interespinoso inferior.
Articular superior: espacio interespinoso superior.
Carilla lumbosacra: centro línea espinosa de L5 y EIP.



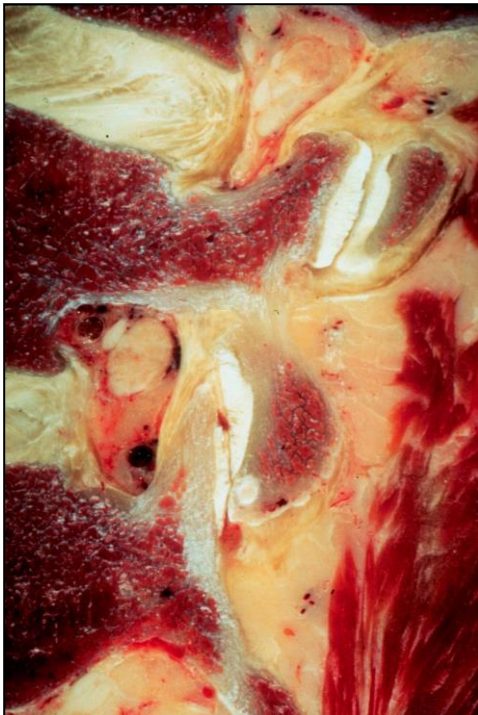

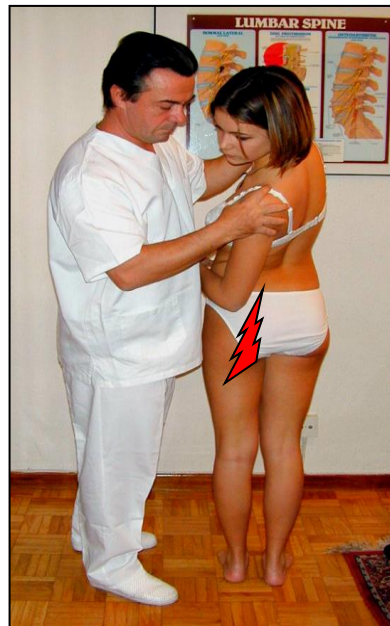

Test de cizallamiento radicular



Escuela de
Osteopatía
de Madrid



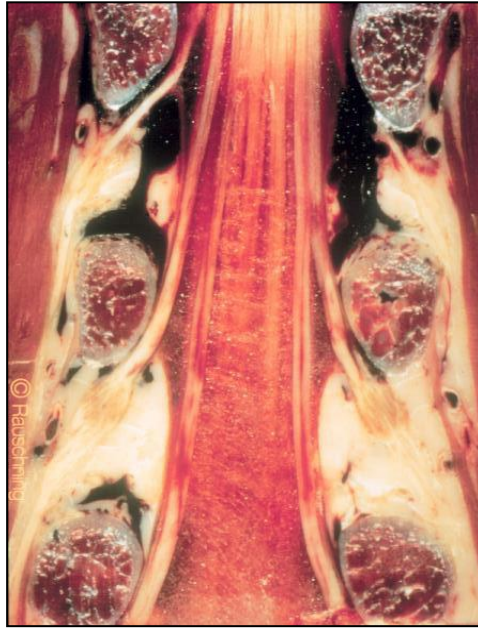

TEST DE NERI

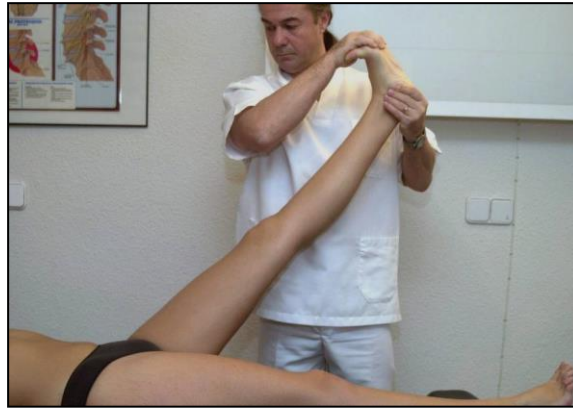

TEST DE BRAGARD



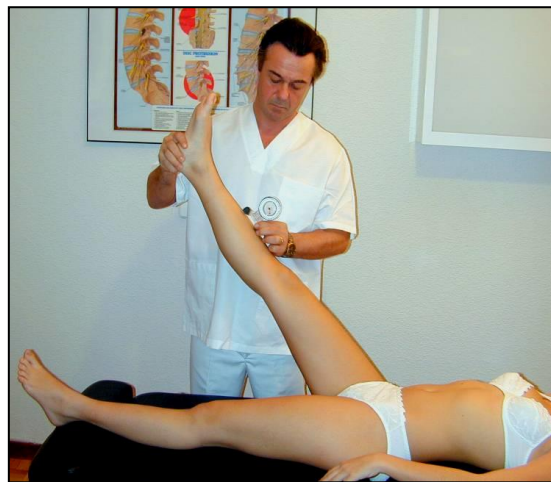

TEST DE LASEGUE.





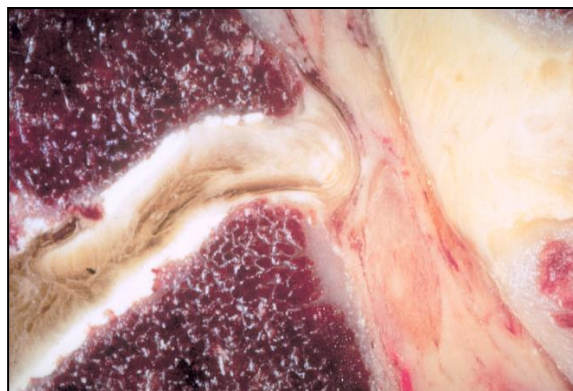

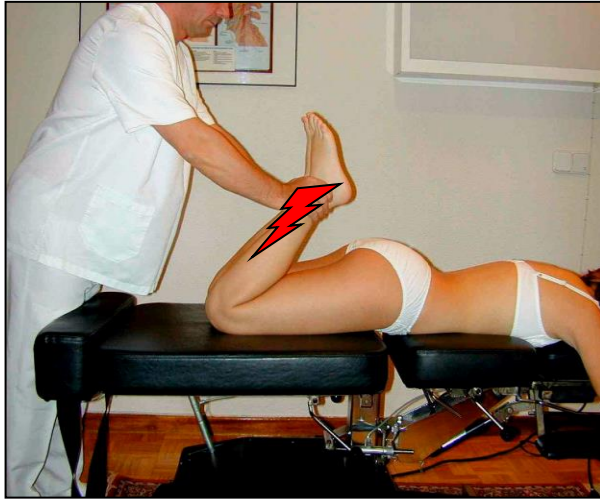

TEST DE PHEASANT.



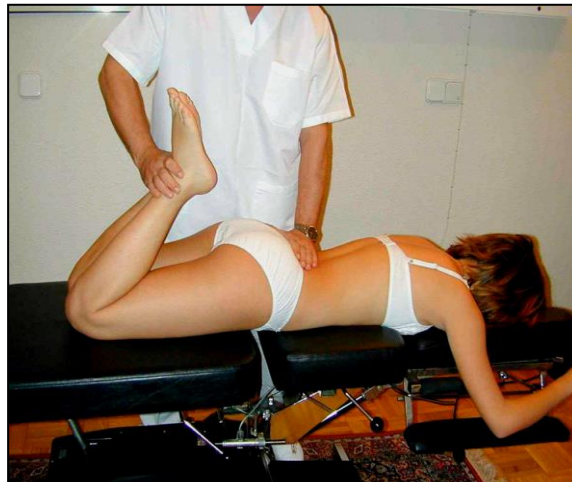

TEST DE NACHLAS.

Localizar sobre el compañero:

- L5, L4, L3, L2, L1, T12.
- Apófisis espinosas.
- Apófisis transversas.
- Carillas inferiores.
- Realizar las pruebas ortopédicas

Localizar sobre el compañero:

- Apófisis espinosa dolorosa.
- Apófisis articular dolorosa y posterior.
- Dermalgia refleja paravertebral o sobre el dermatoma.
- Cordón mialgico o punto trigger paravertebral.