

MORFOLOGÍA PALPATORIA DEL TOBILLO Y DEL PIE

François Ricard, D.O PhD

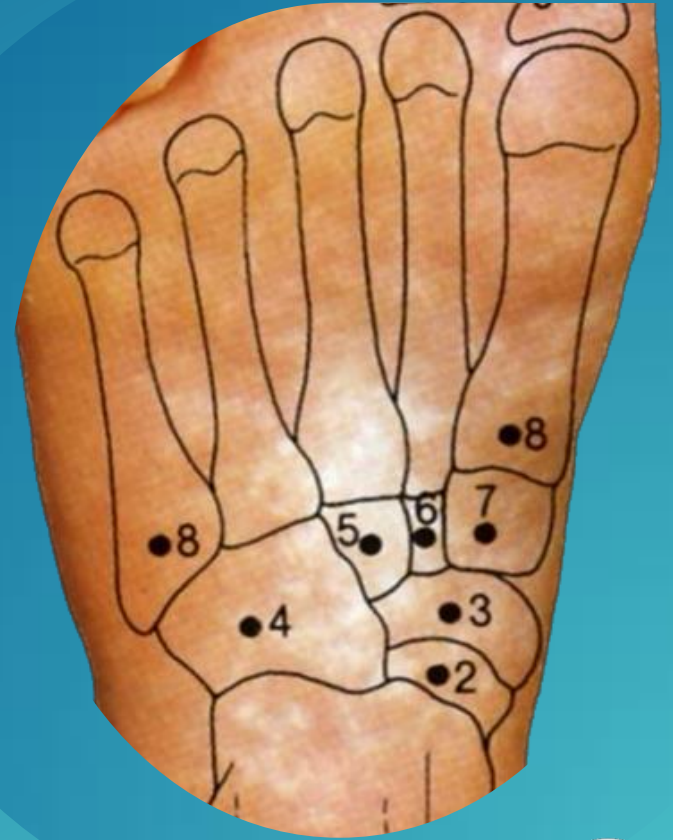

Escuela de
Osteopatía
de Madrid
Internacional



Mediopié: tendones.

1. Tibial anterior.
2. Extensor del dedo gordo.
3. Extensor largo de los dedos del pie.
4. 3º peroneo.
5. Extensor corto de los dedos del pie.
6. Tendones extensores.
7. Corto peroneo.
8. Arteria pedía dorsal.





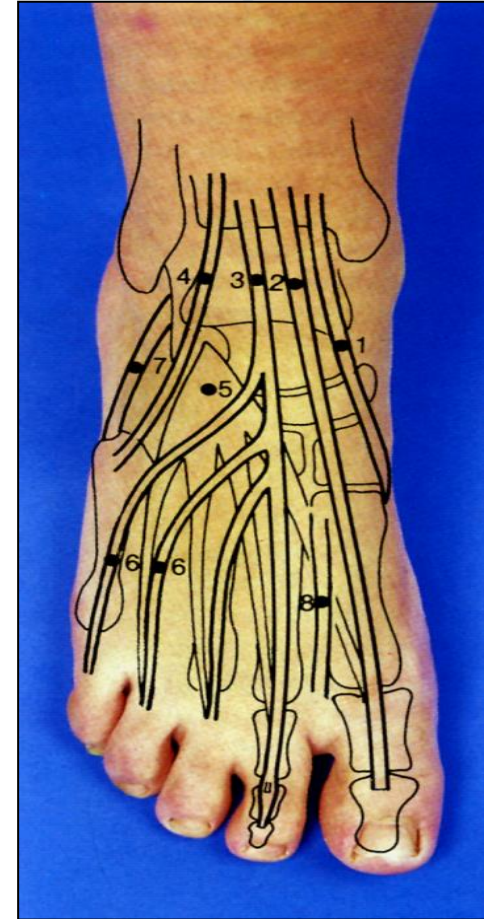

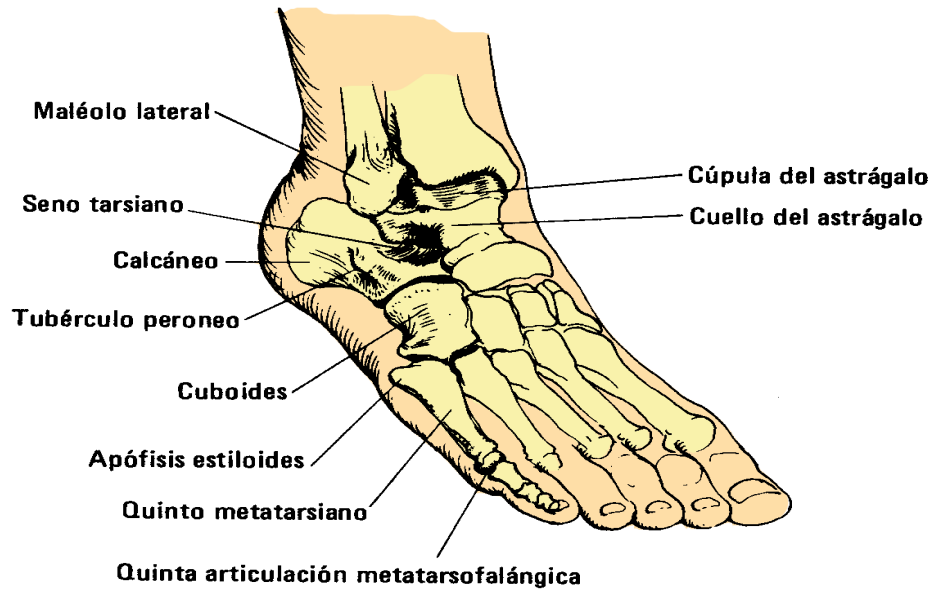

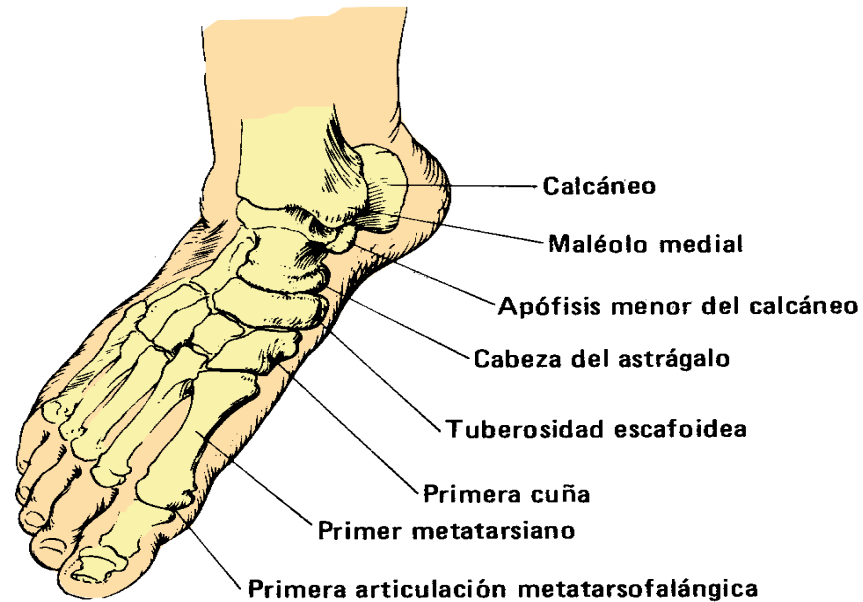

Planta del pie: Huesos.

- 1.Calcáneo.
- 2.Astrágalo.
- 3.Escafoides
- 4.Cuboides.
- 5.Cuña externa.
- 6.Cuña intermedio.
- 7.Cuña interna.
- 8.Metatarsianos.
- 9.Falanges.



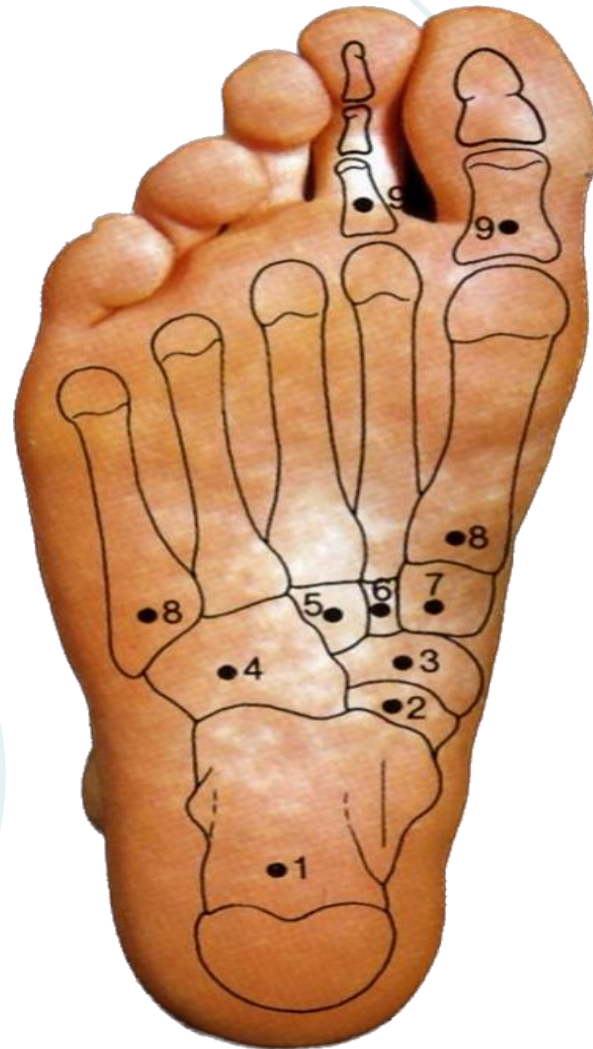

Planta del pie: tendones.

1. Tibial posterior.
2. Flexor común de los dedos del pie.
3. Flexor propio del dedo gordo.
4. Largo ligamento plantar.
5. Peroneo lateral largo.
6. Corto peroneo lateral.





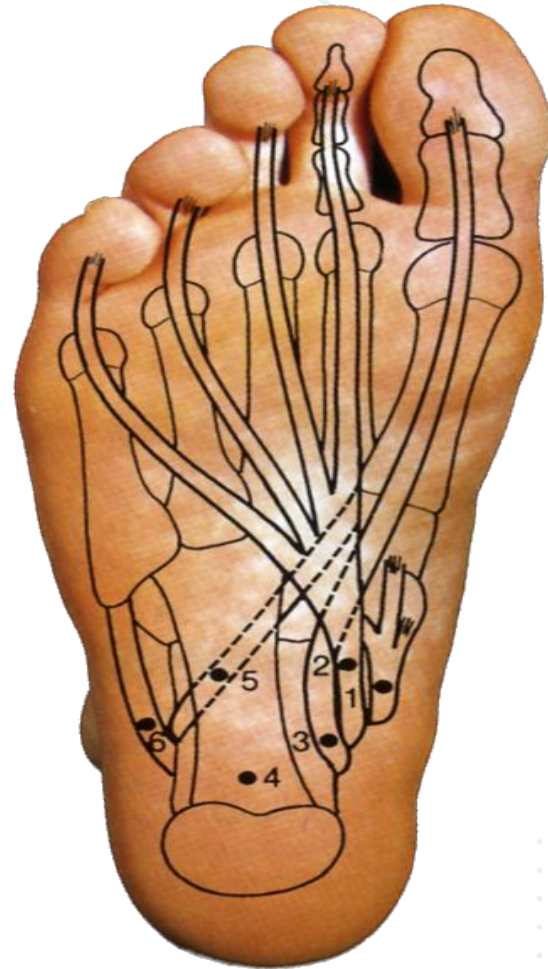

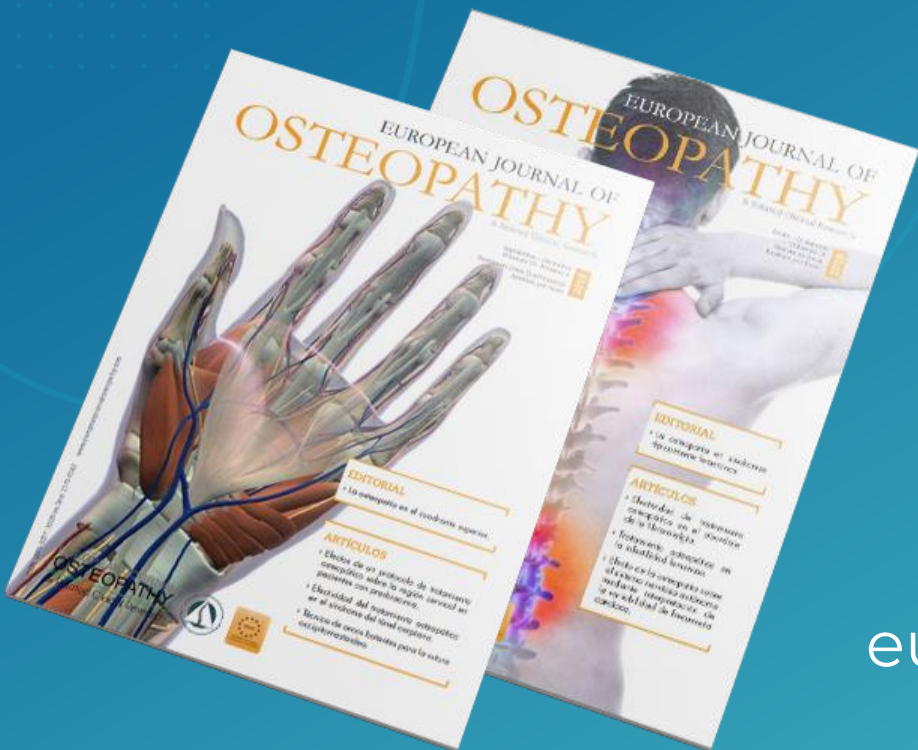

europeanjournalosteopathy.com