

LESIÓN INTRAÓSEA DE COSTILLA

François Ricard, D.O PhD

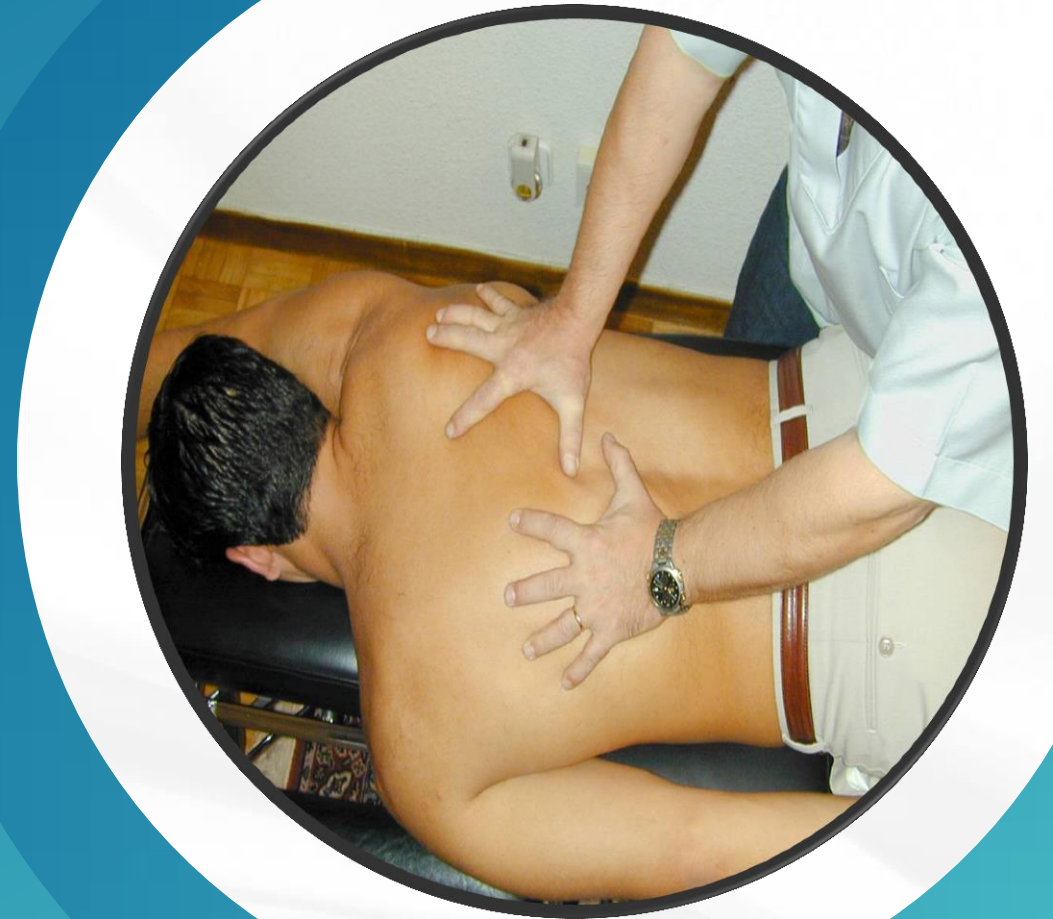

Escuela de
Osteopatía
de Madrid
Internacional



LESIÓN INTRAÓSEA DE COSTILLA (Compresión anteroposterior)

- En la concavidad escoliótica las costillas parecen más estrechas anteroposteriormente y sobresalientes lateralmente.
- En la palpación, están hundidas anteriormente y posteriormente.



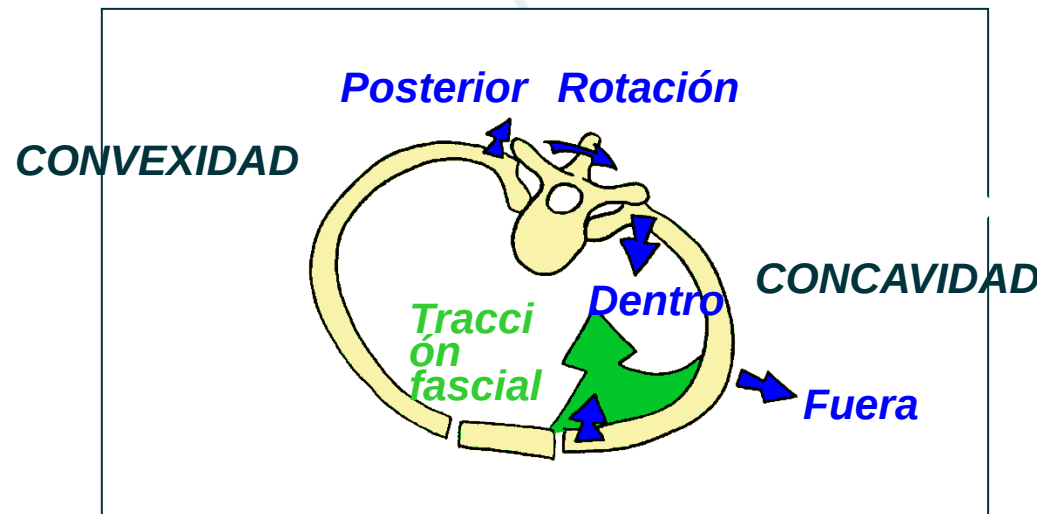

LESIÓN INTRAÓSEA DE COSTILLA (Compresión anteroposterior)

- Es un tipo de lesión estructurada, con deformación de las trabéculas óseas, que forma parte del proceso escoliótico.
- Las expectativas terapéuticas deben ser realistas.



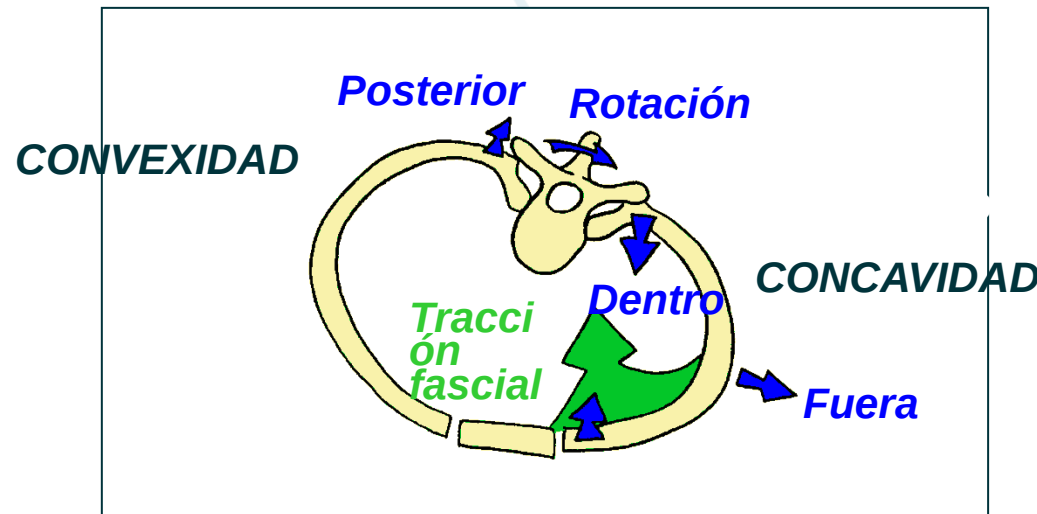

- CRONOLOGÍA DEL TRATAMIENTO:
- 1 - Vértebras.
- 2 - Costo-transversas y esterno-costales.
- 3 - Mediastino.
- 4 - Técnicas miotensivas o funcionales.



TÉCNICA DE RELAJACION MIOFASCIAL EN PROCÚBITO PARA ESCOLIOSIS





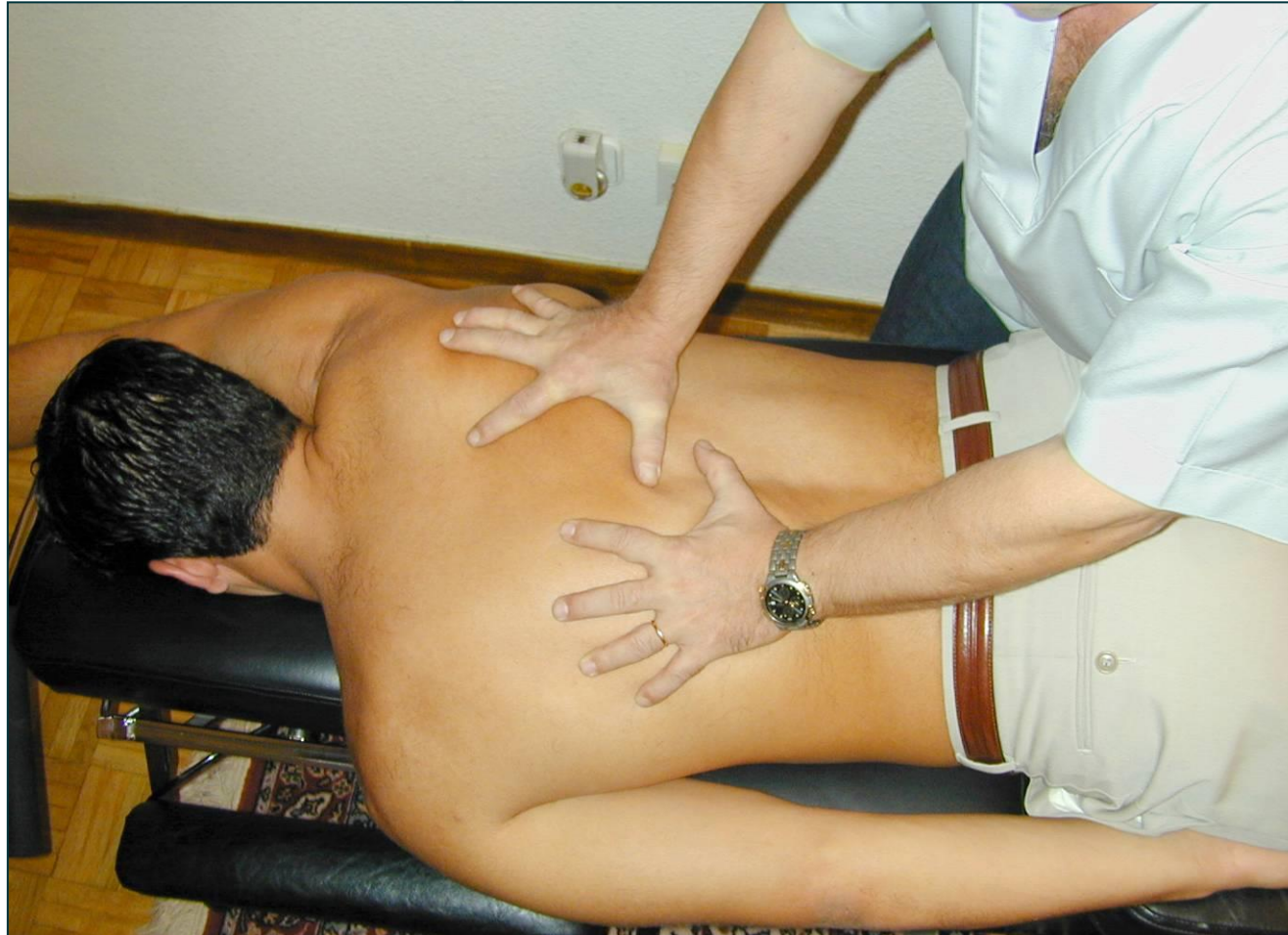

Visita nuestra revista científica

GRATUITA TRIMESTRAL

europeanjournalosteopathy.com

