

MORFOLOGÍA PALPATORIA DEL RAQUIS CERVICAL

Autor: François Ricard, D.O PhD



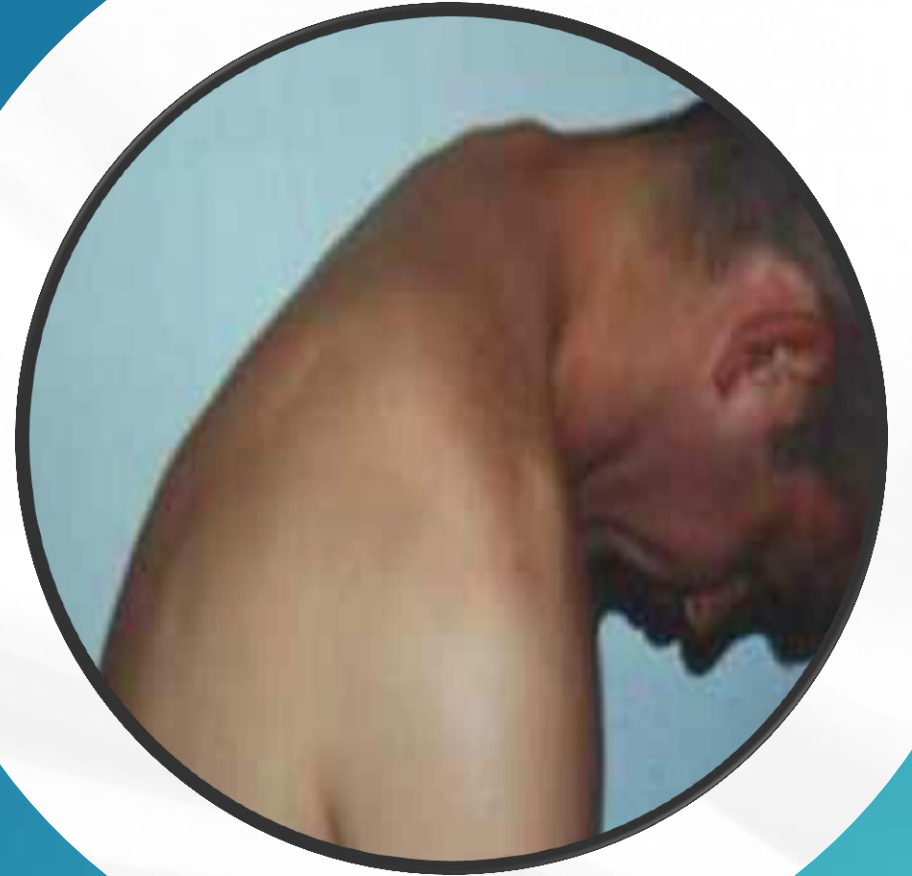

Escuela de
Osteopatía
de Madrid
Internacional



MORFOLOGÍA PALPATORIA CERVICAL



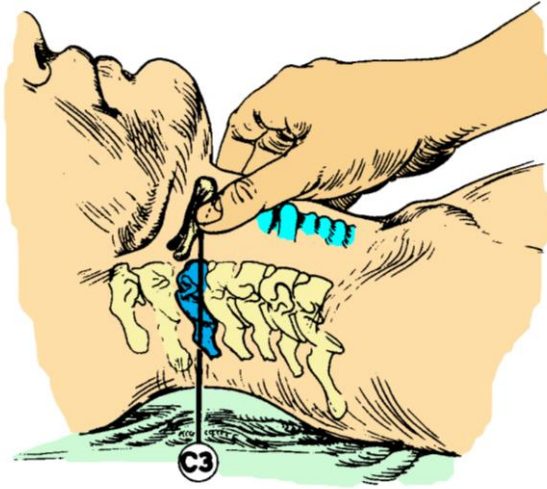

Hueso hioides.



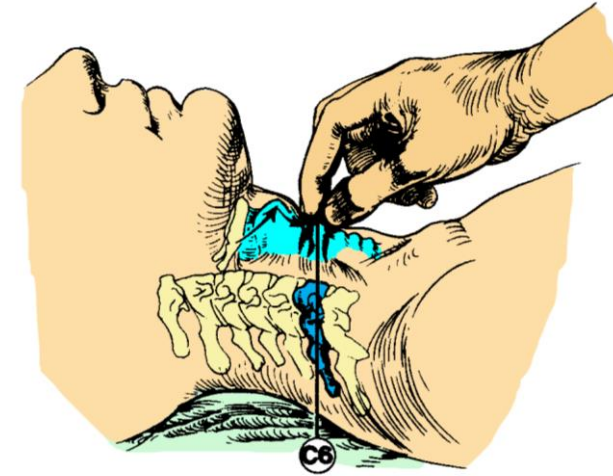

Primer cartílago cricoideo.



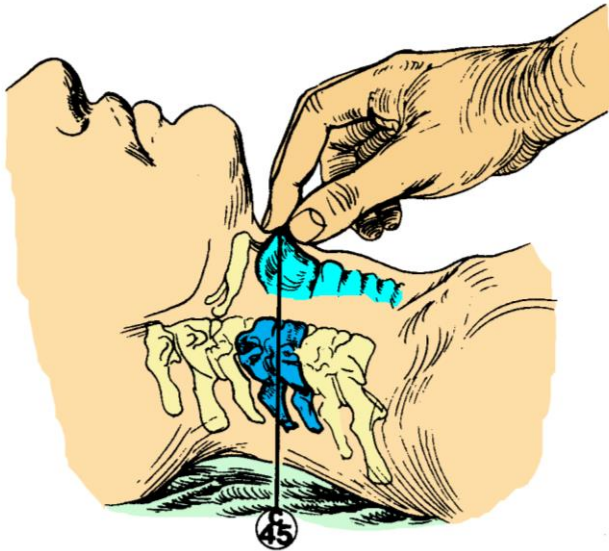

Cartílago tiroides.



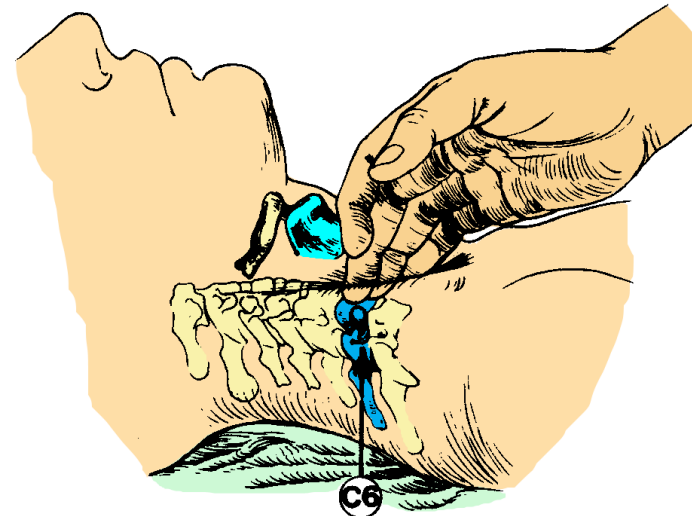

Tubérculo carotideo.

PUNTOS DE REFERENCIA MORFOLÓGICOS A NIVEL CERVICAL

- ATLAS: Bajo el oído, entre la rama ascendente de la mandíbula y la mastoides.
- AXIS: A la altura de la mastoides.
- C3/C4: En el ángulo de la mandíbula.
- C5/C6: A la altura del mentón.
- C7: Posee la espinosa más prominente, ésta desaparece en la extensión cervical.

PALPACIÓN CERVICAL

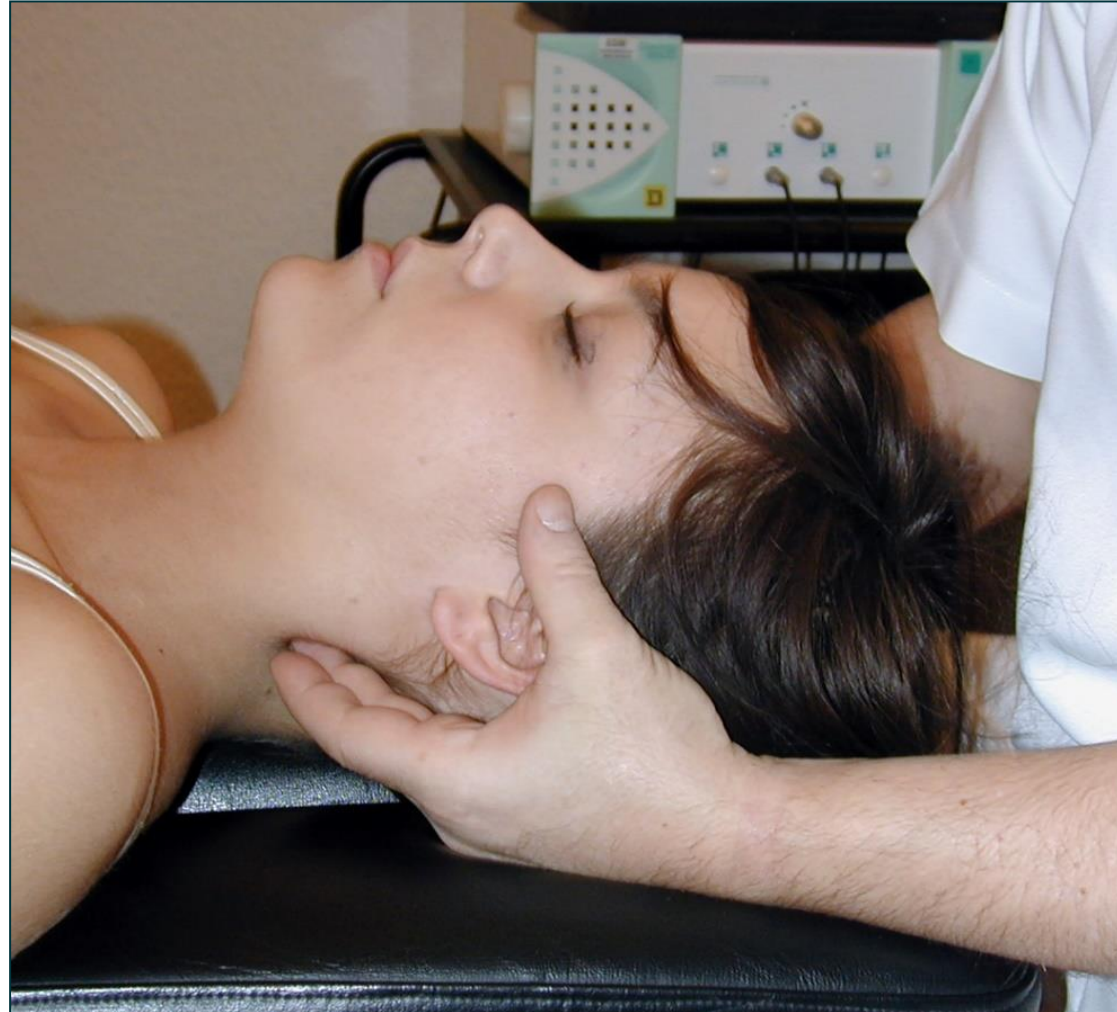

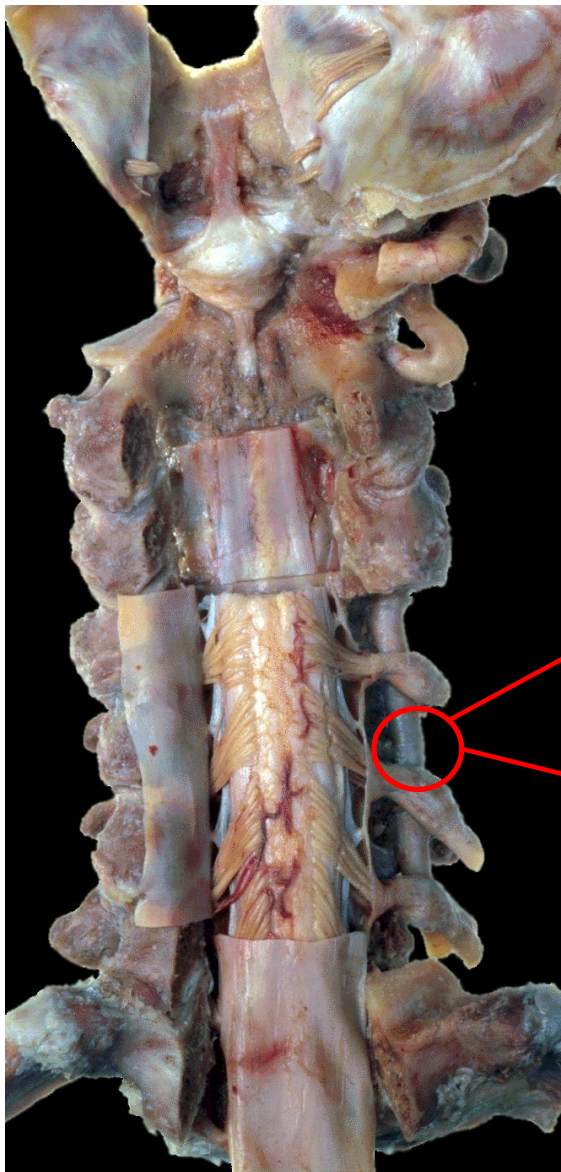

Test de Jackson



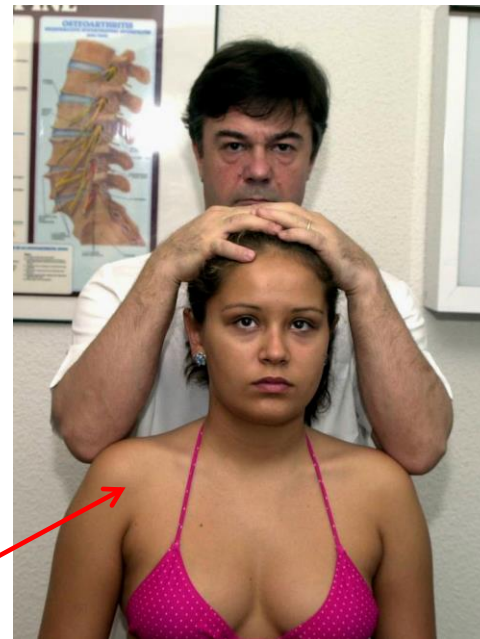

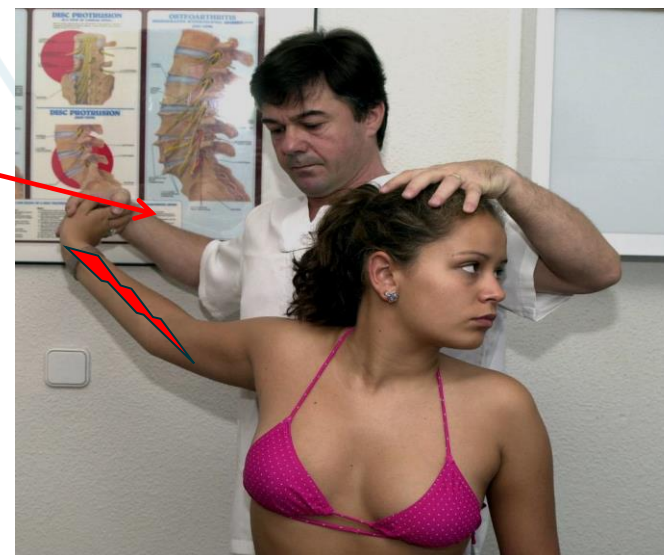

Test de Roger y Bikelas



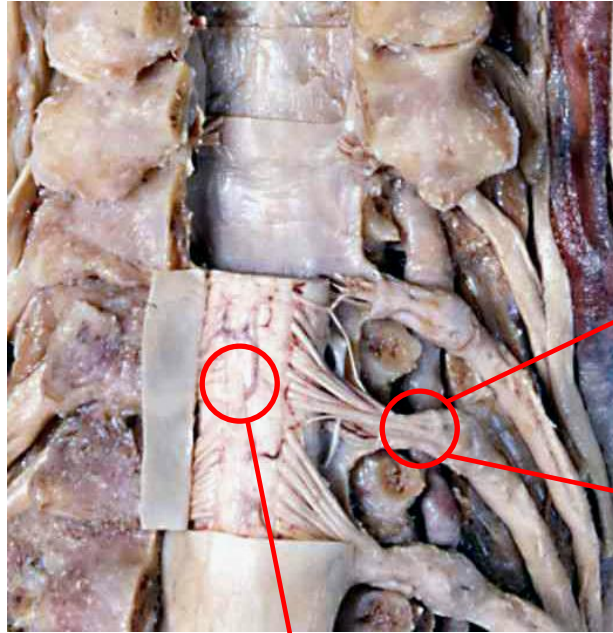

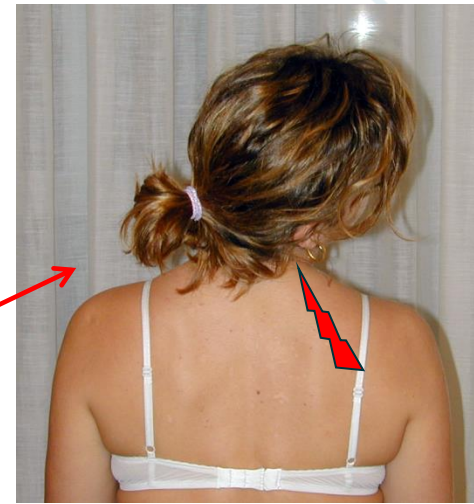

Test de cizallamiento foraminal



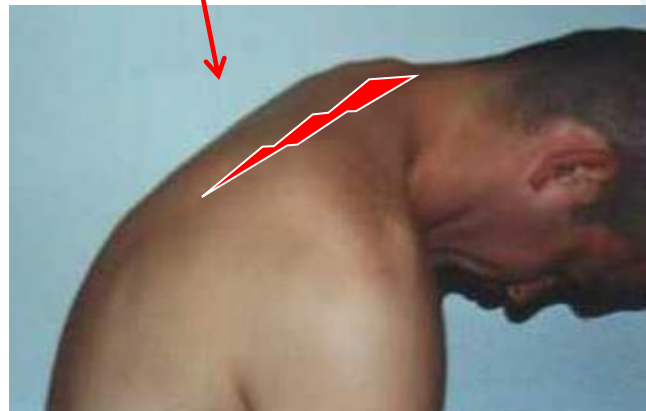

Test del Lhermitte



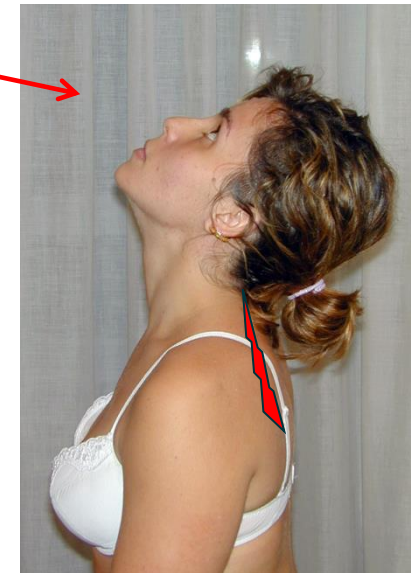

Test de Reley-Hopkins



Visita nuestra revista científica

GRATUITA TRIMESTRAL

europeanjournalosteopathy.com

