

ANATOMÍA DE CHOPART

Esta articulación une el tarso posterior y el tarso anterior. La forman la articulación astrágalo-escafoidea y la calcáneo-cuboidea.

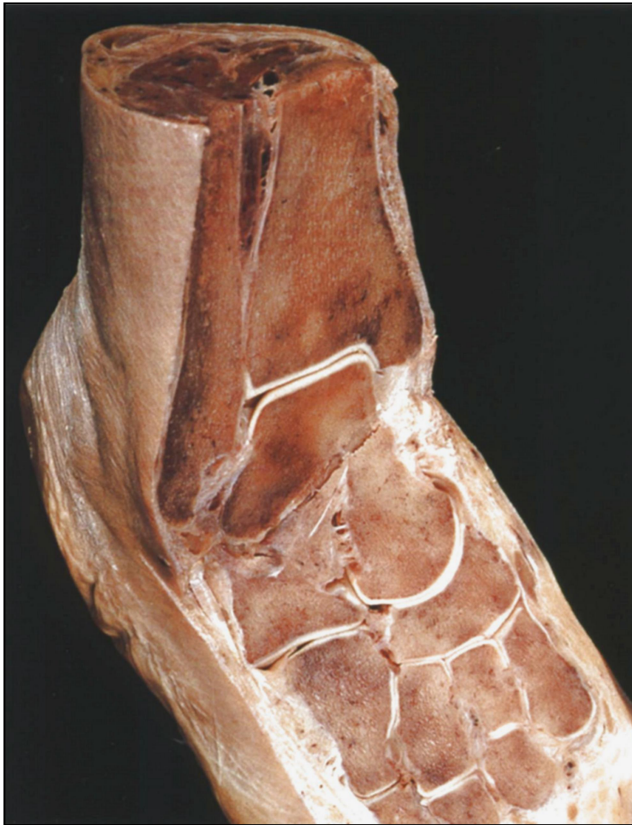

Articulación astrágalo-escafoidea:

Es de tipo glenoideo

Unida por capsula articular y el ligamento astrágalo-escafoideo superior que une el dorso de ambos huesos.

El ligamento astrágalo-escafoideo plantar o ligamento glenoideo es un potente ligamento que une el calcáneo y el escafoide por su superficie plantar, dando apoyo a la cabeza del astrágalo. En esta superficie de apoyo presenta cartilago.



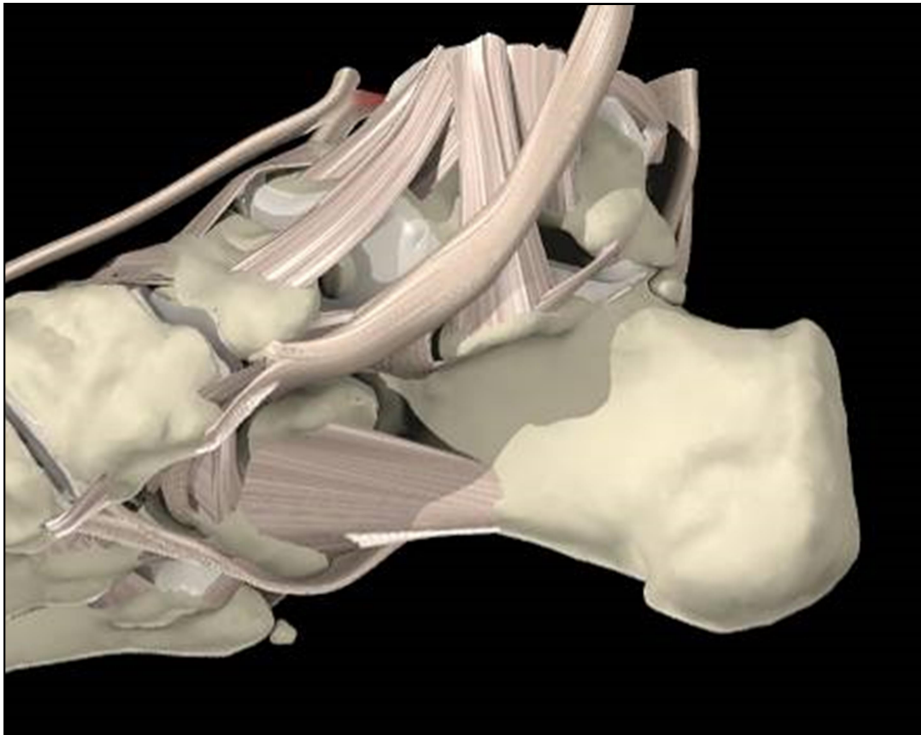

Articulación Calcáneo-cuboidea

Es de tipo encaje recíproco y tipo trocoide.

La cara articular del calcáneo es transversalmente convexa y verticalmente concava en su parte superior y convexa en su parte inferior. Se trata por tanto, de una articulación compleja.

Los ligamentos más importantes son:

Ligamento calcáneo-cuboideo interior o plantar:

Es un elemento de sostén de la bóveda plantar, llegando a unirse hasta en los 4 últimos metatarsianos.

Ligamento Calcáneo-cuboideo dorsal:

Refuerzo superior y externo de la cápsula articular.

Ligamento de Chopart:

También llamado ligamento en Y, formado por dos haces con inserción sobre dorso del calcáneo y sobre escafoides con el nombre de ligamento calcáneo-escafoideo y otro fascículo al cuboides, adoptando el nombre de ligamento calcáneo-cuboideo dorsal . Este último es mas corto.

Se trata de un ligamento fuerte que da estabilidad a esta articulación de Chopart.



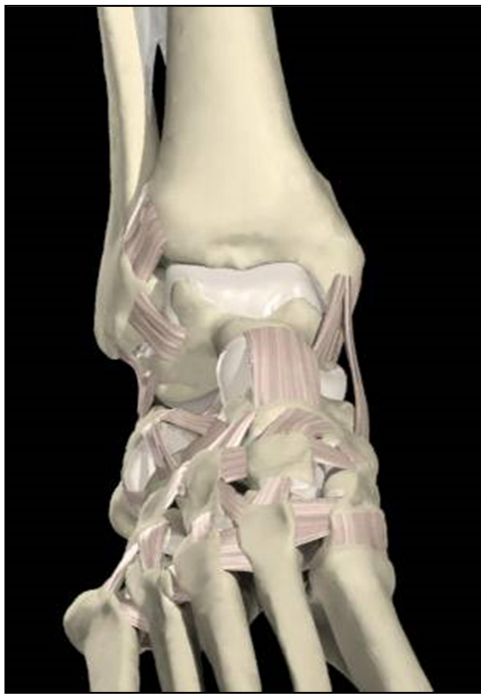

Muculatura en relación a articularción de Chopart

Esta articulación de Chopart está recorrida y controlada por distintos músculos, tanto intrínsecos como extrínsecos, entre los que destacan:

- ✓ Músculo Pedio
- ✓ Cuadrado plantar
- ✓ Flexor de los dedos
- ✓ Tibial posterior
- ✓ Flexor largo del primer dedo
- ✓ Extensor común de los dedos
- ✓ Tibial anterior
- ✓ Extensor propio del hallux
- ✓ Peroneo lateral corto y largo.





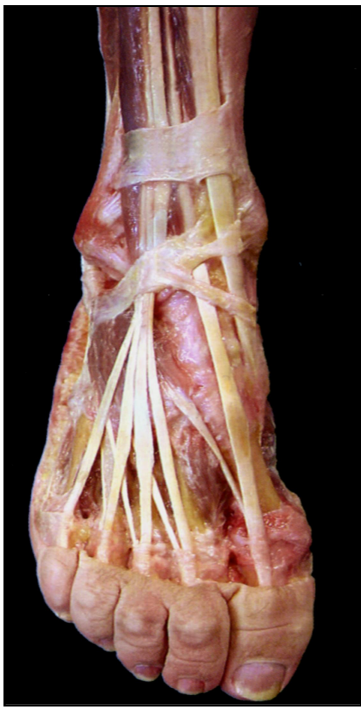

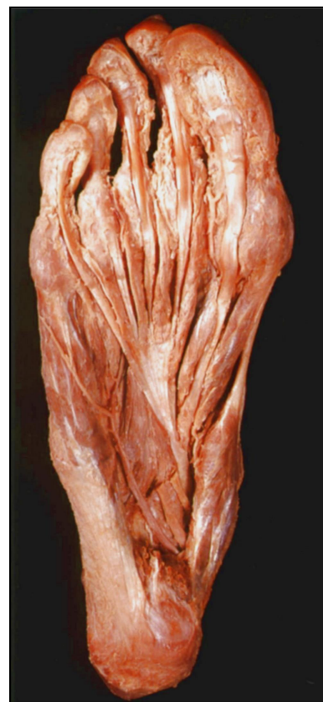

- ✓ Kapandji IA. Fisiología Articular. Cuaderno II. Miembro Inferior. 5a ed. Madrid: Médica Panamericana; 1997
- ✓ Harrison RJ. Huesos. En: Romanes GJ. Cunningham. Tratado de Anatomía. 12a Ed. Madrid: Interamericana- Mc Graw- Hill; 1.987.
- ✓ Ricard F. Colección de Medicina Osteopática: Miembro Inferior: Pie y tobillo. Ed. Escuela Osteopatía de Madrid. Alcalá de Henares. 2012.