

A diagram of the right half of a human pelvis, viewed from the front. The Sartorius muscle is shown as a green band originating from the anterior superior iliac spine (ASIS) and extending towards the medial malleolus. The Recto anterior muscle is shown as a red band originating from the pubis and extending towards the distal femur. Arrows indicate the direction of muscle fibers and the resulting movement of the hip and knee. Labels include 'Sartorio' and 'Recto anterior'. The diagram is set against a circular background with a blue border.

CONSIDERACIONES GENERALES

LA DISFUNCIÓN OSTEOPÁTICA HACE REFERENCIA A UNA ALTERACIÓN EN EL MOVIMIENTO DE LOS TEJIDOS.

POR TANTO LA OBSERVACIÓN NO SERÁ PRIORITARIA NI DETERMINANTE EN EL DIAGNÓSTICO.

SERÁN LOS TEST DE PROVOCACIÓN DEL DOLOR Y LOS TEST DE MOVILIDAD LOS QUE DETERMINEN LA DISFUNCIÓN

EN LA DISFUNCIÓN EN ROTACIÓN ANTERIOR SE HACE REFERENCIA A UNA RESTRICCIÓN EN LA CAPACIDAD DE ROTAR POSTERIORMENTE



MÚSCULOS QUE FIJAN LA DISFUNCIÓN DE ROTACIÓN ANTERIOR DEL ILÍACO



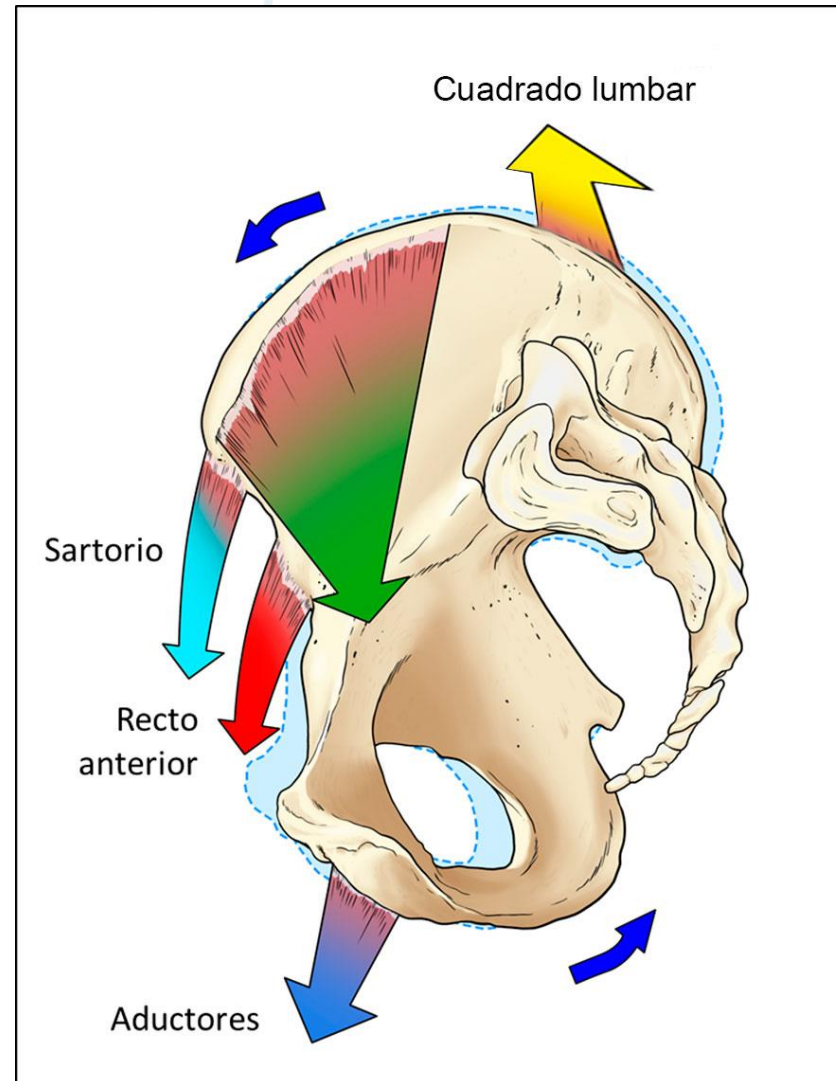

TENSIONES MUSCULARES DEBIDAS A LA ROTACIÓN ANTERIOR DEL ILÍACO

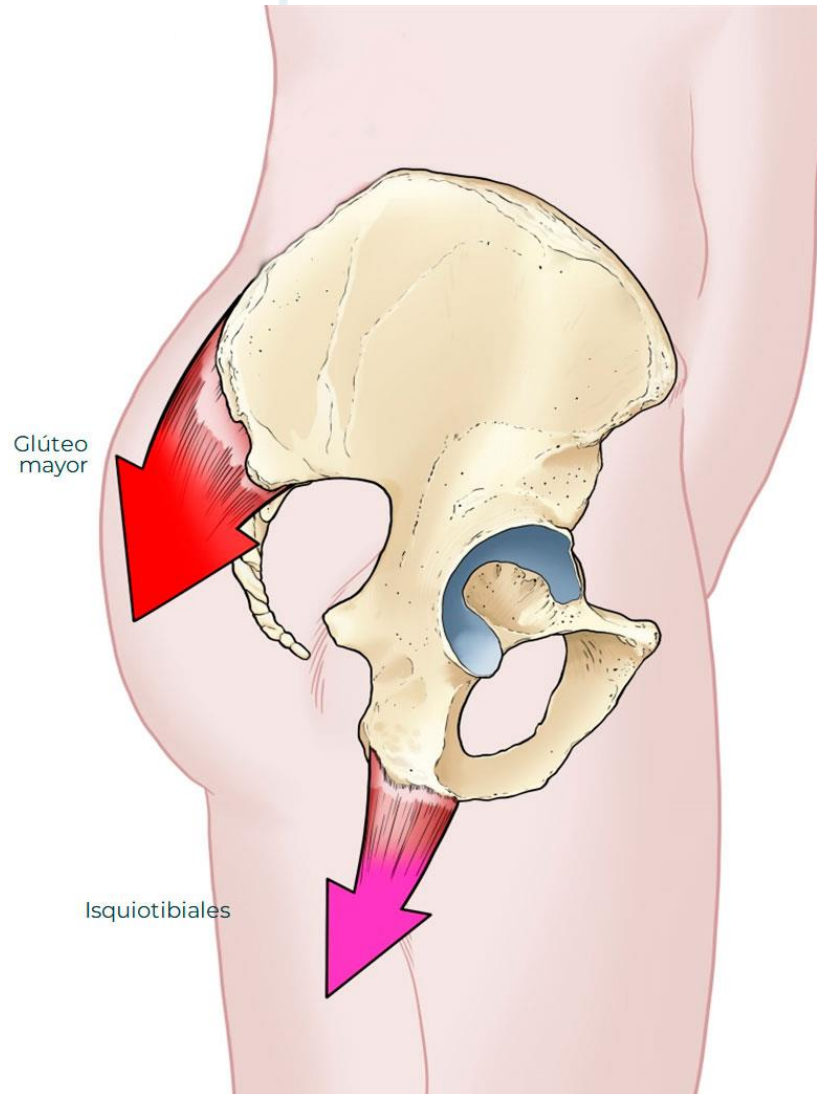

REFERENCIAS PALPATORIAS

REFERENCIA	POSTERIOR	ANTERIOR	IN-FLARE	OUT-FLARE	UP-SLIP
Pierna	Corta	Larga	Corta	Larga	Corta
EIPS	Posteroinferior	Antero superior	Acercadas y al mismo nivel	Separadas y al mismo nivel	Alta
EIAS	Posterosuperior	Antero inferior	Acercadas y al mismo nivel	Separadas y al mismo nivel	Alta
Sulcus	Profundo	Borrado	Ancho	Estrecho	Profundo
Rama Púlica	Dolorosa a la palpación	Dolorosa a la palpación	Dolorosa a la compresión	Dolorosa a la separación	Dolorosa a la palpación
Tuberosidad isquiática	Anterior	Posterior	Separadas pero al mismo nivel	Acercadas pero al mismo nivel	Alta



PRINCIPIOS MECÁNICOS DE UNA MANIPULACIÓN CON THRUST PARA UN ILÍACO ANTERIOR



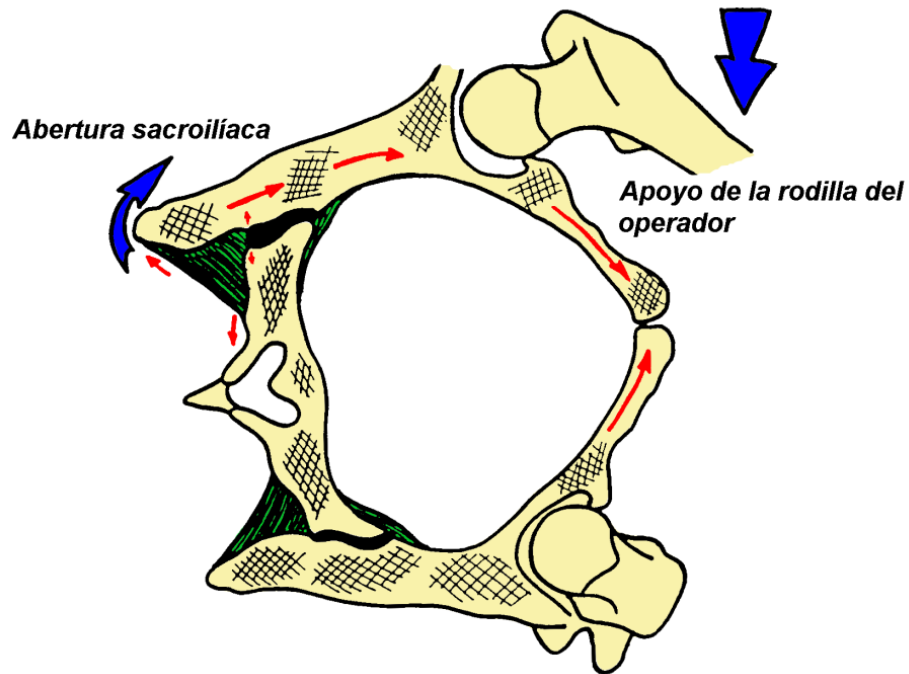

- 1 - Dirección de la manipulación
- 2 - Posición de flexión máxima del miembro inferior



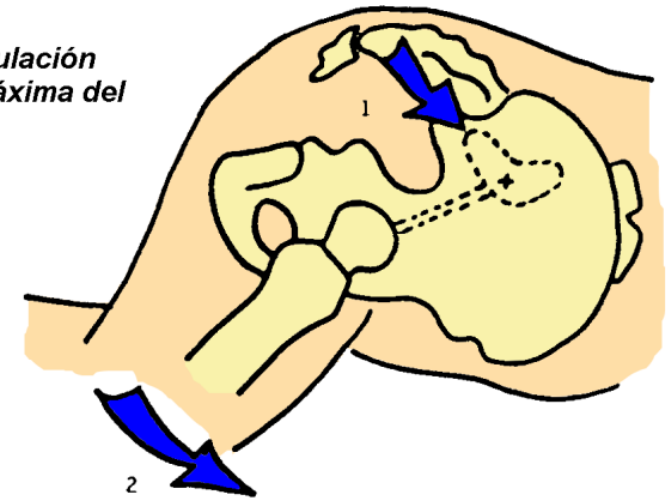

Acción del movimiento de "kick" inducido por el apoyo de la rodilla del operador sobre la pierna del paciente.

TÉCNICA DE THRUST SEMI-DIRECTA CON KICK PARA ILÍACO ANTERIOR



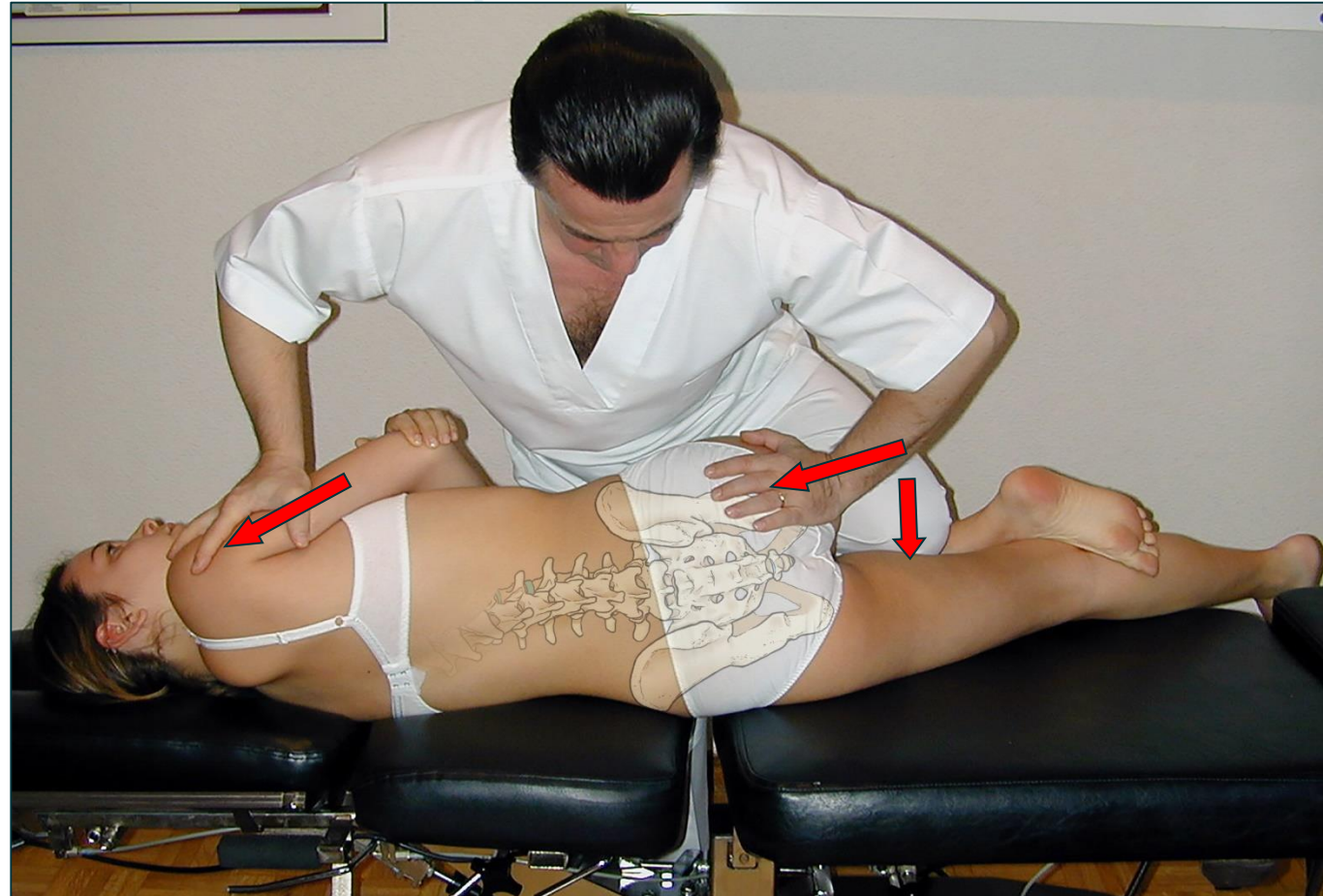

TÉCNICA DE THRUST SEMI-DIRECTA SIN KICK PARA ILÍACO ANTERIOR



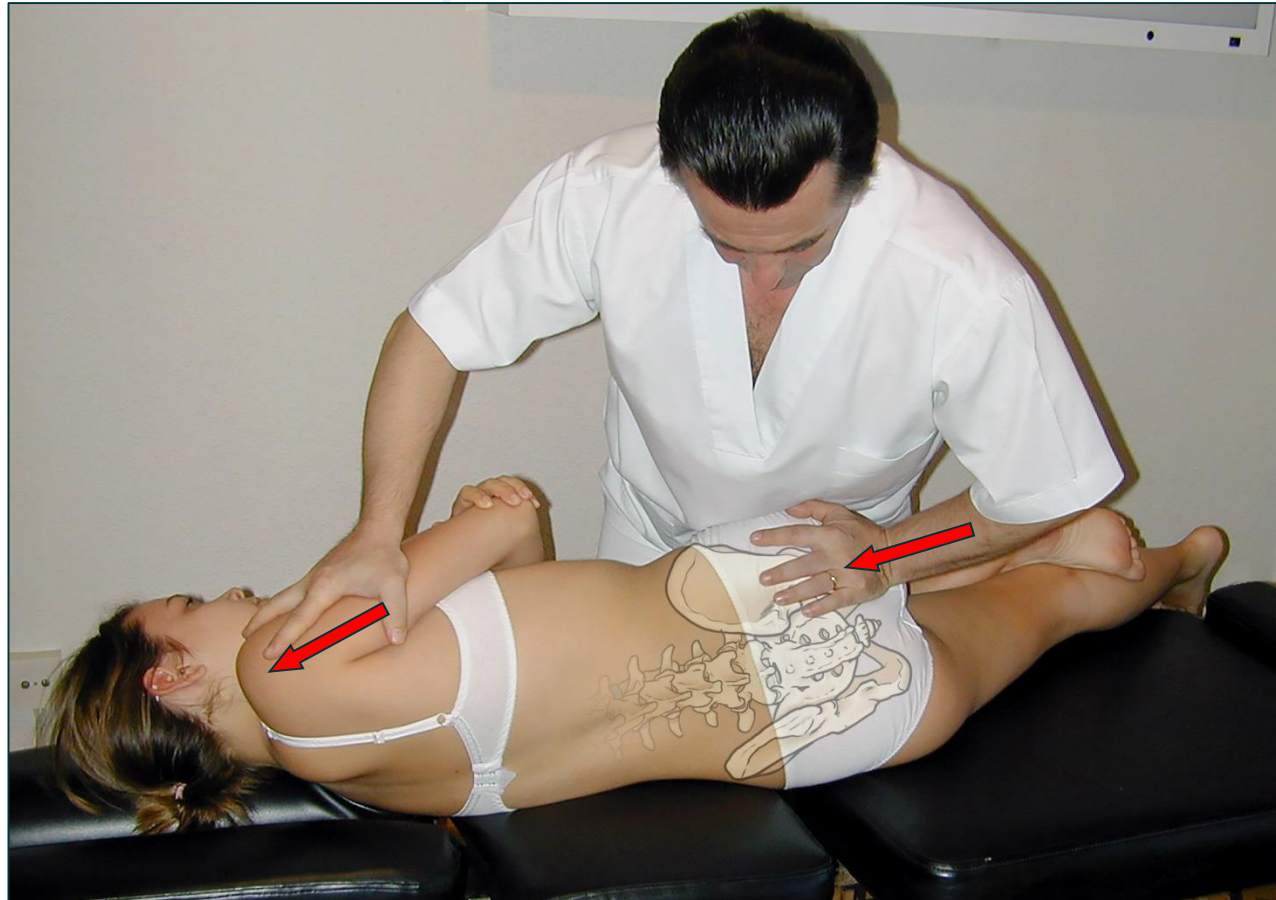

TÉCNICA DE THRUST DIRECTA PARA ILÍACO ANTERIOR



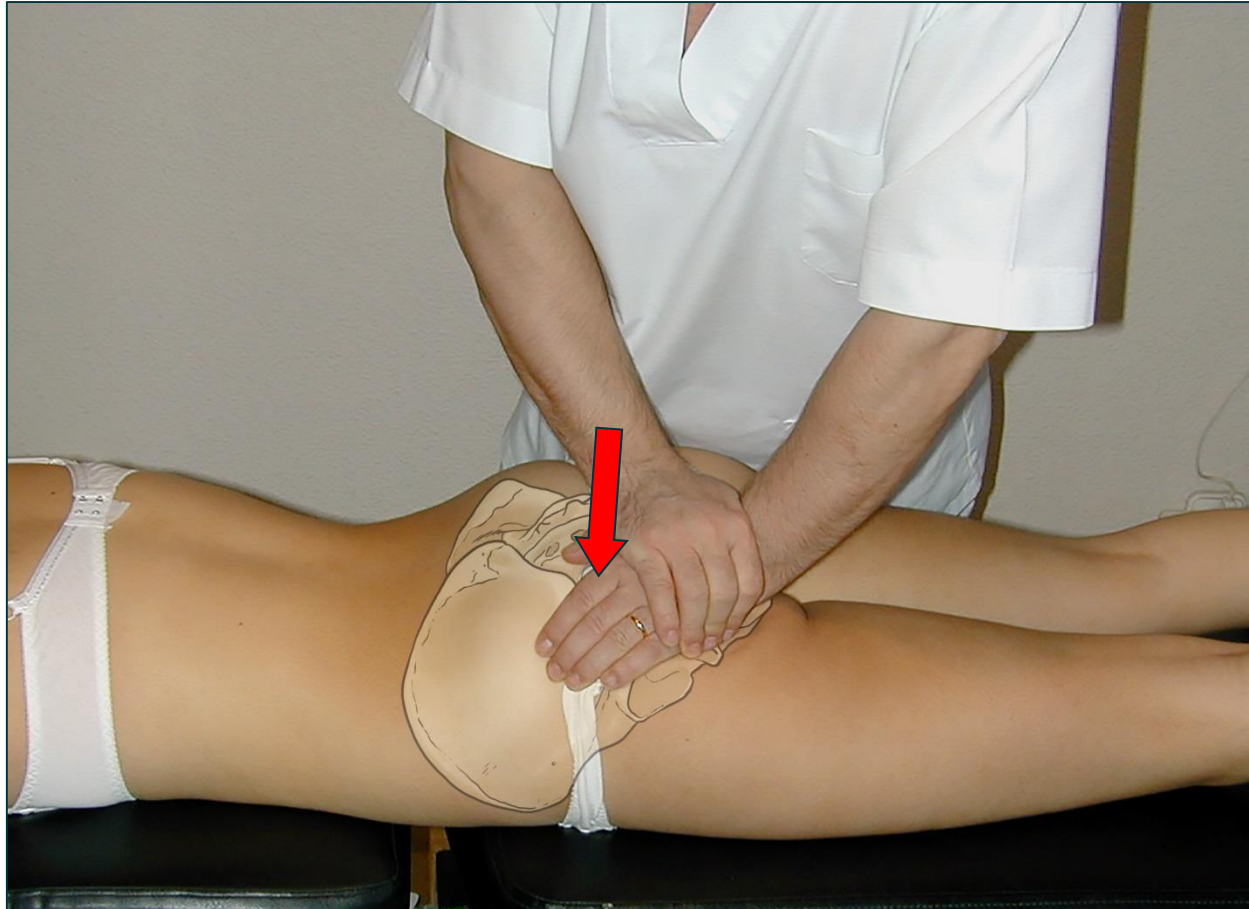

TÉCNICA MIOTENSIVA DE ENERGÍA MUSCULAR PARA ILÍACO ANTERIOR





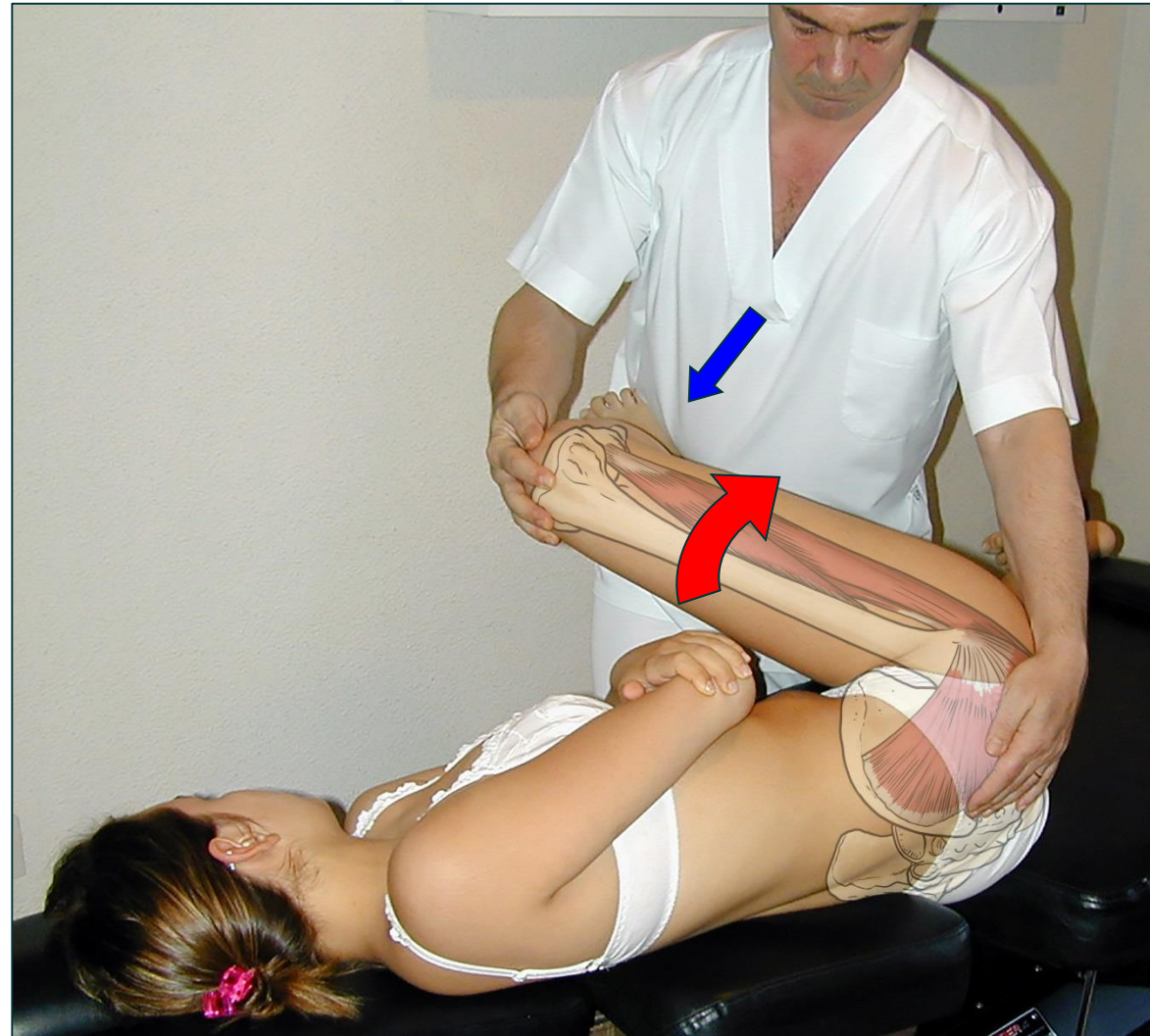

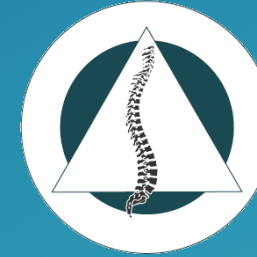

Visita nuestro departamento científico

UNIDAD DE INVESTIGACIÓN DESARROLLO
E INNOVACIÓN

scientific-european-federation-osteopaths.org

