

DIAGNÓSTICO DIFERENCIAL RADIOLÓGICO



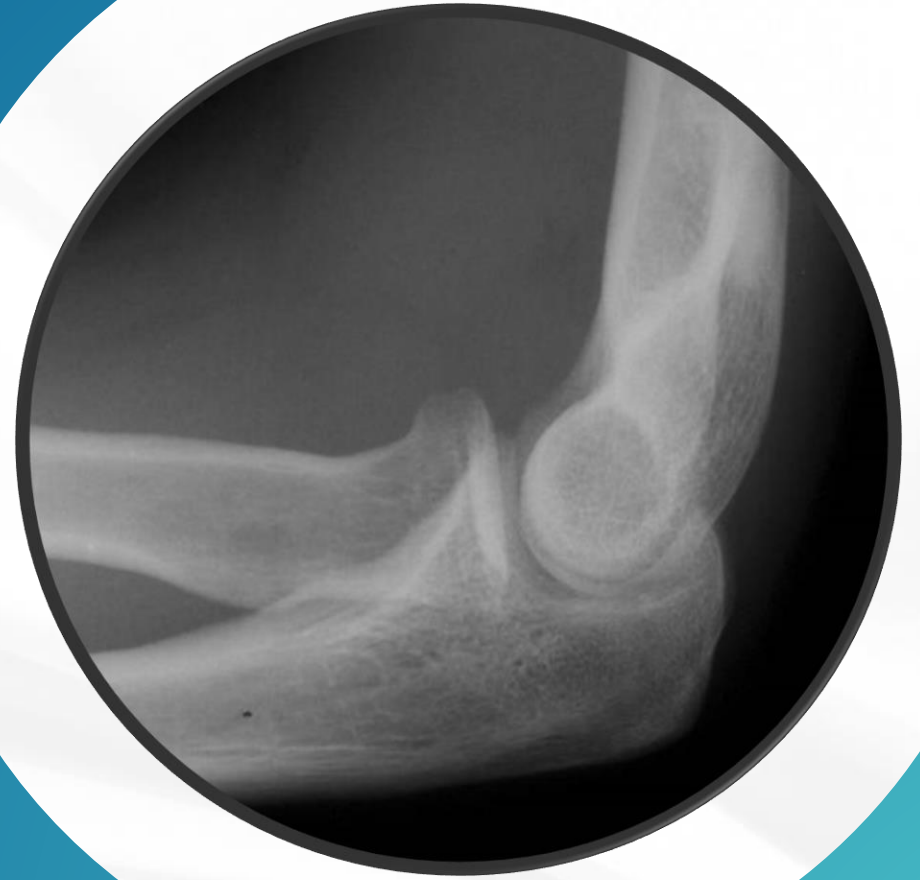

RADIOGRAFÍA DEL CODO DE FRENTE EN A-P

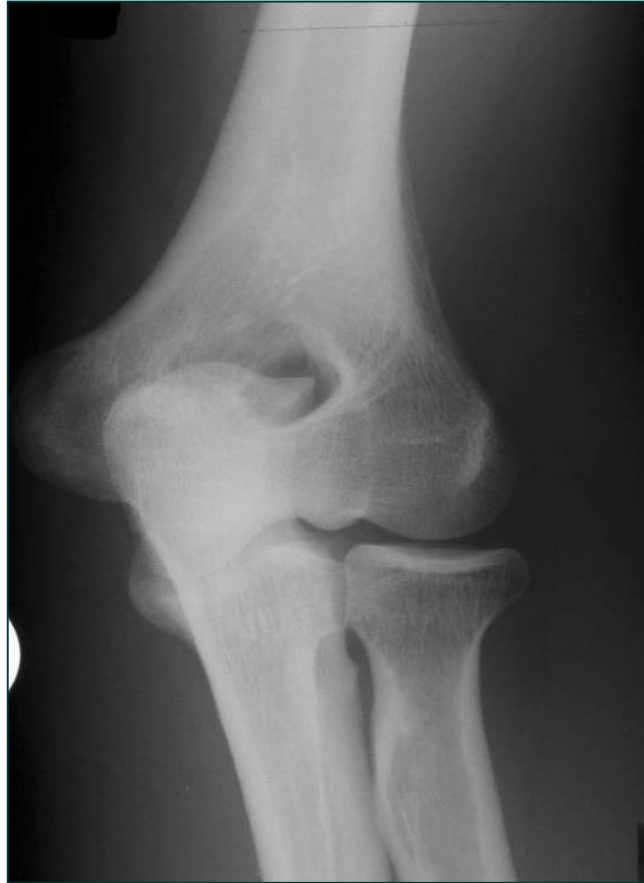

Anatomía normal
de frente en A-P.



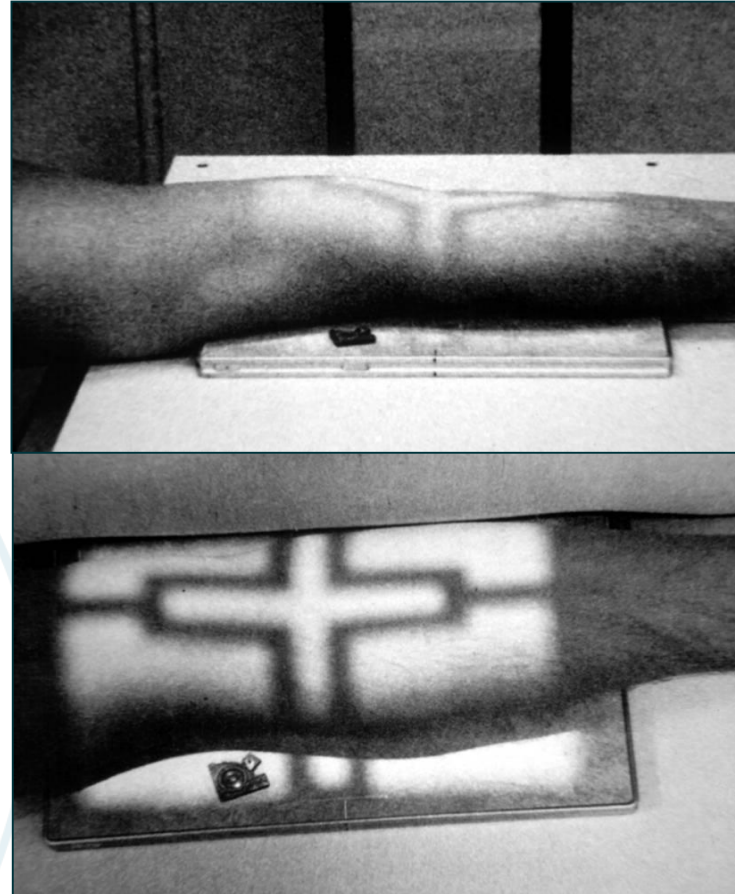

Incidencia de frente.

RADIOGRAFÍA DEL CODO DE PERFIL



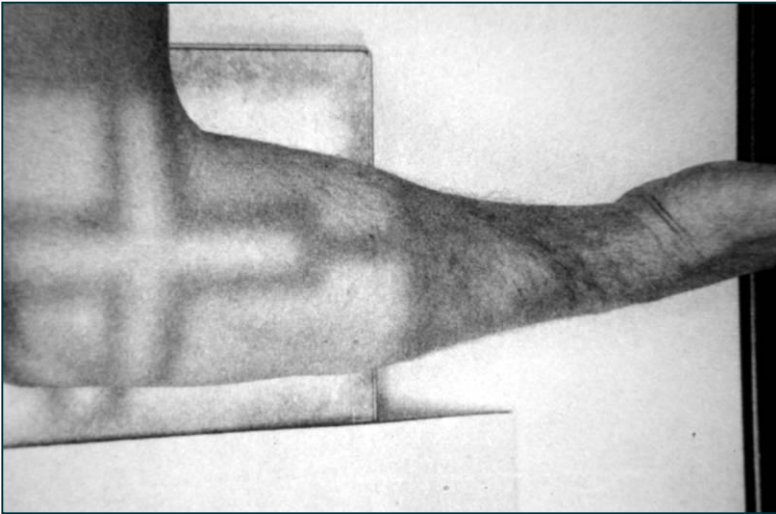

Incidencia de perfil.

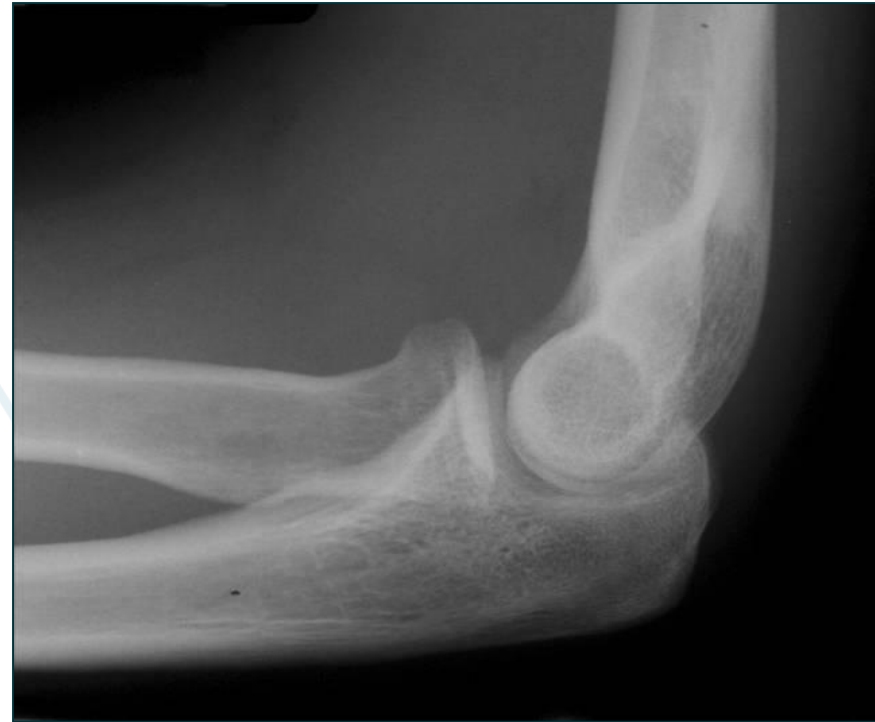

Anatomía normal de perfil.

DESCALCIFICACIÓN DE LA INSERCIÓN DE LOS EPICONDÍLEOS



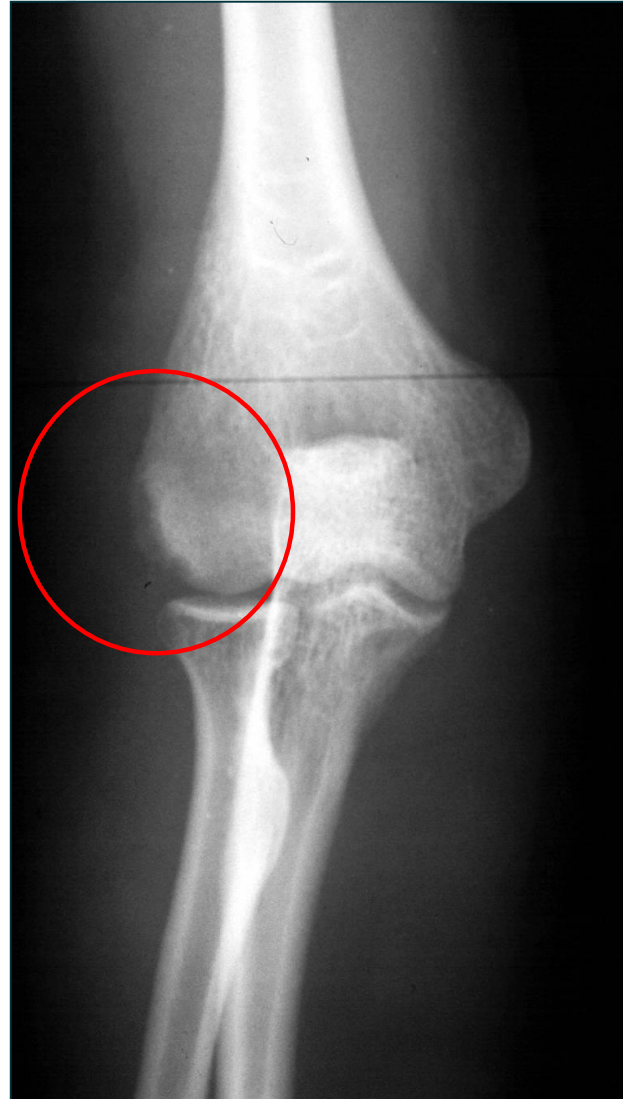

CALCIFICACIÓN RADIO-HUMERAL



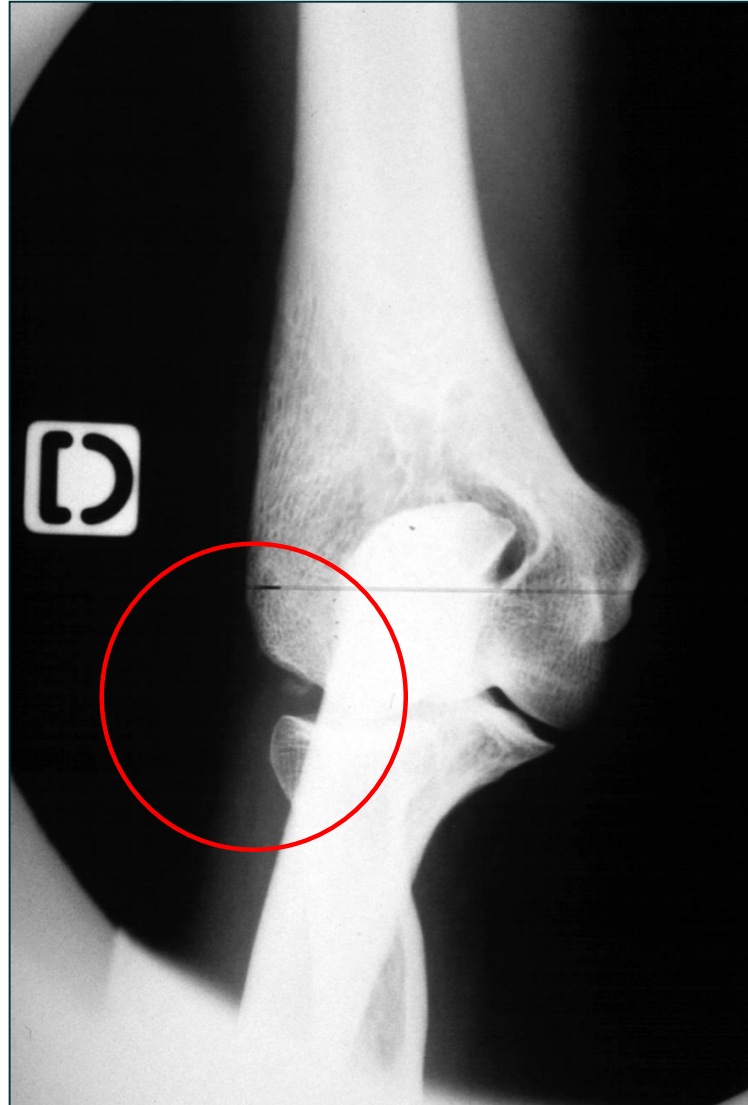

CALCIFICACIÓN DE LOS EPITRÓCLEARES



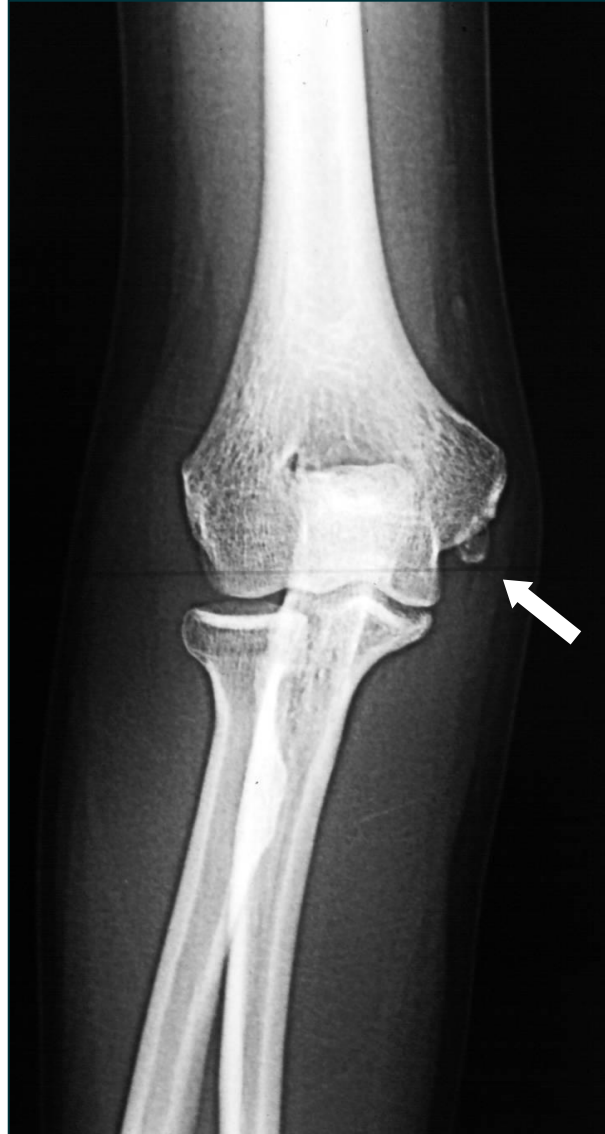

DESCALCIFICACIÓN DE LA INSERCIÓN DE LOS EPITRÓCLEARES



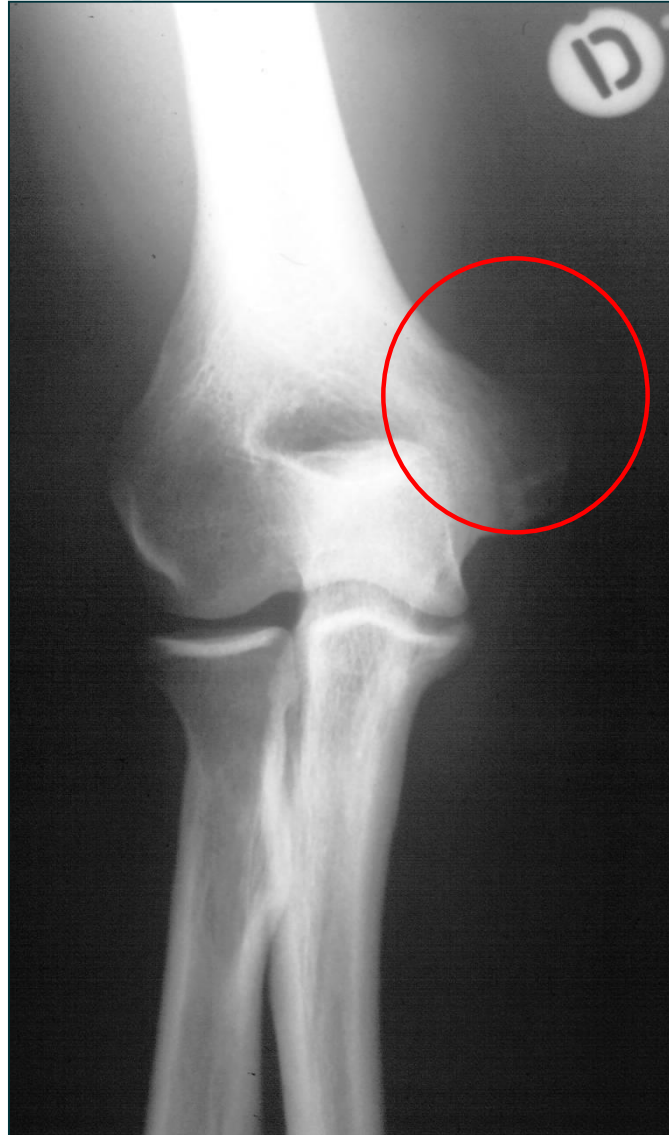

FRACTURA-ARRANCAMIENTO DEL EPICÓNDILO



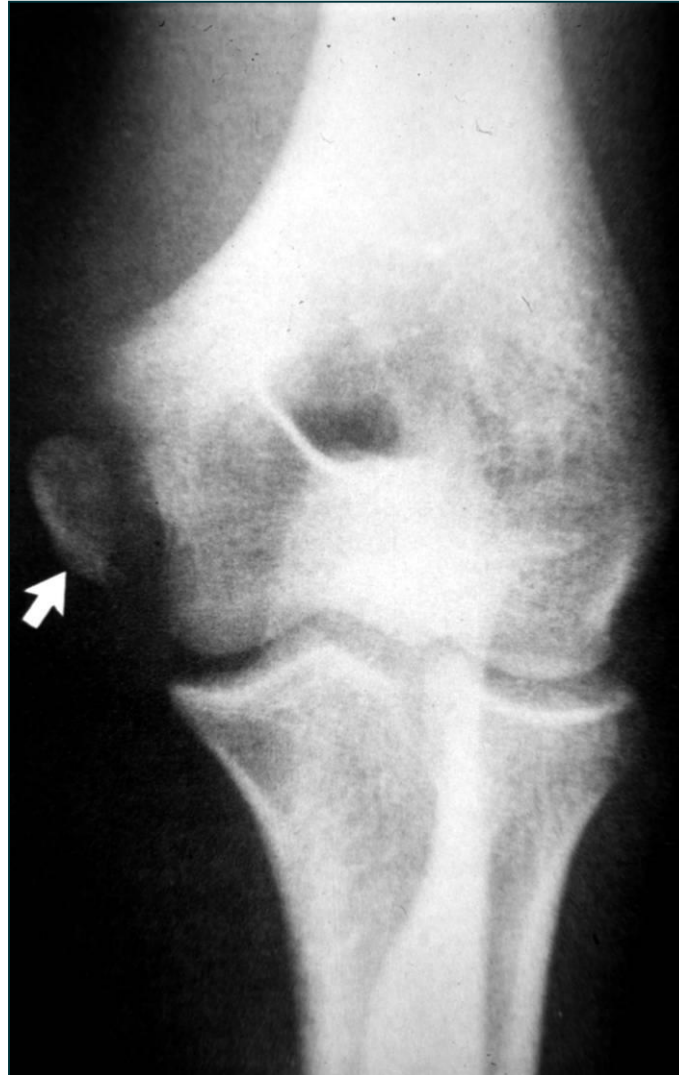

FRACTURA DE LA CABEZA DEL RADIO



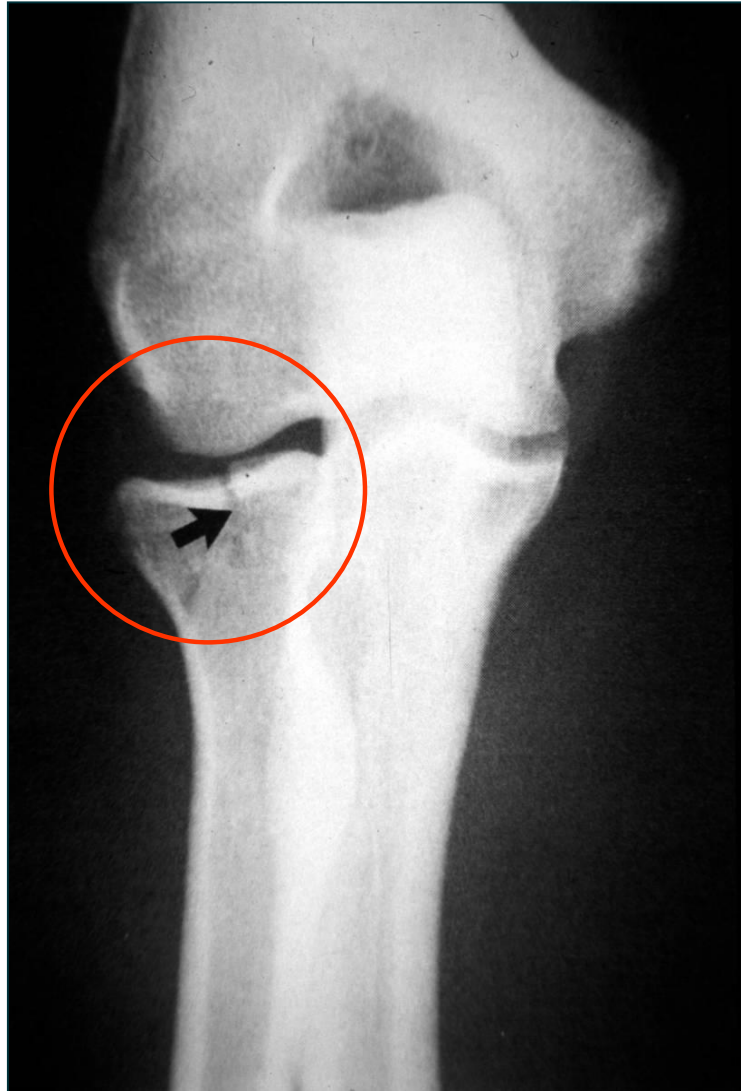

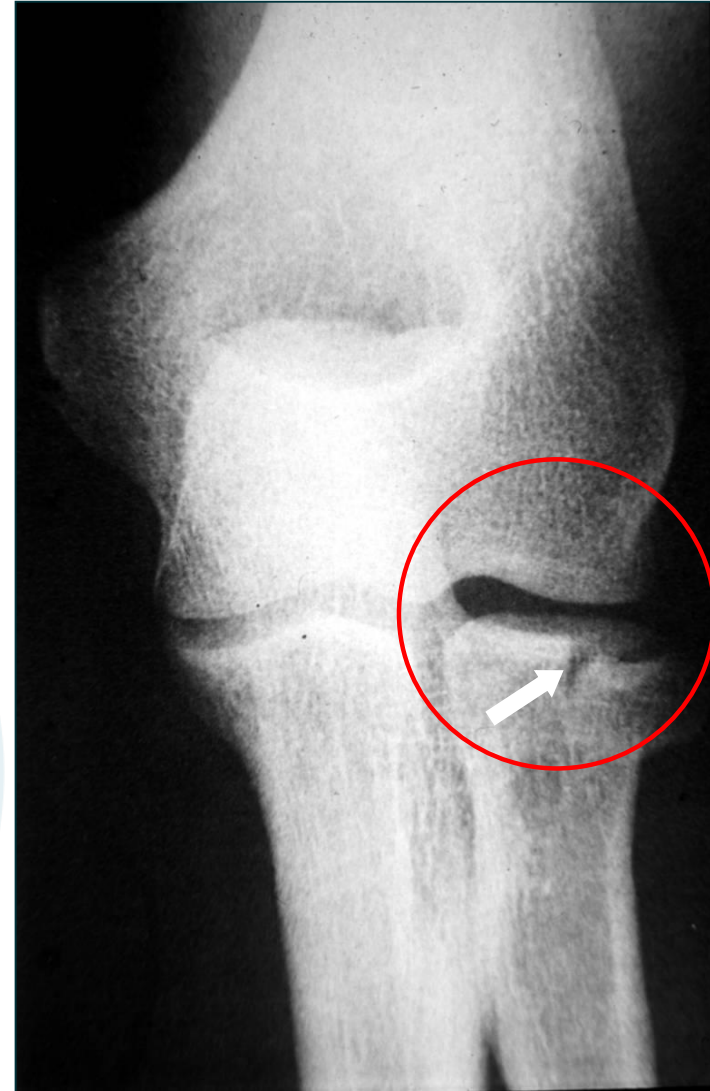

LUXACIÓN DEL CODO



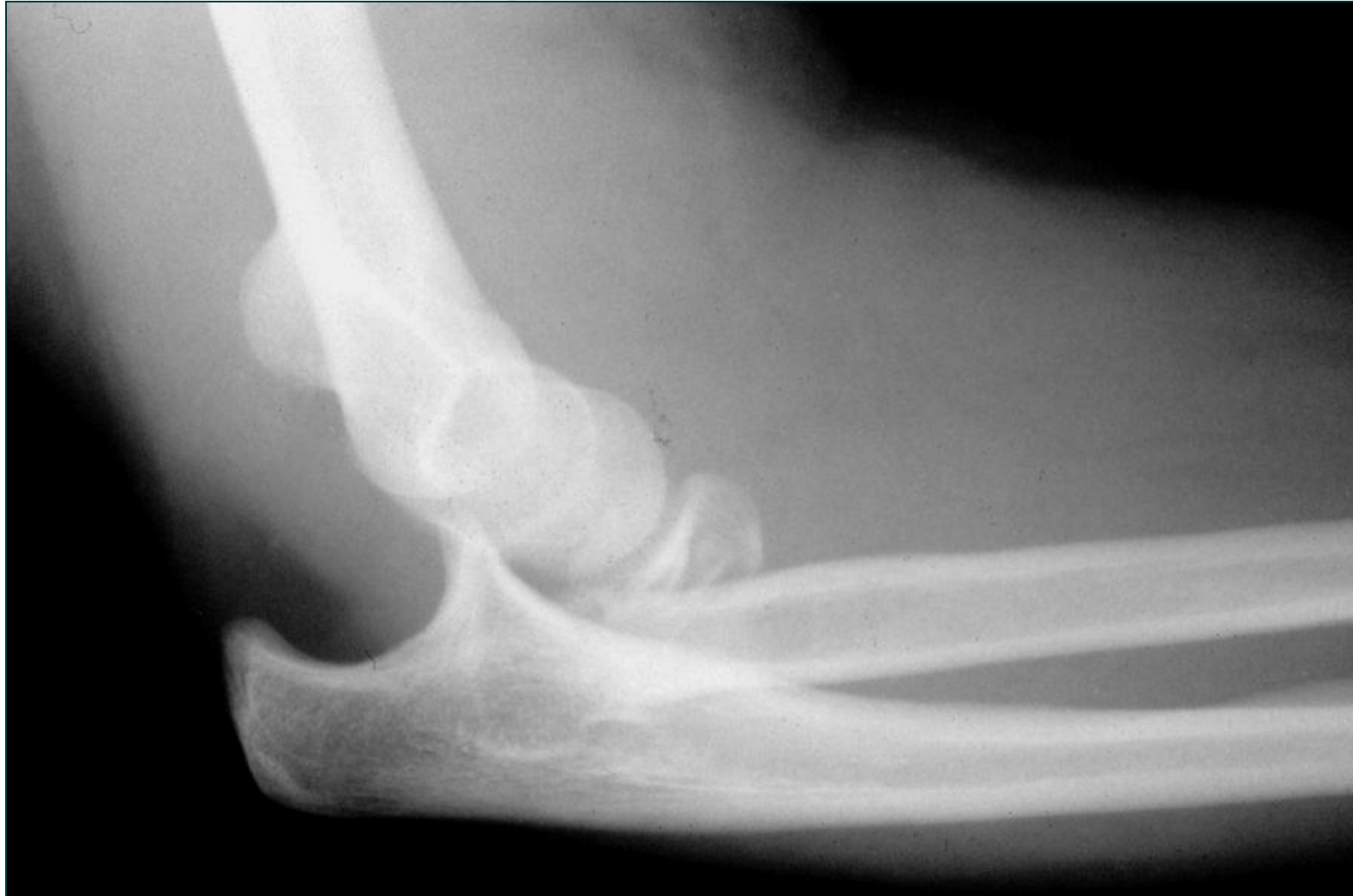

FRACTURA DE MONTEGGIA



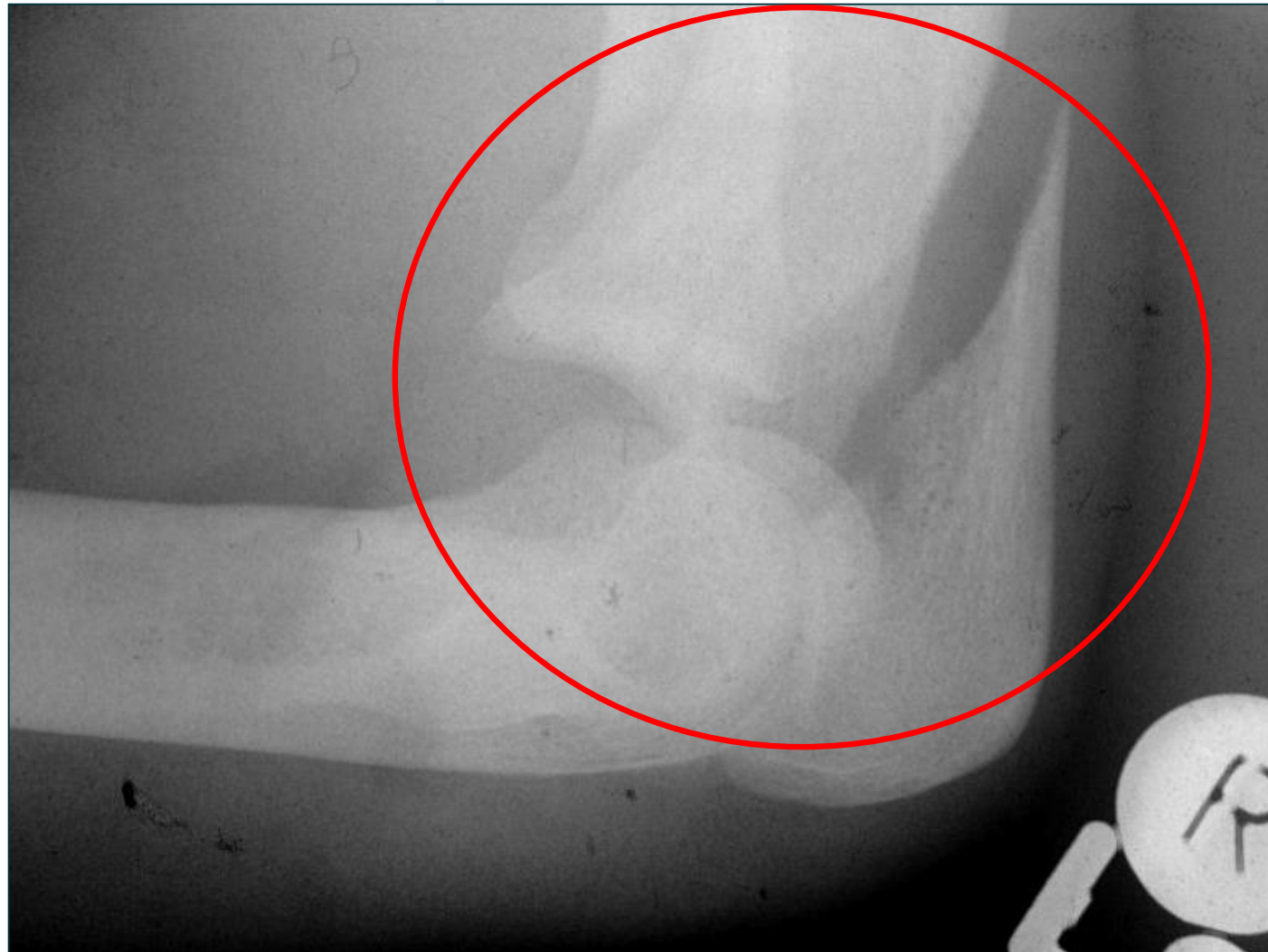

LUXACIÓN DEL CODO





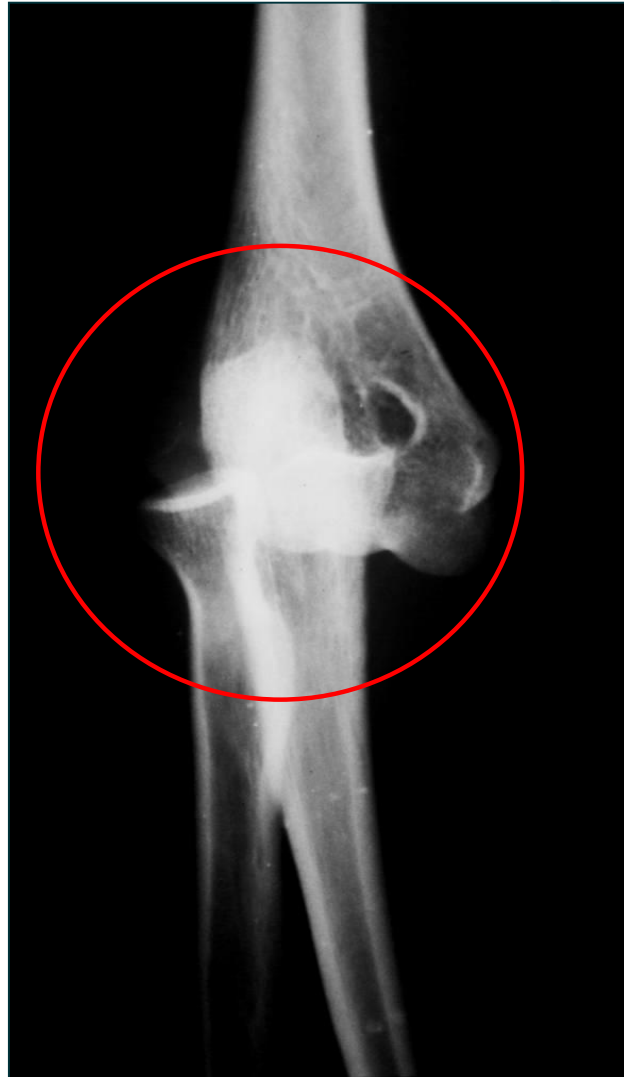

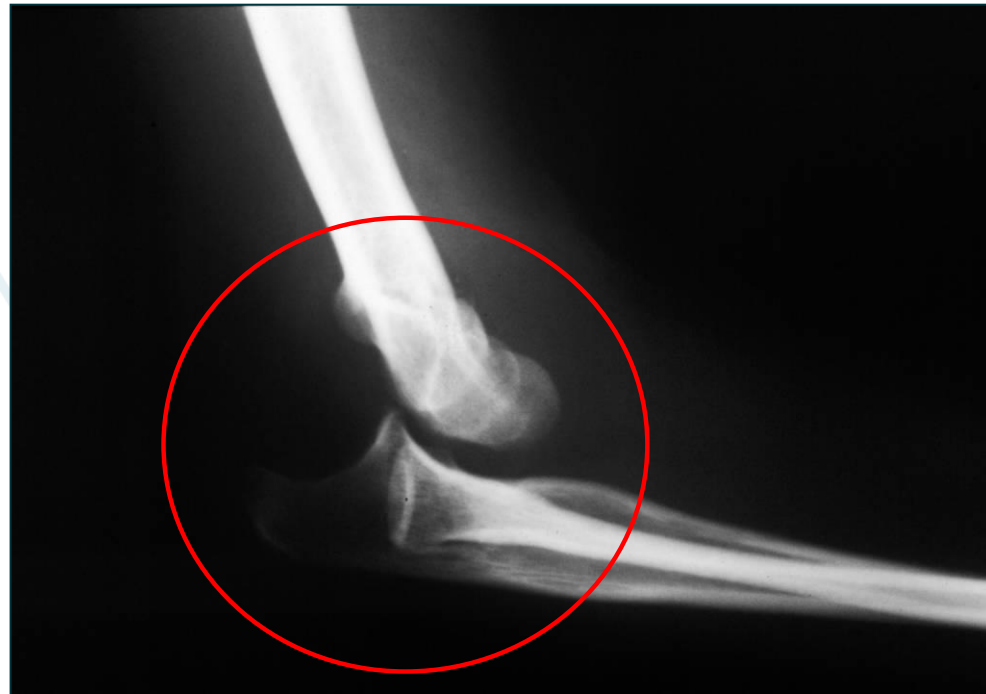

Visita nuestra revista científica

GRATUITA TRIMESTRAL

europeanjournalosteopathy.com

