PATOLOGÍA MUSCULAR DE LA ATM



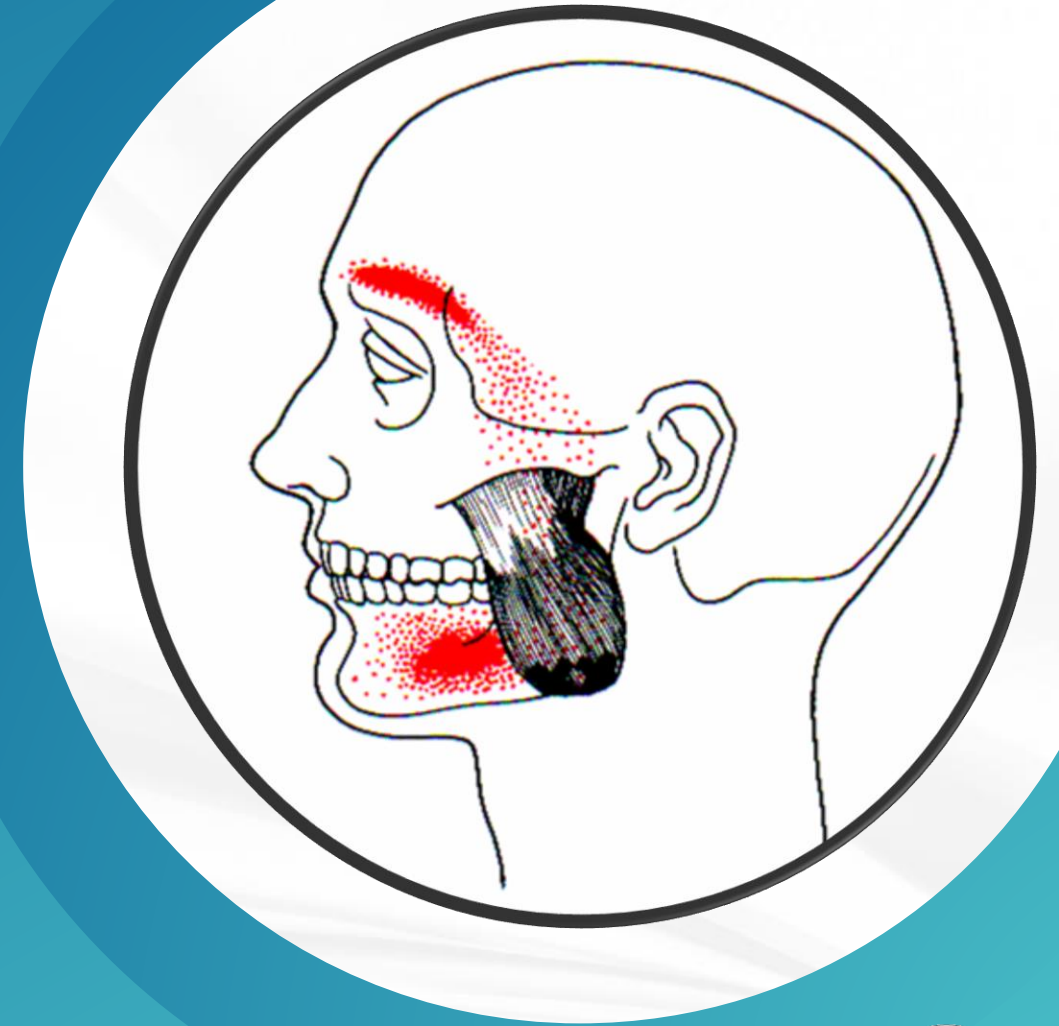

MÚSCULO MASETERO

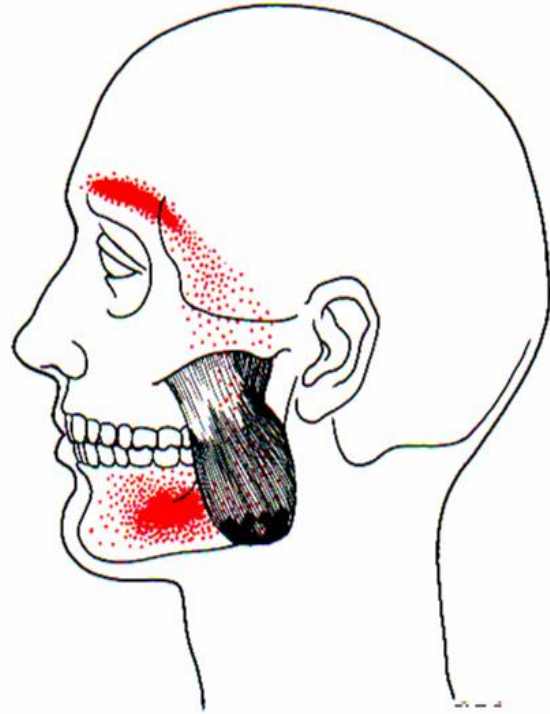

Dolor referido del
músculo masetero



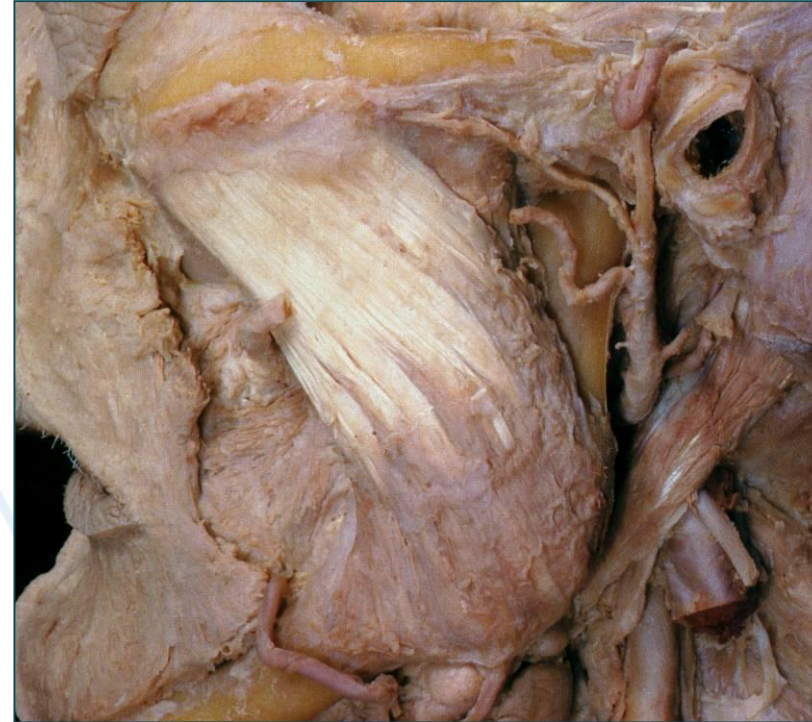

Músculo masetero

MÚSCULO TEMPORAL

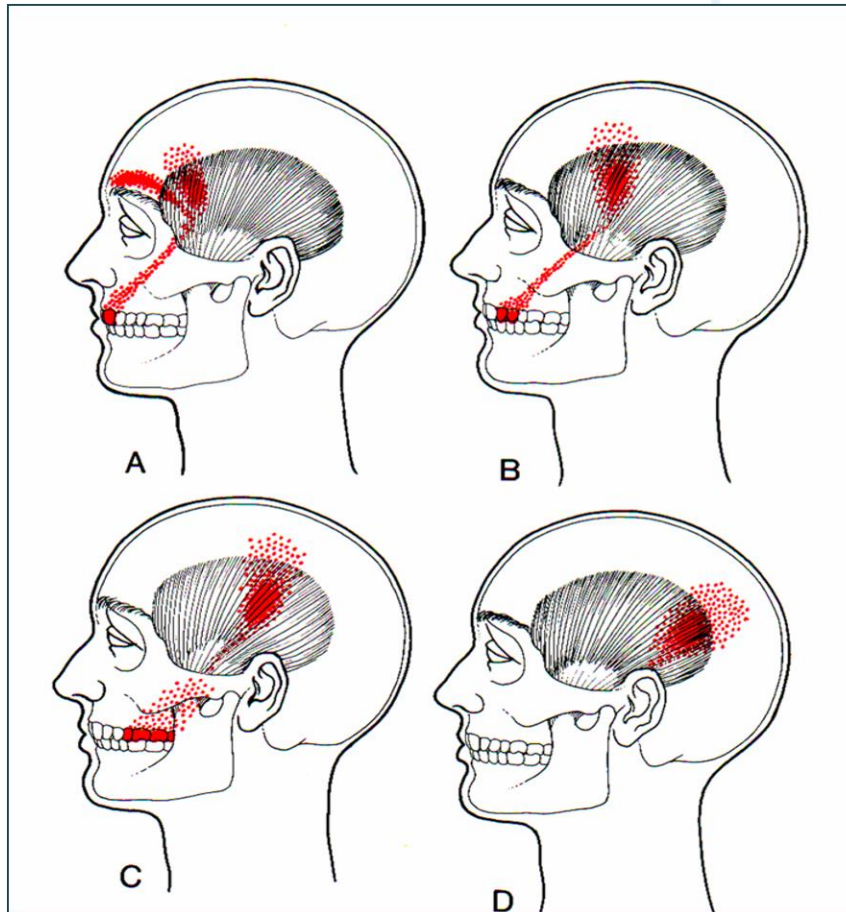

Dolores referidos del
músculo temporal



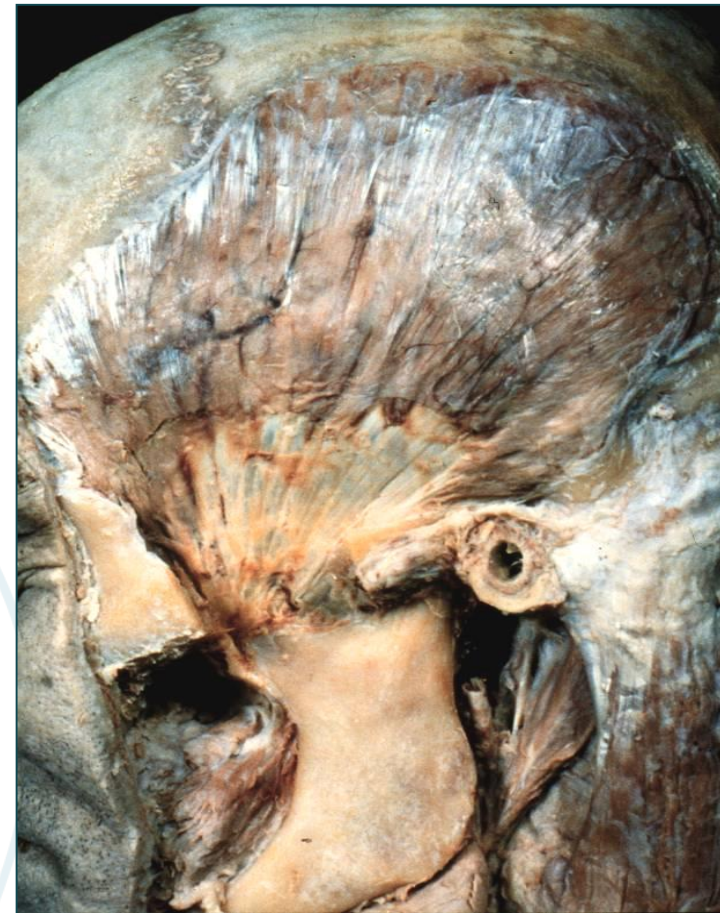

Músculo temporal

MÚSCULO PTERIGOIDEO EXTERNO

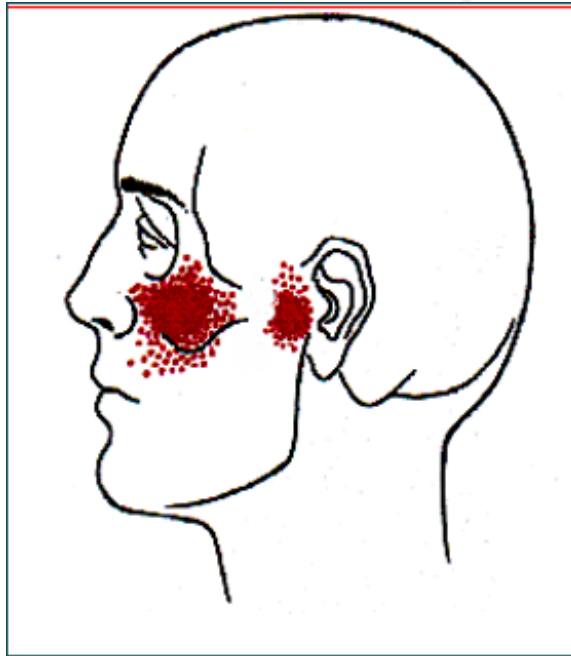

Puntos triggers y dolor referidos del músculo pterigoideo externo

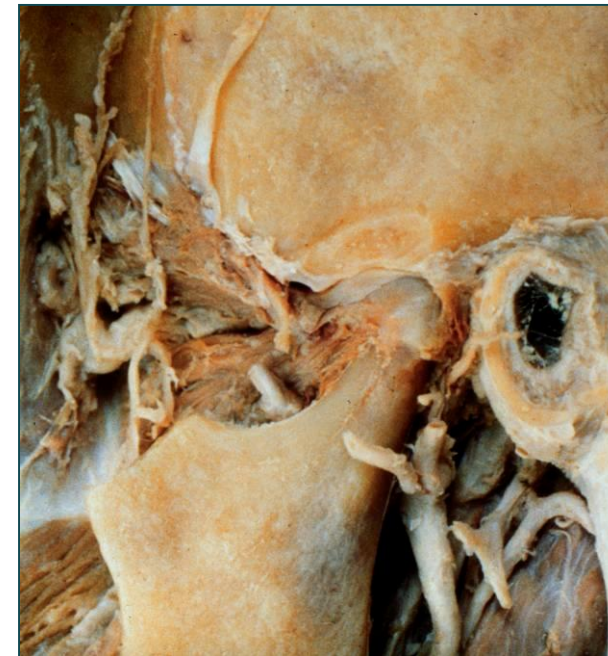

Músculo pterigoideo externo

MÚSCULO PTERIGOIDEO INTERNO

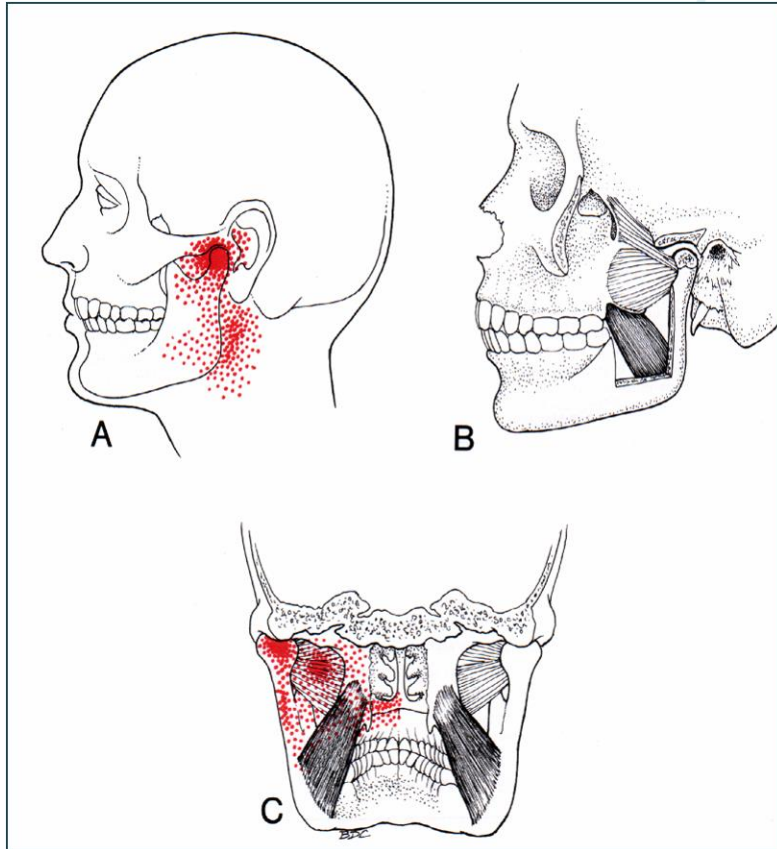

Dolores referidos del
músculo pterigoideo
interno

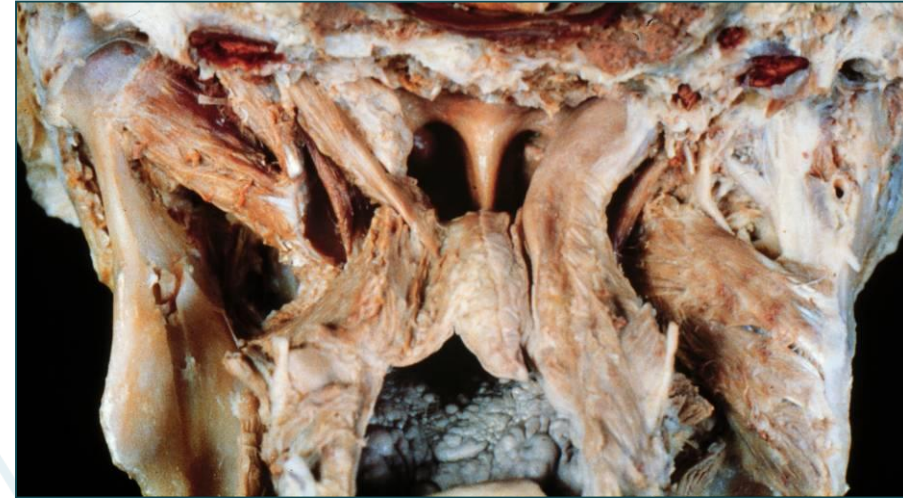

Los músculos pterigoideos

DIGÁSTRICO



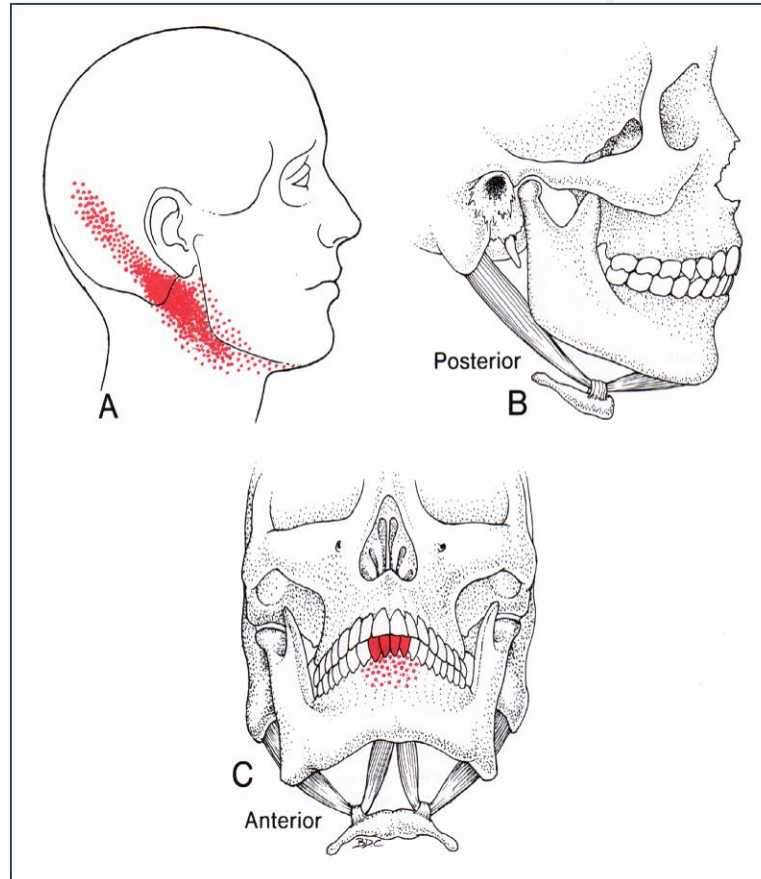

Dolores referidos del
músculo digástrico



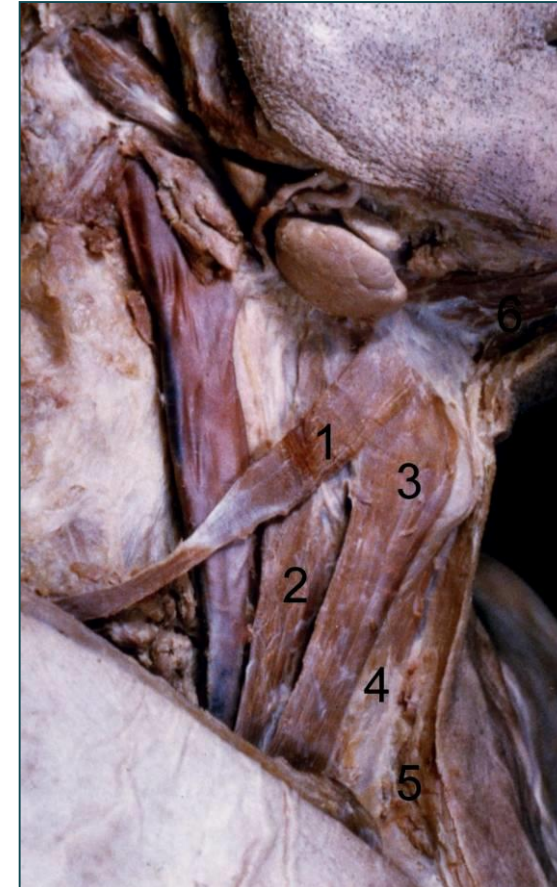

Músculos infrahioideos

TEST DEL MASETERO



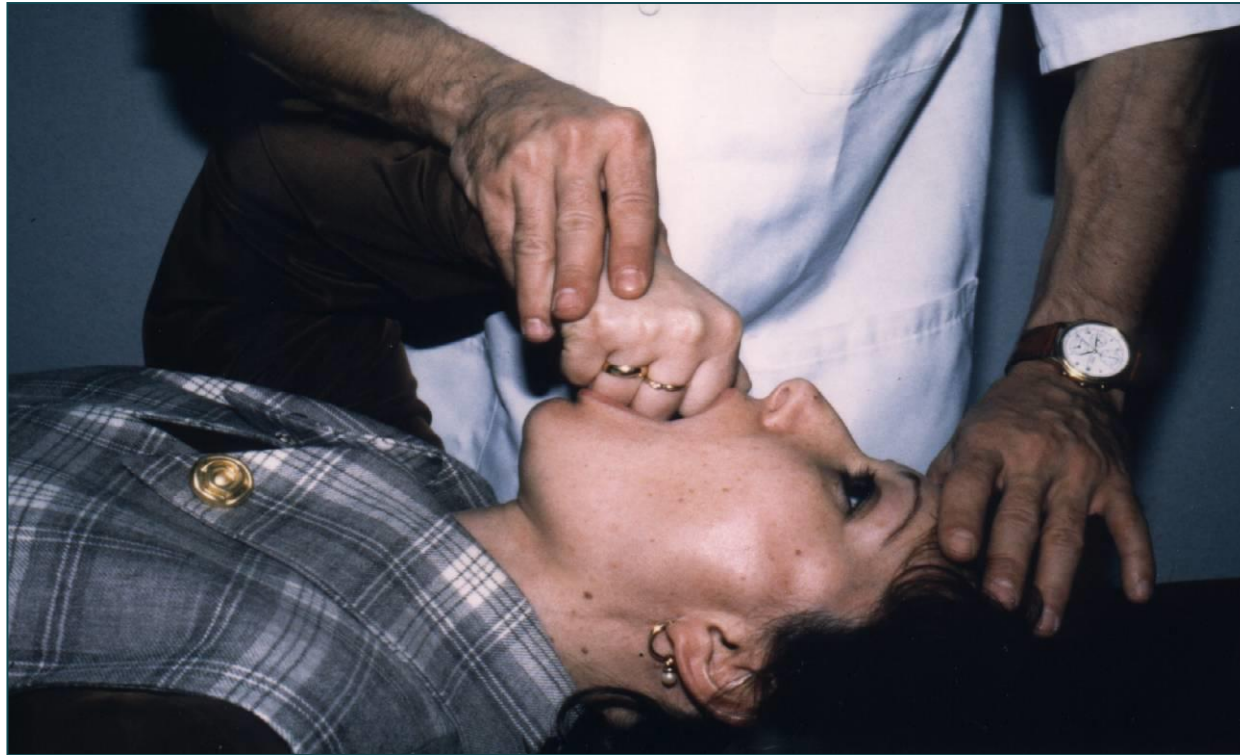

Una abertura normal debe permitir al paciente colocar 3 dedos juntos en la boca (4,5 a 5,5 cm)



Visita nuestro departamento científico

UNIDAD DE INVESTIGACIÓN DESARROLLO
E INNOVACIÓN

scientific-european-federation-osteopaths.org

