MOVILIDAD RENAL



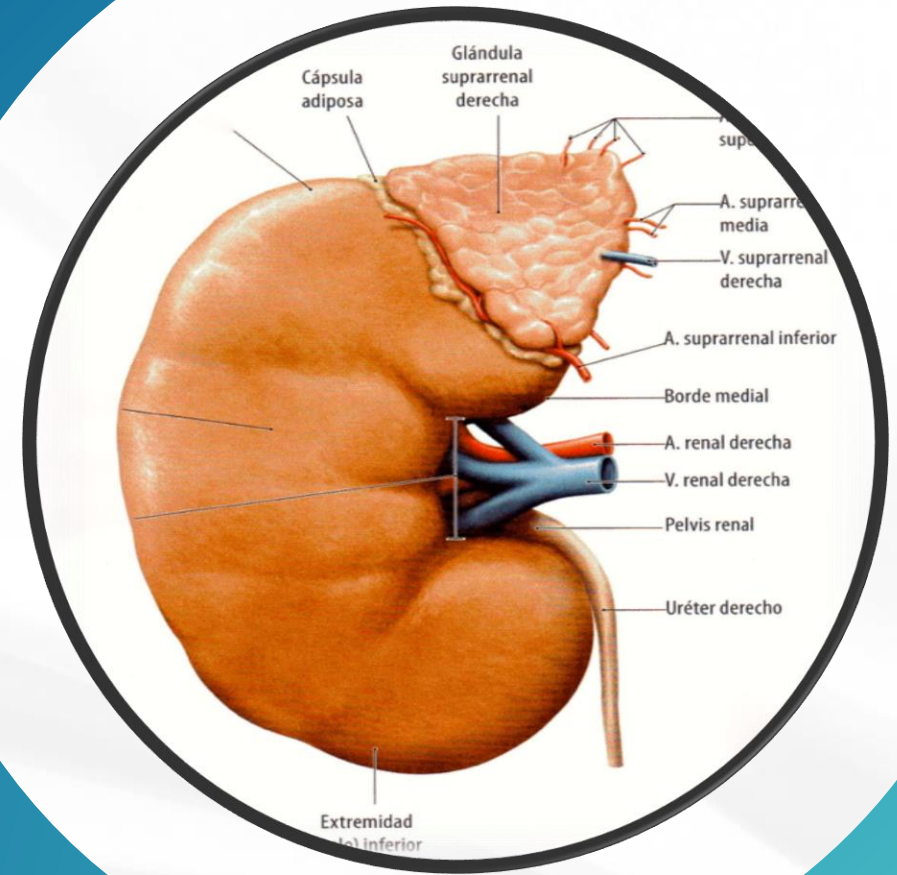

RIÑÓN (1)

Finet G, Williame C. Biométrie de la dynamique viscérale et nouvelles normalisations ostéopathiques.
Limoges: Jollois ; 1992

Se desplazan en el plano sagital de arriba hacia abajo (media a la derecha 18,9 milímetros, a la izquierda 12,9 milímetros) y de atrás hacia delante (media a la derecha 8,85 milímetros, a la izquierda 8,55 milímetros).

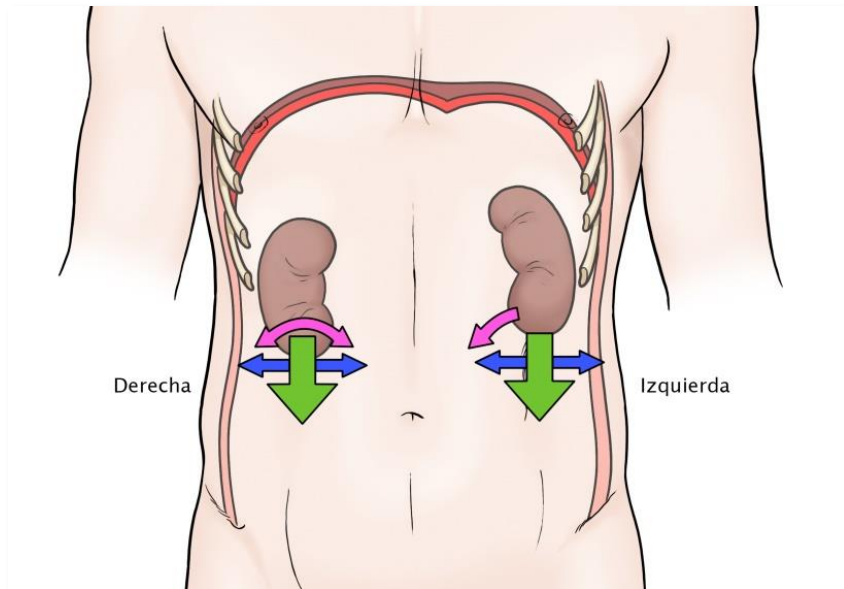

Además 70% de los casos existe una inclinación posterior (media a la derecha 4,10, a la izquierda 6.4°), que está especialmente evidente al final del movimiento durante la inspiración.

RIÑÓN (2)

Finet G, Willame C. Biométrie de la dynamique viscérale et nouvelles normalisations ostéopathiques.
Limoges: Jollois ; 1992

El riñón izquierdo en 69% de los casos muestra una tendencia muy leve durante la inspiración a la inclinación hacia la derecha (media 1,2 milímetros),





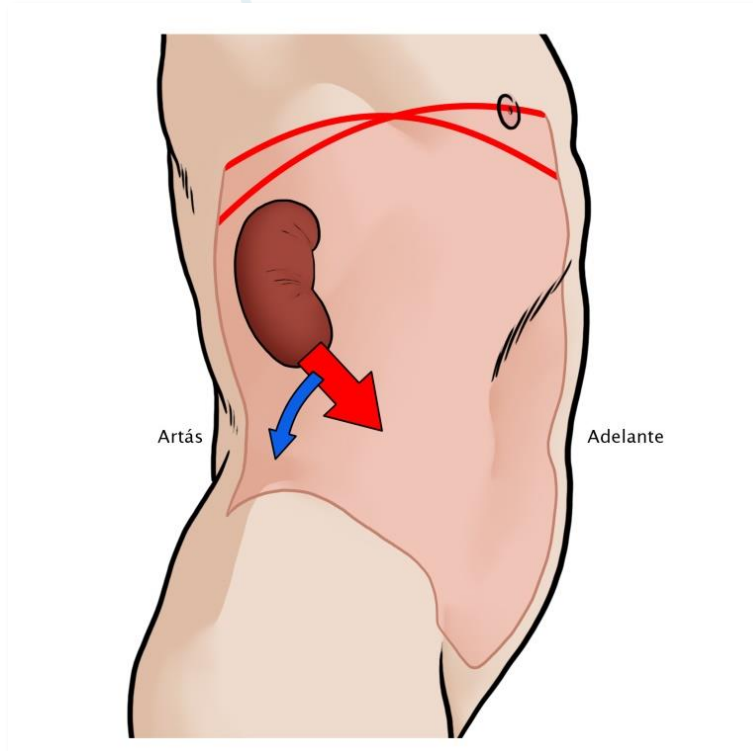

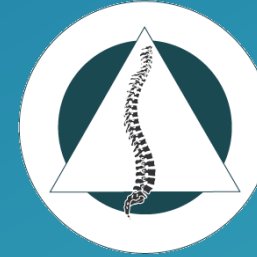

Visita nuestro departamento clínico

CLASES PRACTICAS

www.clinicaeom.com