ANATOMÍA DEL OIDO

Dr. Francois Ricard



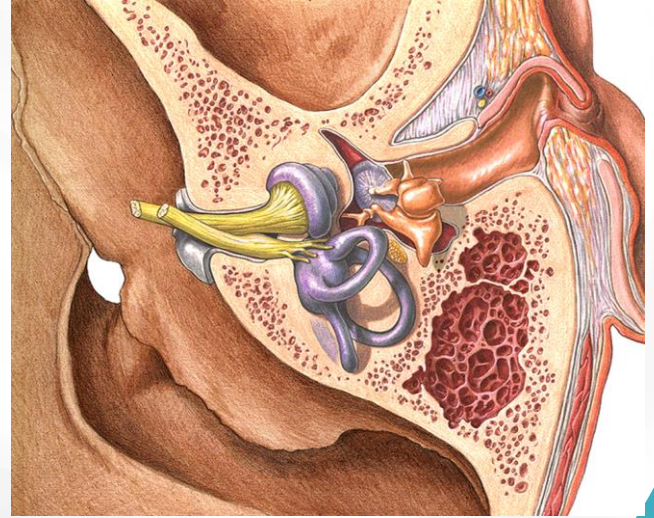

Escuela de
Osteopatía
de Madrid
Internacional



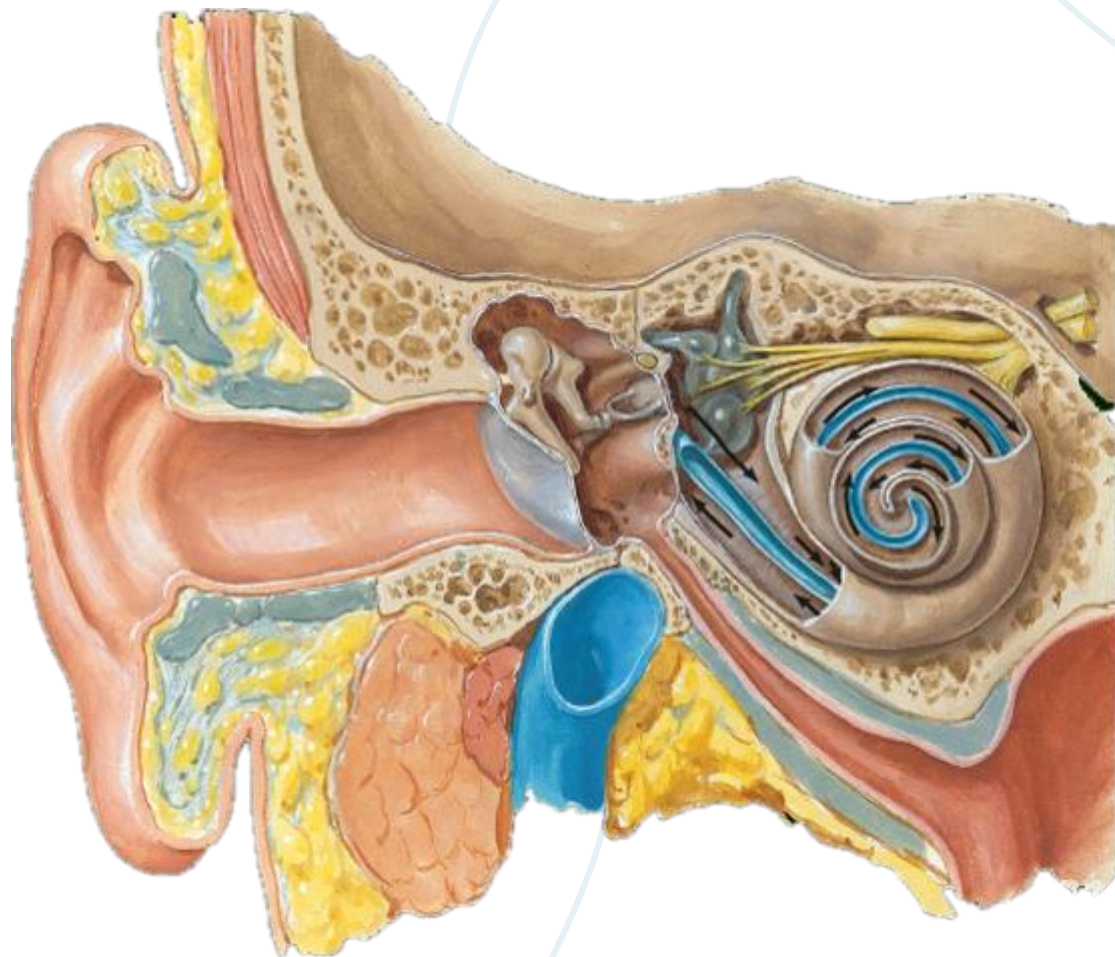

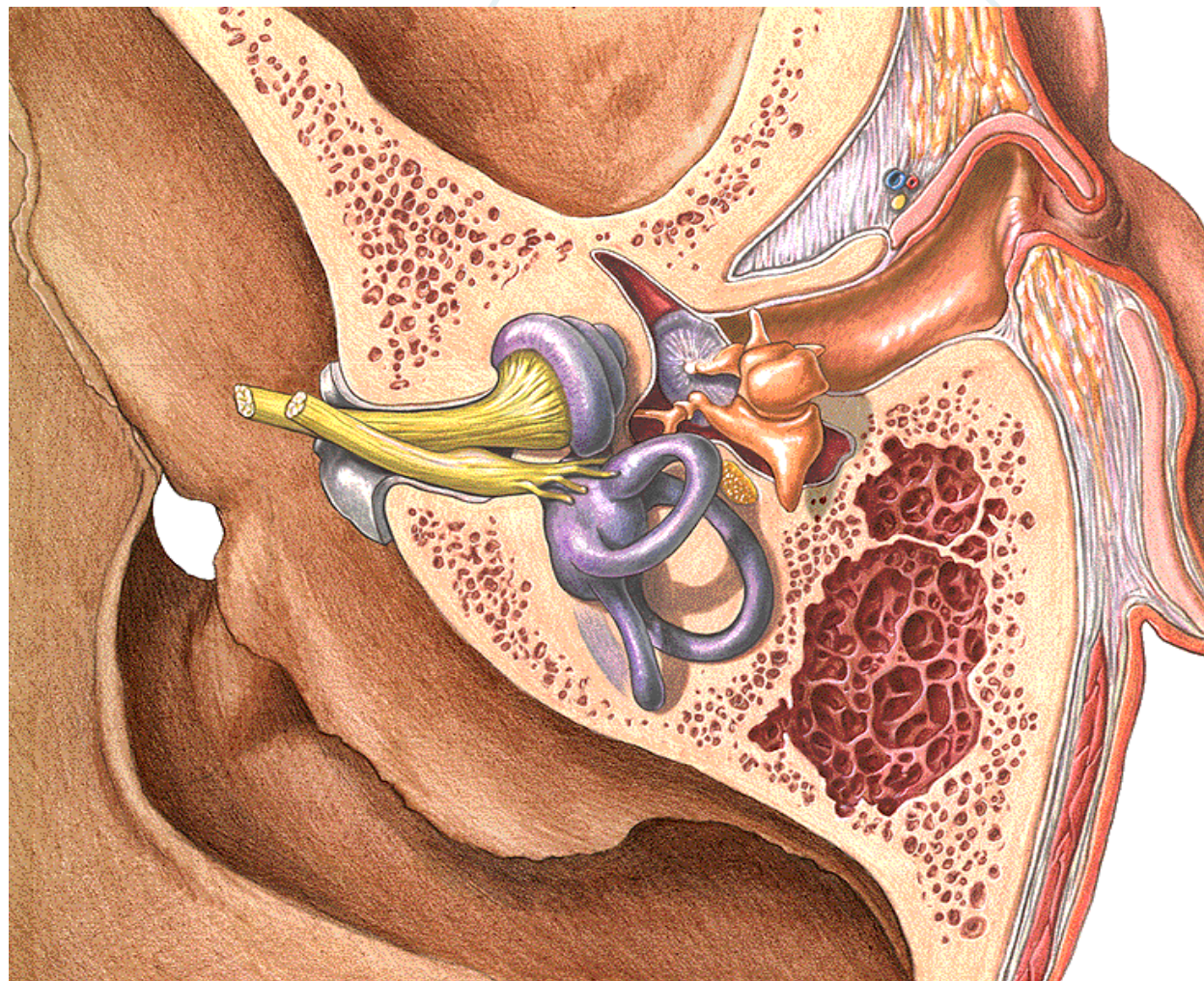

OÍDO EXTERNO



PABELLÓN DE LA OREJA



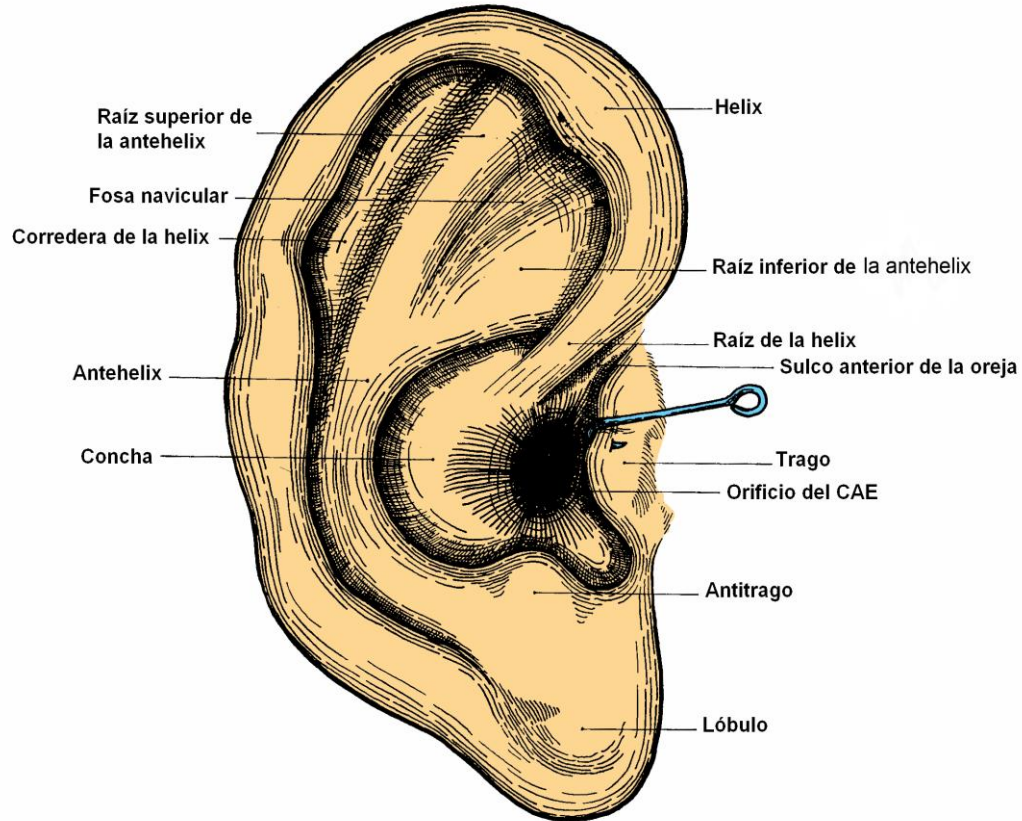

CARTÍLAGO DE LA CARA INTERNA DE LA



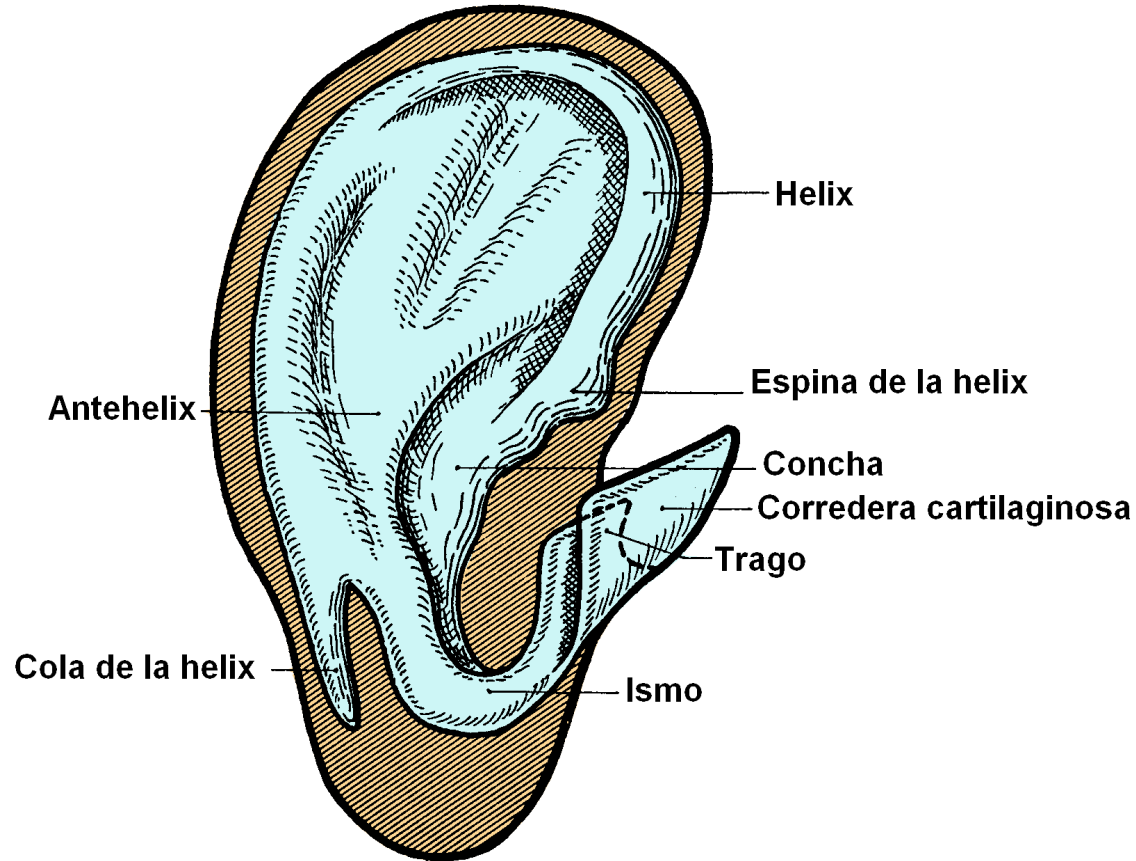

CARTÍLAGO DE LA CARA INTERNA DE LA OREJA



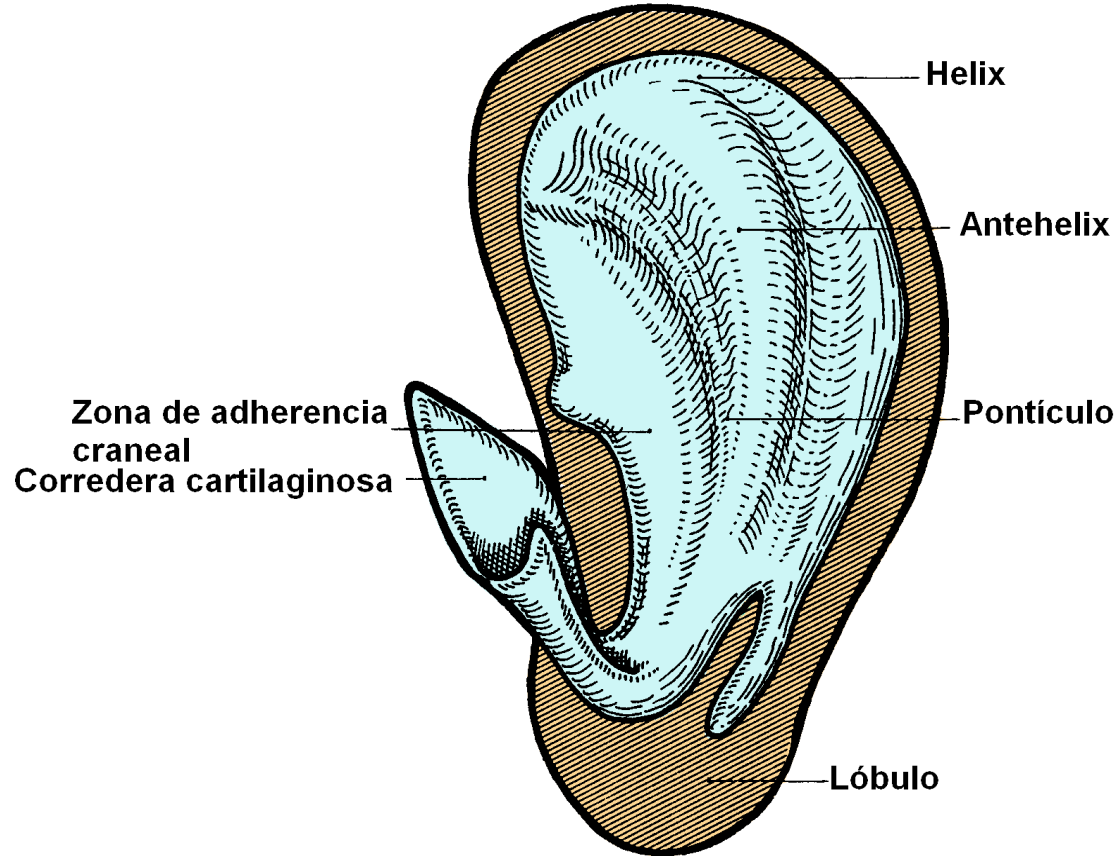

MÚSCULOS DE LA CARA INTERNA DE LA OREJA

Músculos extrínsecos

Músculos intrínsecos

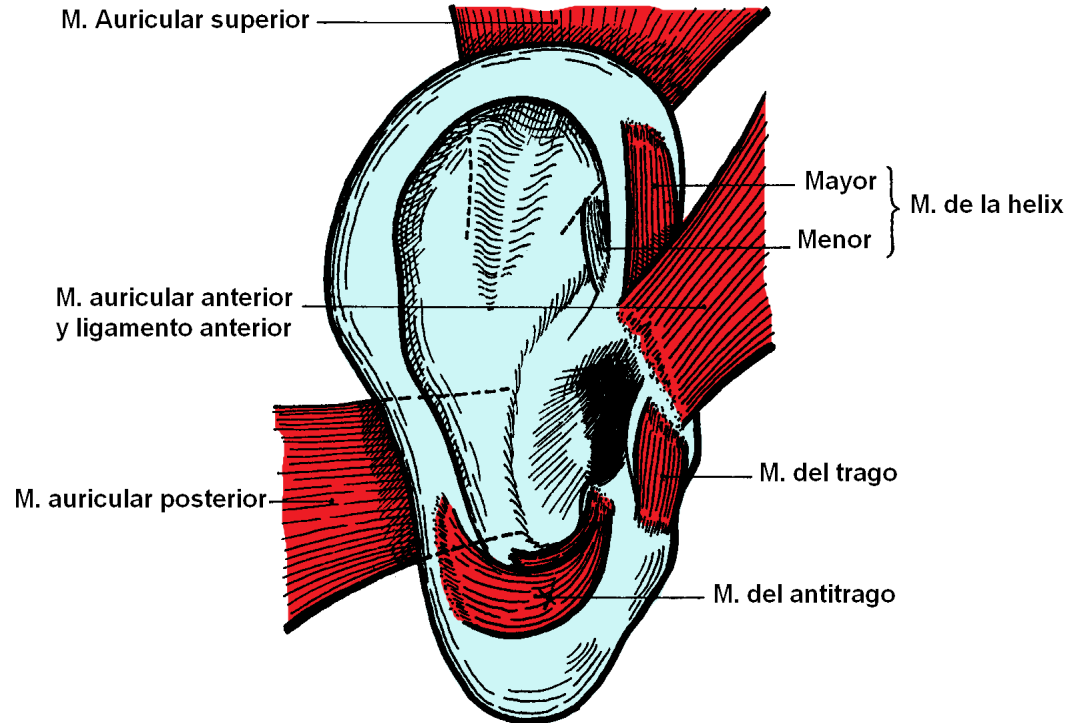

MÚSCULOS DE LA CARA INTERNA DE LA OREJA



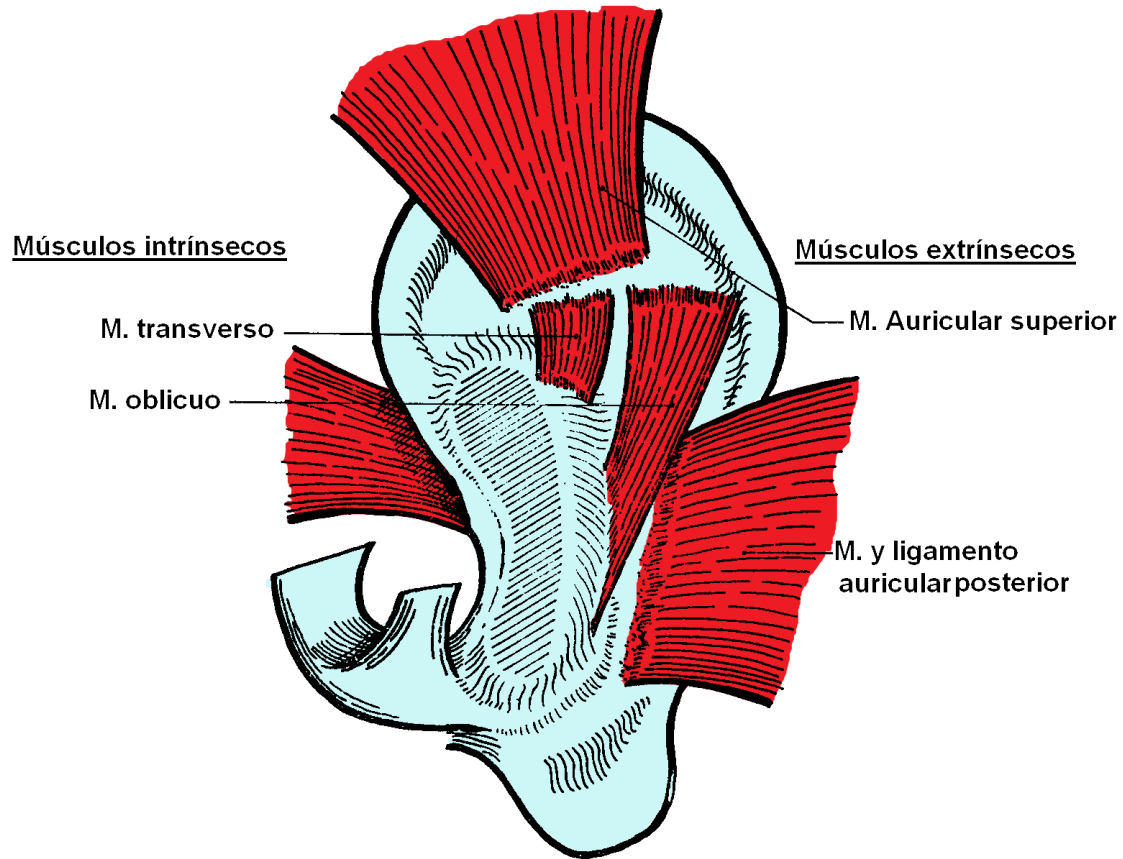

INERVACIÓN DEL PABELLÓN DE LA OREJA





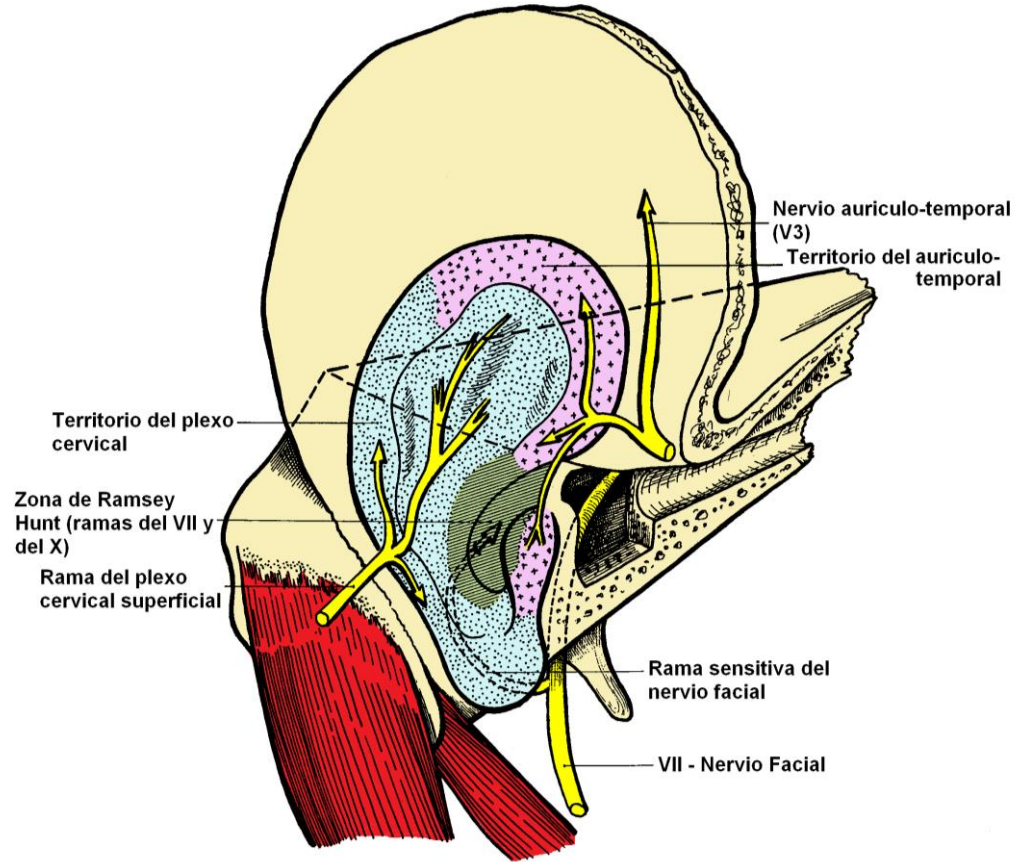

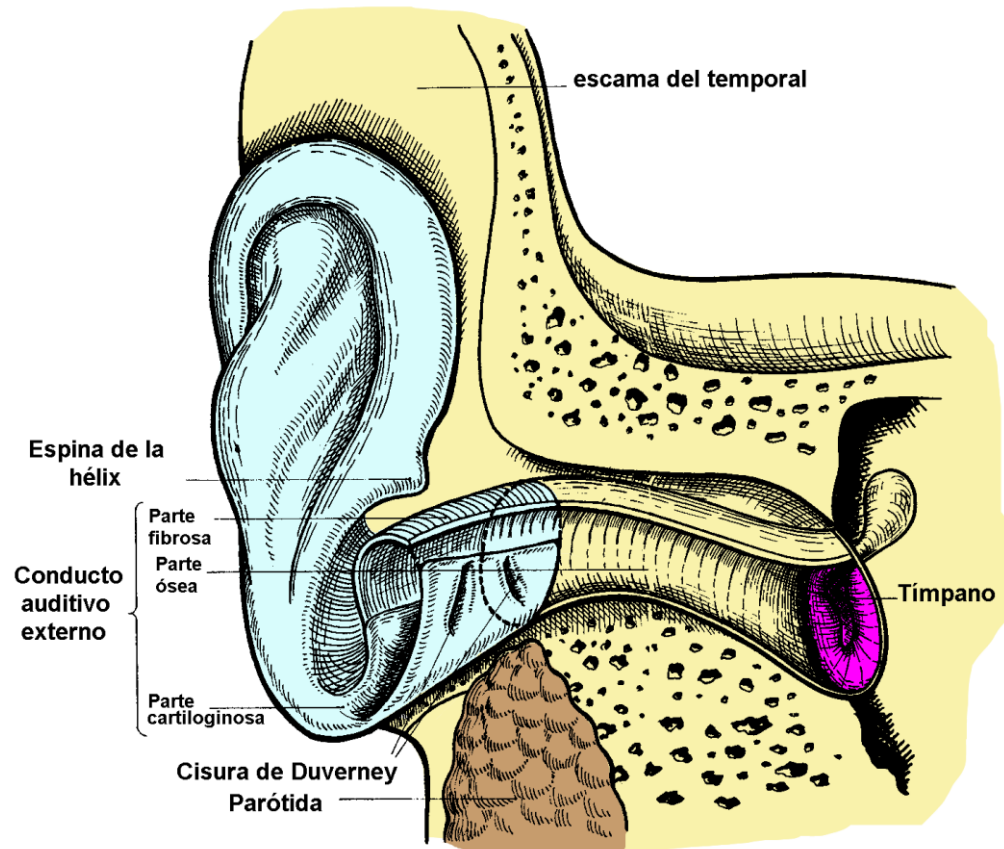

OÍDO EXTERNO

RELACIONES IMPORTANTES

- ATM
- PARÓTIDA
- MASTOIDES
- BASE DEL CRÁNEO

OÍDO MEDIO

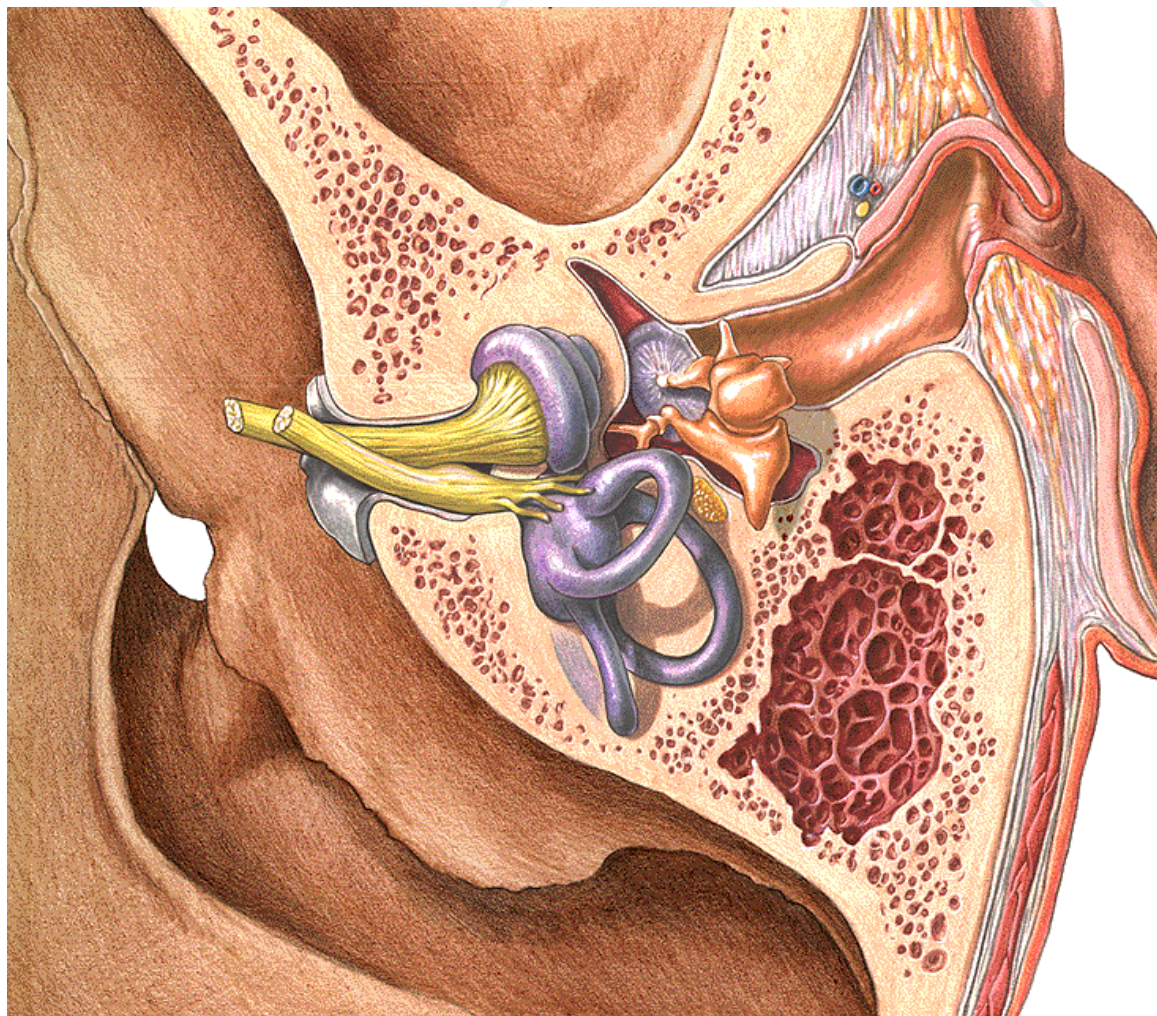

OÍDO MEDIO



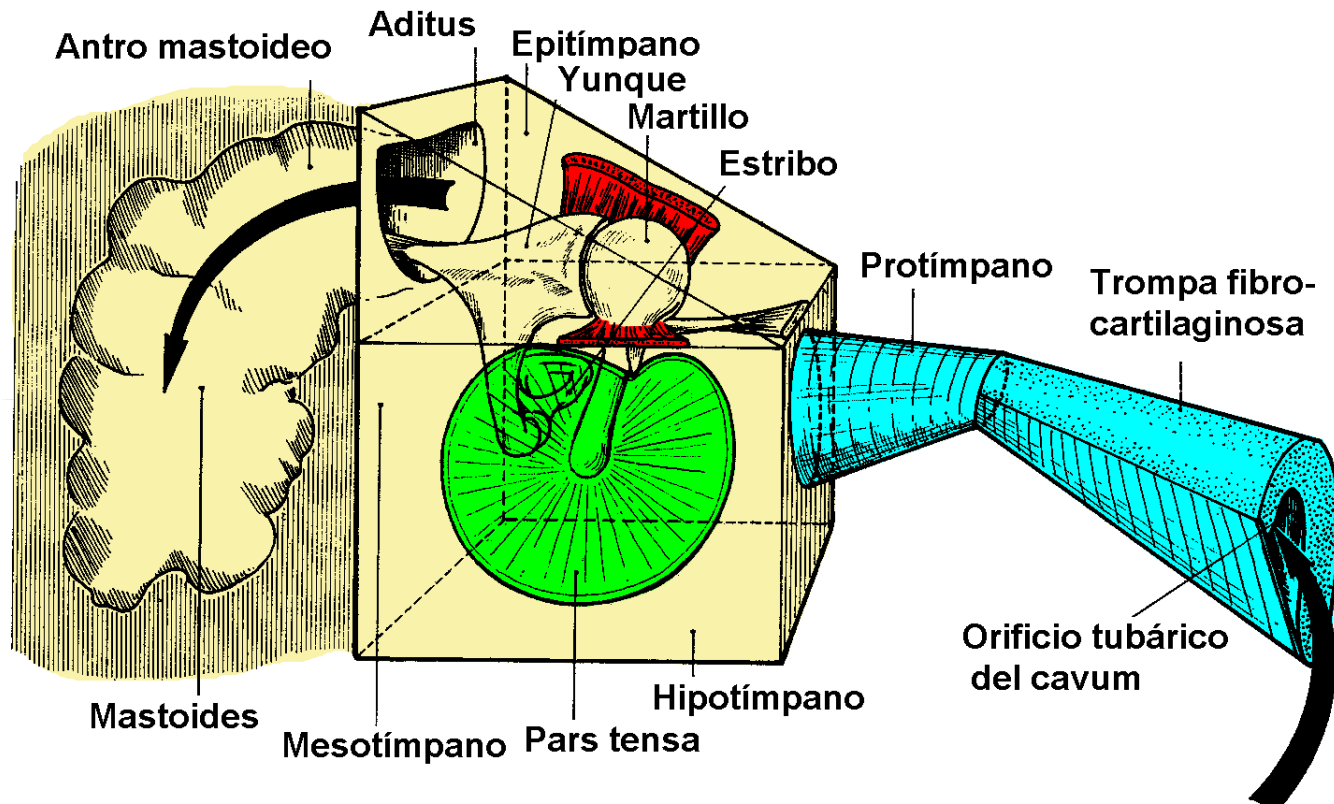

Caja del tímpano



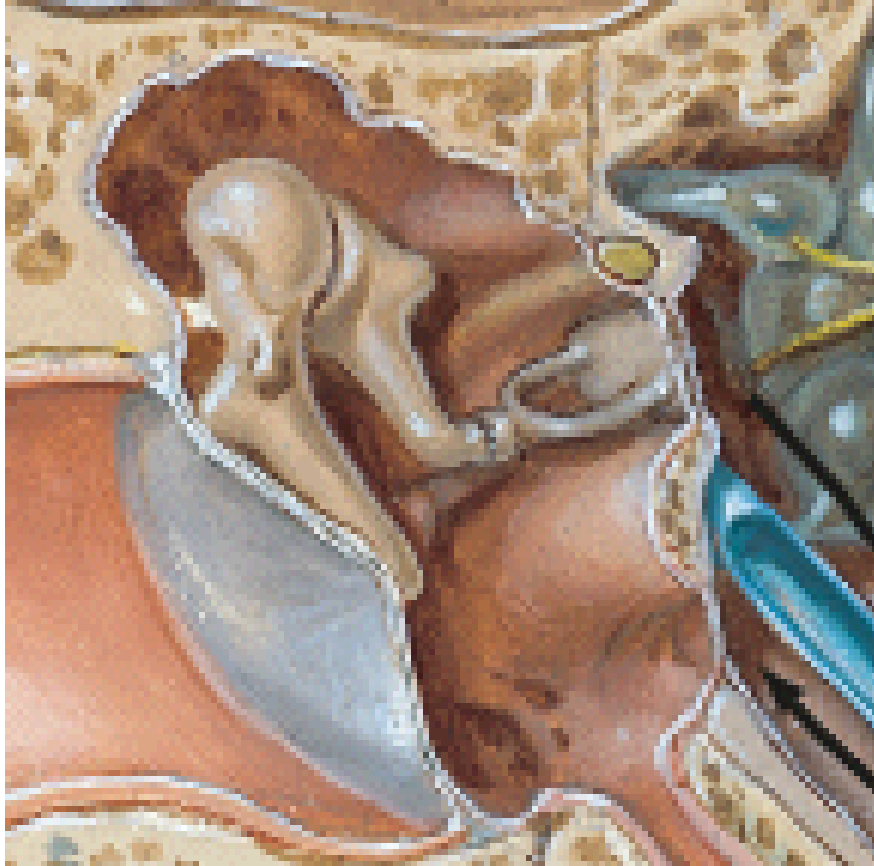

- **Pared externa: tímpano**
- Pared interna: laberíntica
- Pared superior: tegmen tympani
- Pared inferior: yugular
- Pared anterior: tubocarotídea
- Pared posterior: Aditus

ANATOMÍA DEL TÍMPANO EN LA OTOSCOPIA



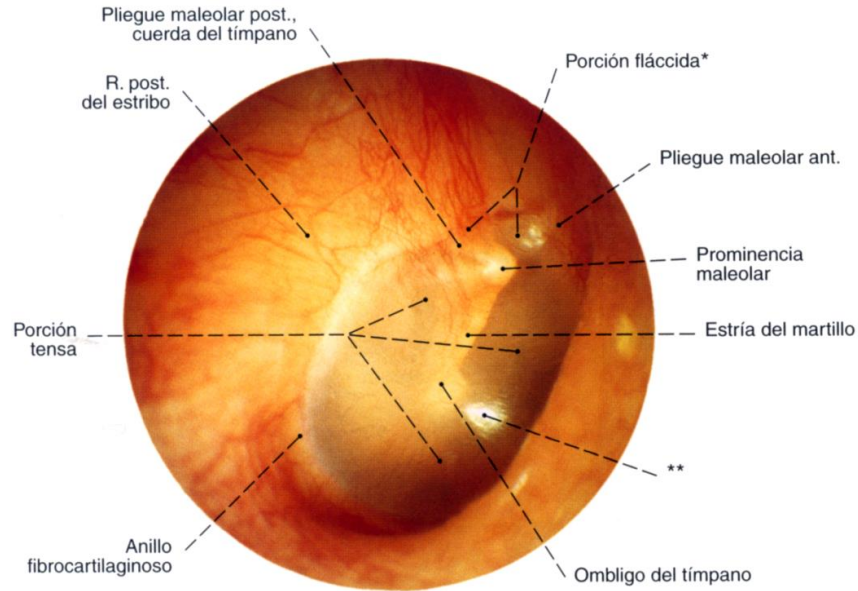

* Epónimo clínico: membrana de Shrapnell

** Reflejo o cono luminoso



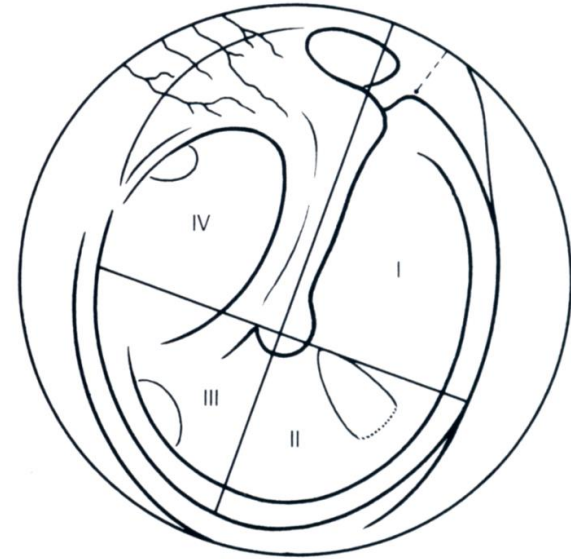

Esquema de los cuadrantes en vista lateral de la membrana timpánica

- Pared externa: tímpano
- **Pared interna: laberíntica**
- Pared superior: tegmen tympani
- Pared inferior: yugular
- Pared anterior: tubocarotídea
- Pared posterior: Aditus





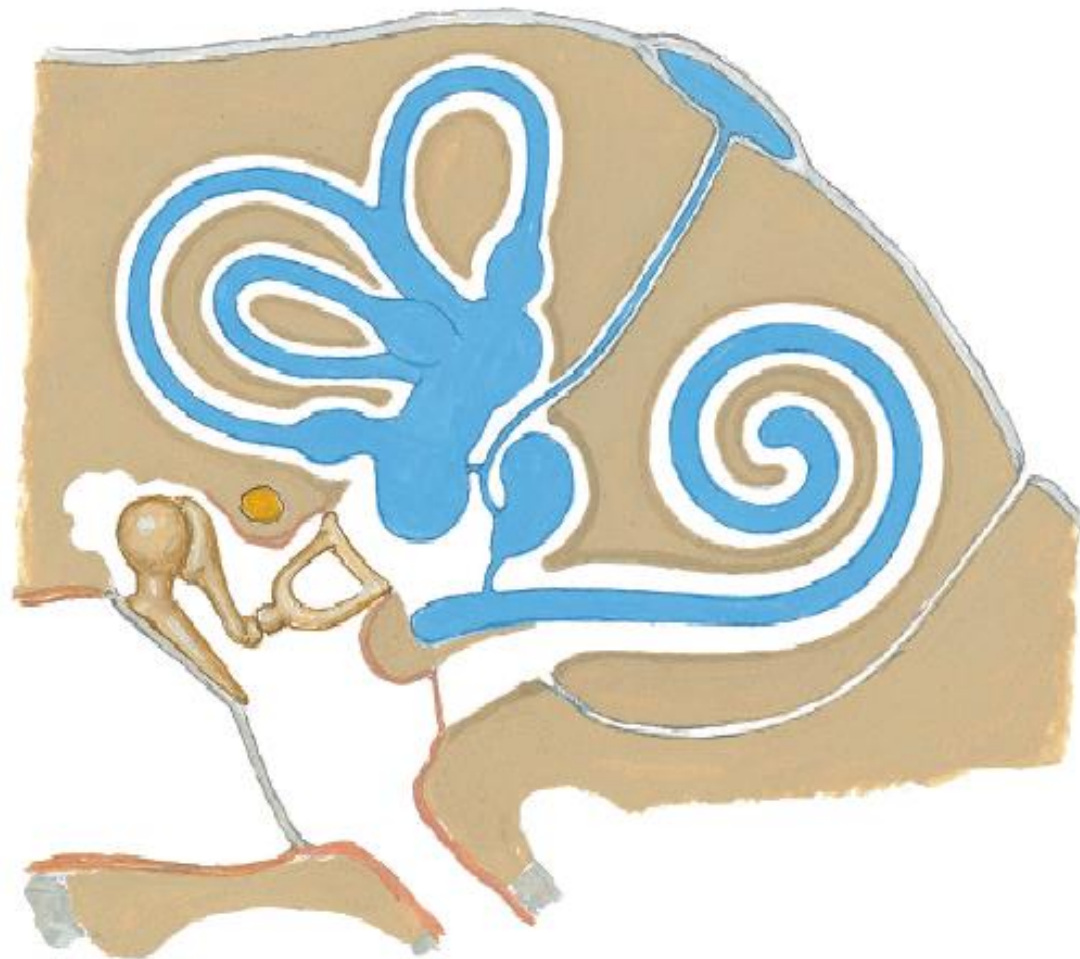

- Pared externa: tímpano
- Pared interna: laberíntica
- **Pared superior: tegmen tympani**
- Pared inferior: yugular
- Pared anterior: tubocarotídea
- Pared posterior: Aditus



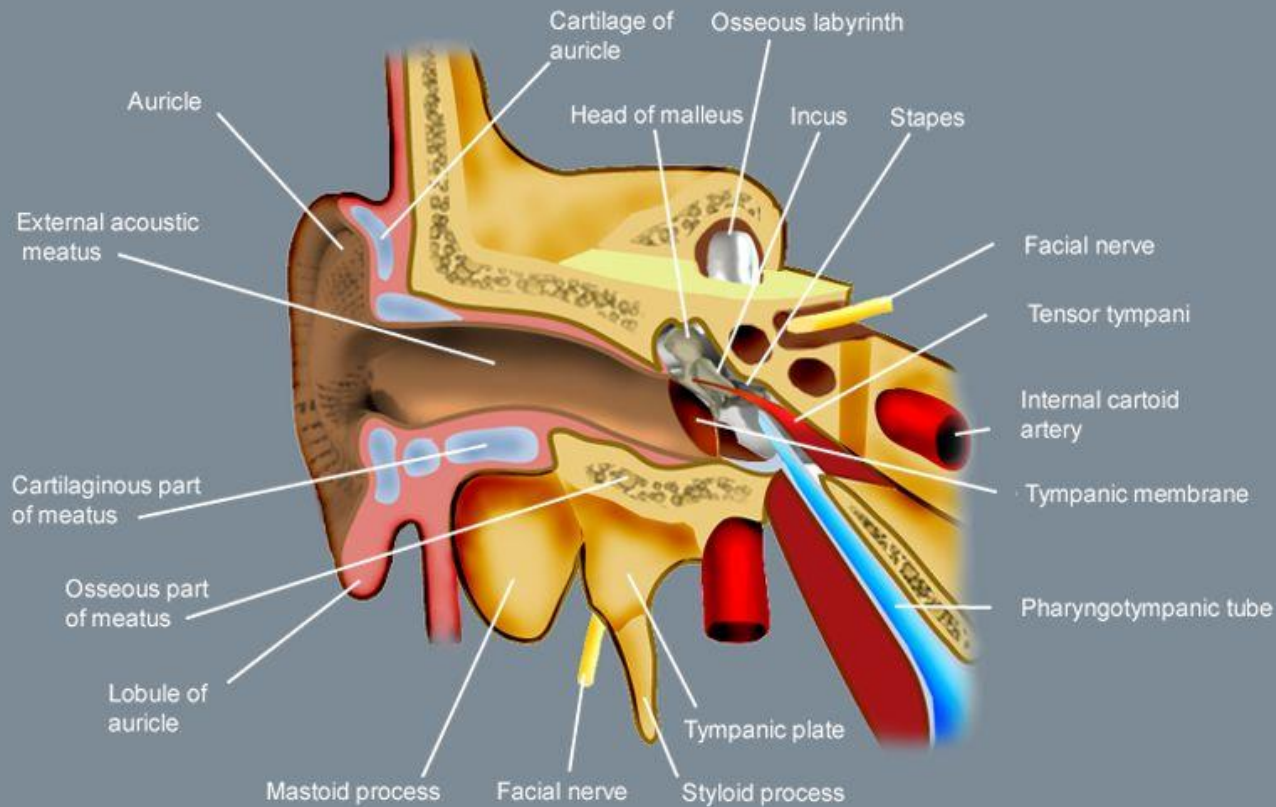

External and middle regions of the right ear

- Pared externa: tímpano
- Pared interna: laberíntica
- Pared superior: tegmen tympani
- **Pared inferior: yugular**
- Pared anterior: tubocarotídea
- Pared posterior: Aditus





OÍDO INTERNO

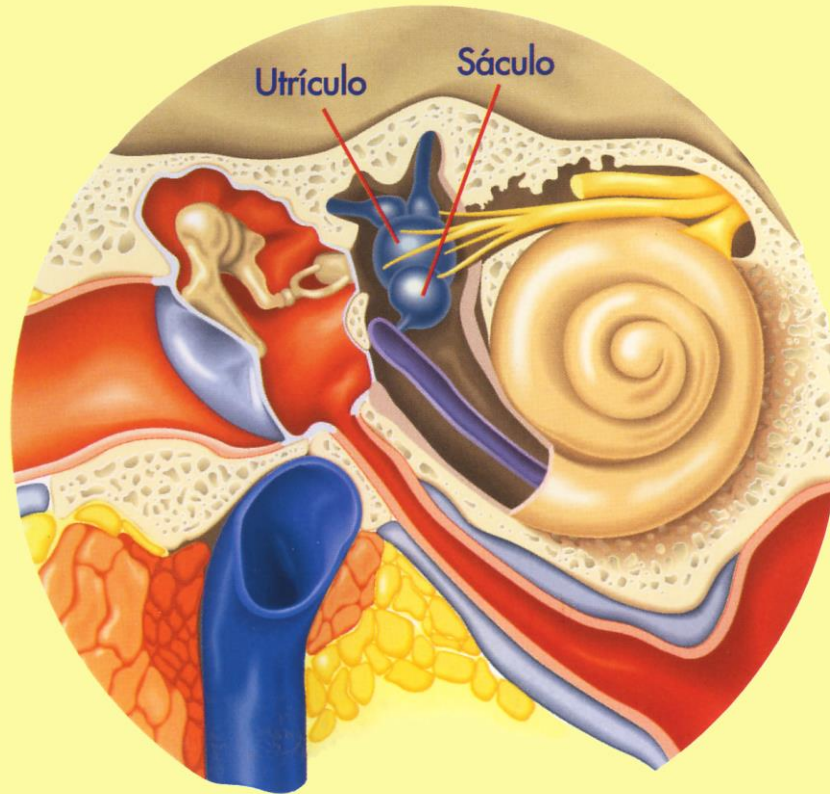

- Pared externa: tímpano
- Pared interna: laberíntica
- Pared superior: tegmen tympani
- Pared inferior: yugular
- **Pared anterior: tubocarotídea**
- **Pared posterior: Aditus**



OÍDO MEDIO

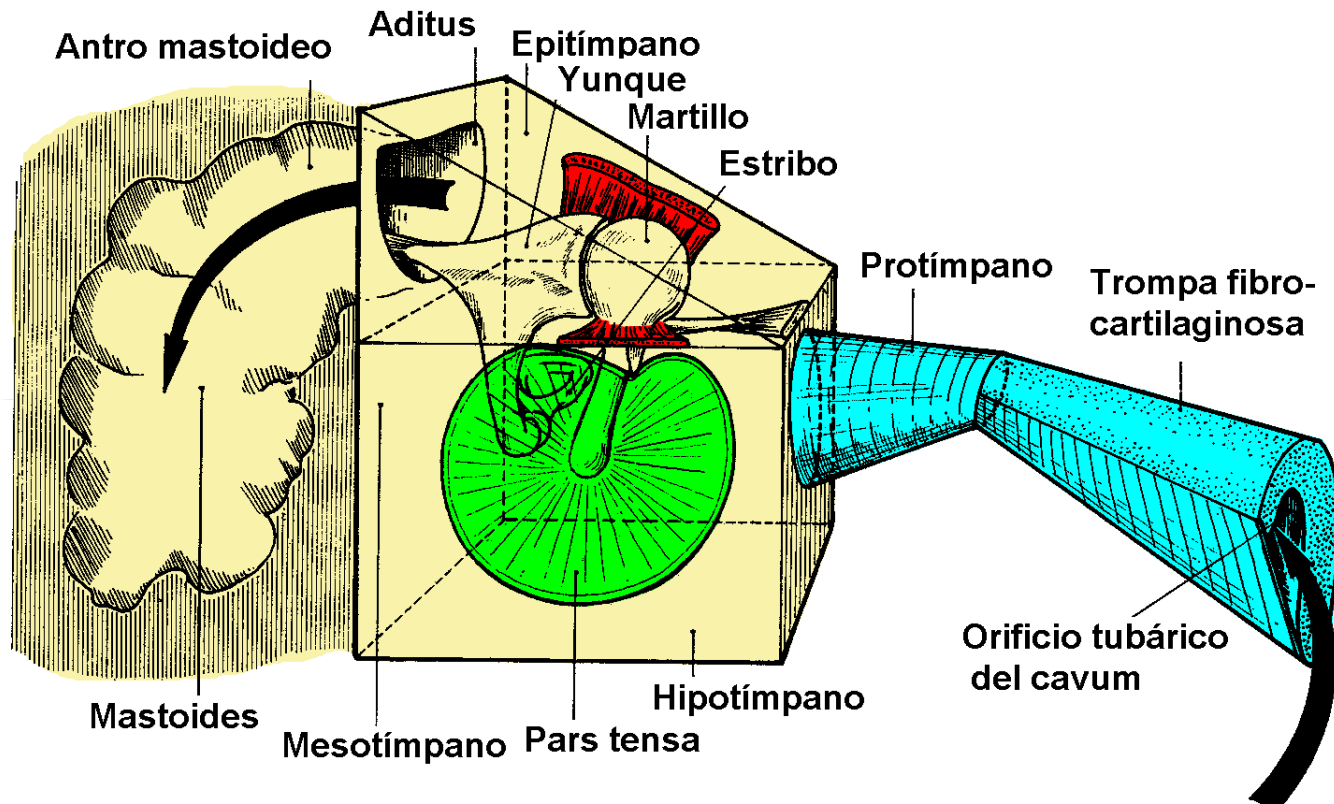

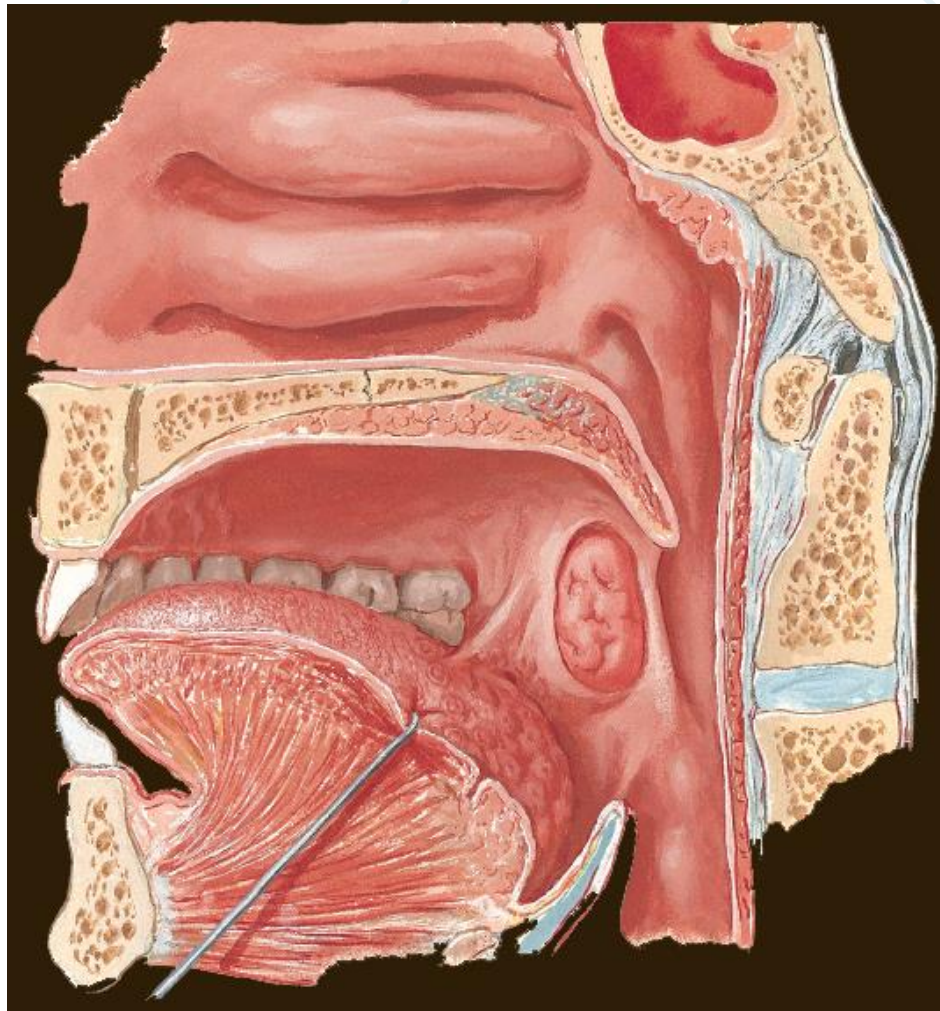

OÍDO INTERNO



OÍDO INTERNO





TROMPA DE EUSTAQUIO

TROMPA DE EUSTAQUIO



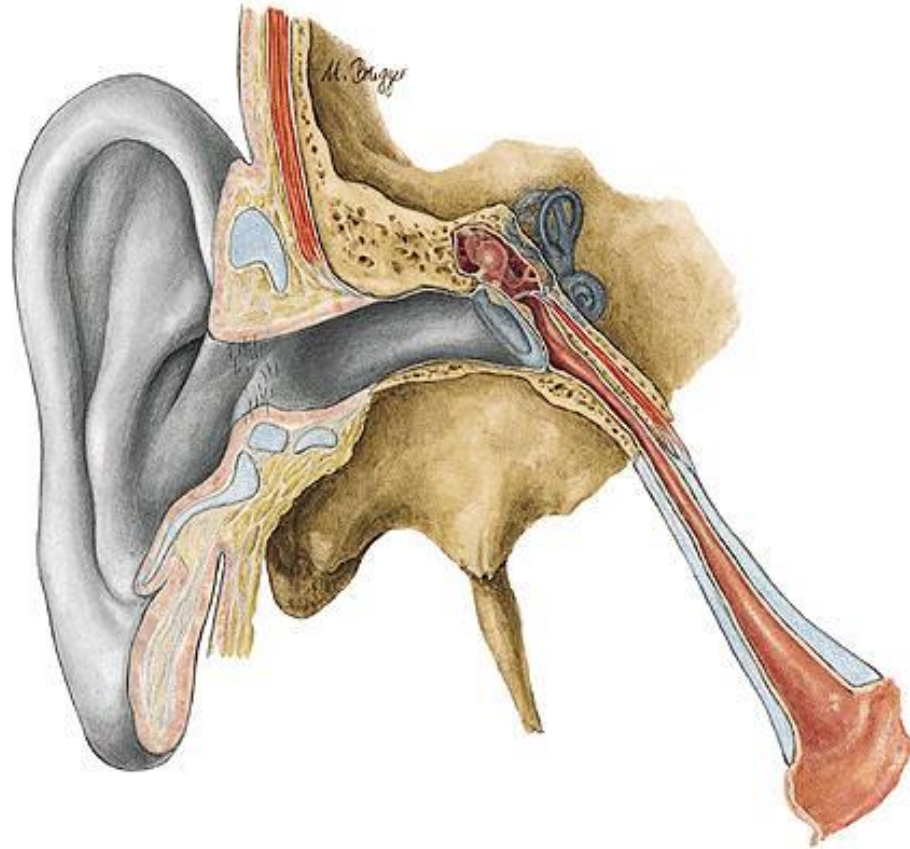

TROMPA DE EUSTAQUIO



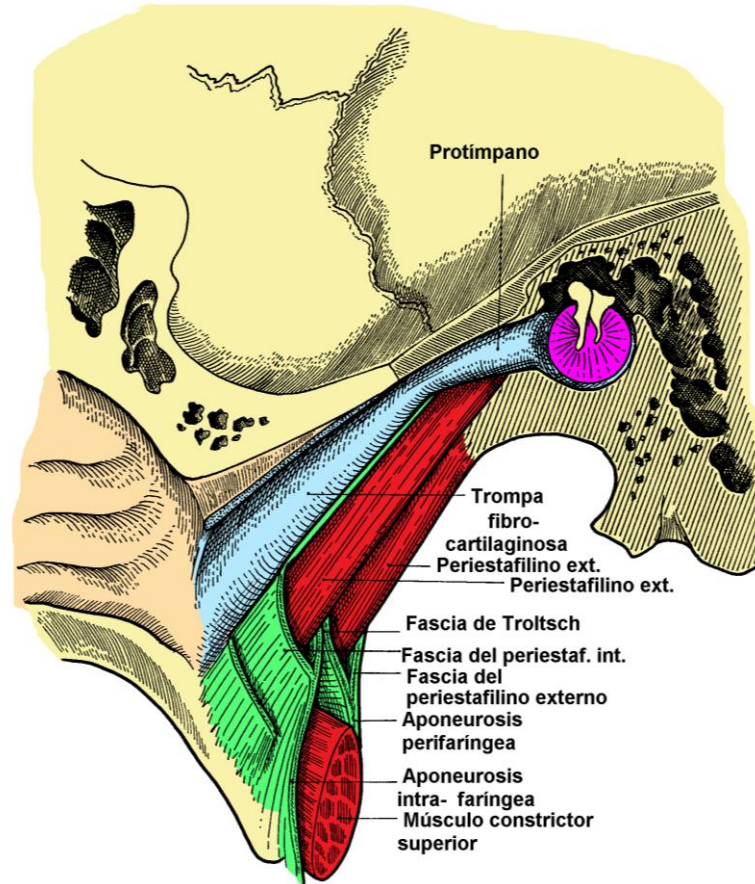

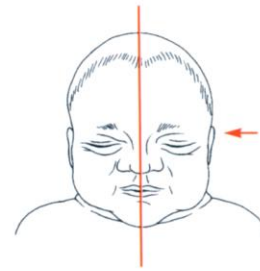

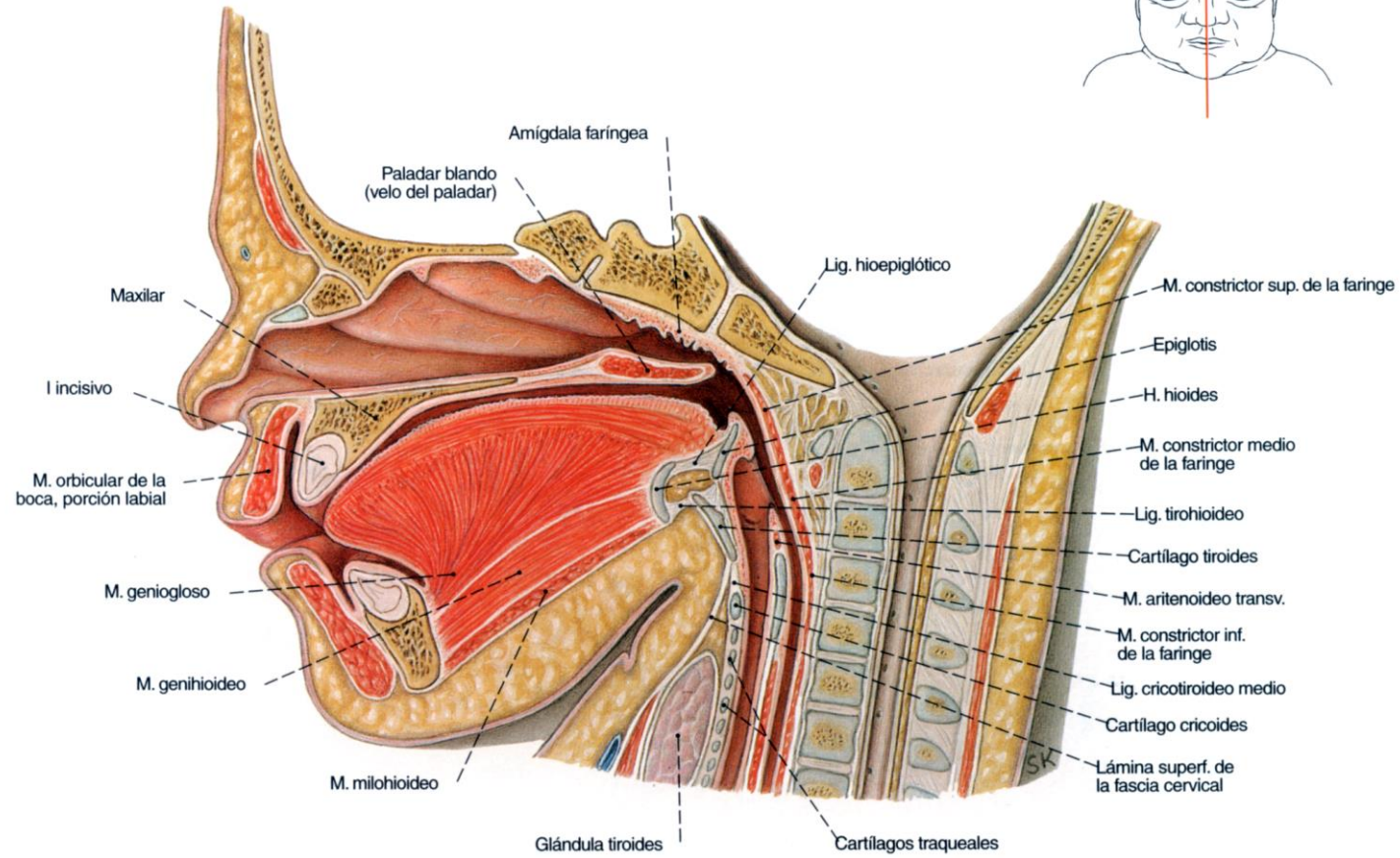

INERVACIÓN DEL OÍDO



INERVACIÓN DEL OÍDO

Pabellón auricular	N. auricular mayor del plexo cervical
Trago y parte superior de la oreja,	N. aurículotemporal (V3)
Parte anterior del CAE	N. aurículotemporal (V3)
Parte posterior del CAE	Rama auricular del vago y el facial
Membrana timpánica	V3, X y VII
Músculos de la oreja	VII
Caja del tímpano y trompa de Eustaquio (mucosa)	Plexo timpánico (ParaΣ: timpánico de Jacobson (IX) y OrtoΣ: fibras caroticotimpánicas (plexo carotídeo)
Caja del tímpano (sensibilidad)	Nervio timpánico de Jacobson (IX)
Músculo martillo	V3
Músculo estribo	VII



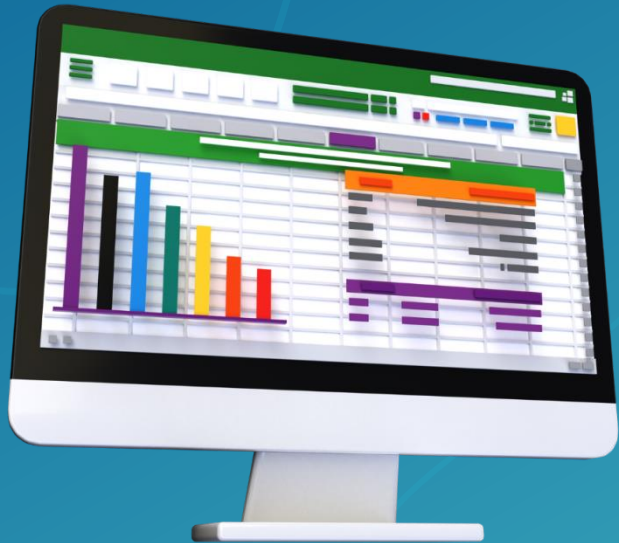

Visita Nuestro Departamento Científico

scientific-european-federation-osteopaths.org