**Escuela Osteopatía
de Madrid** *Internacional*

GENERALIDADES RADIOLÓGICAS



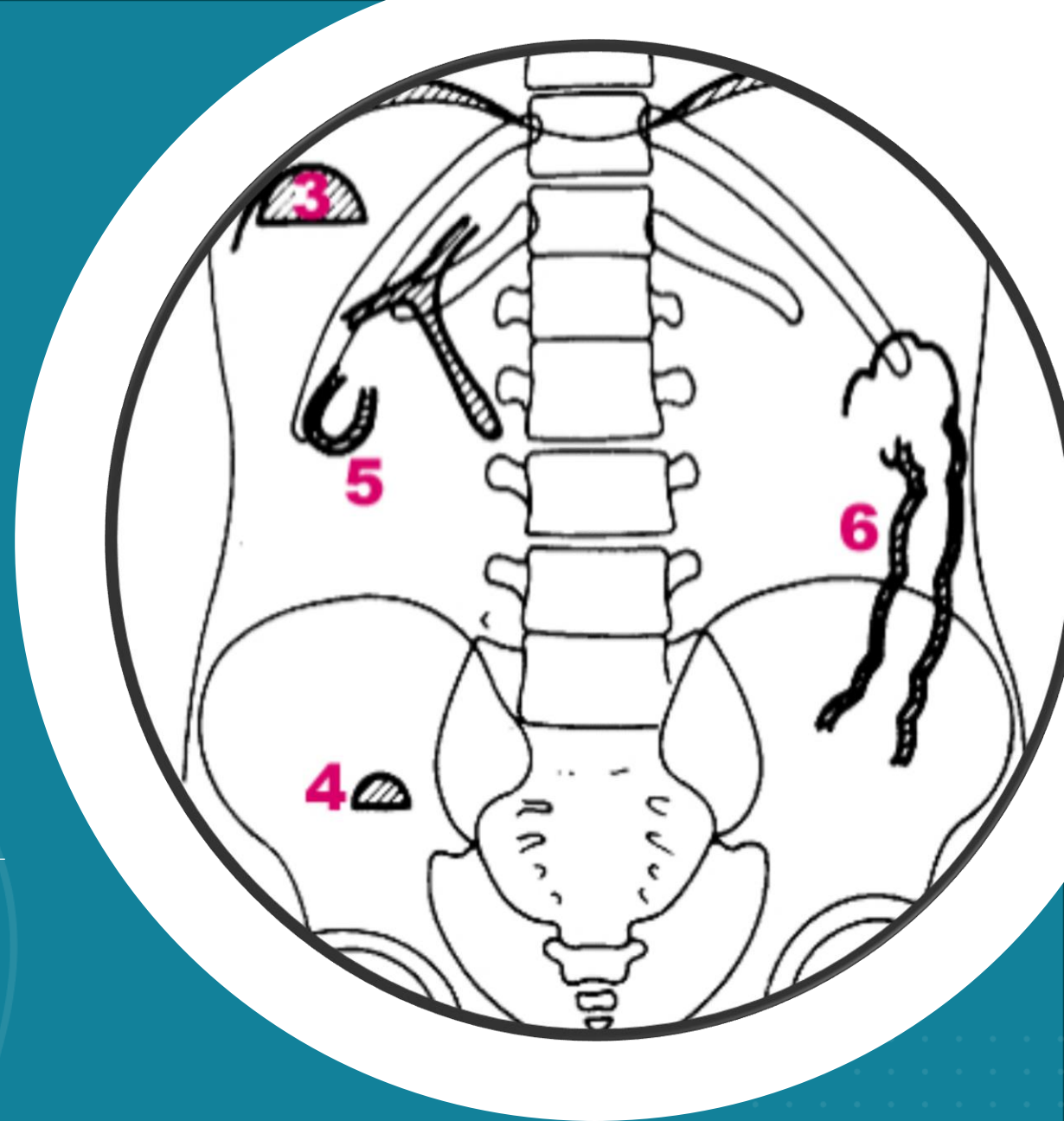

RX DE ABDOMEN SIN PREPARACIÓN

LAS SOMBRAS FISIOLÓGICAS



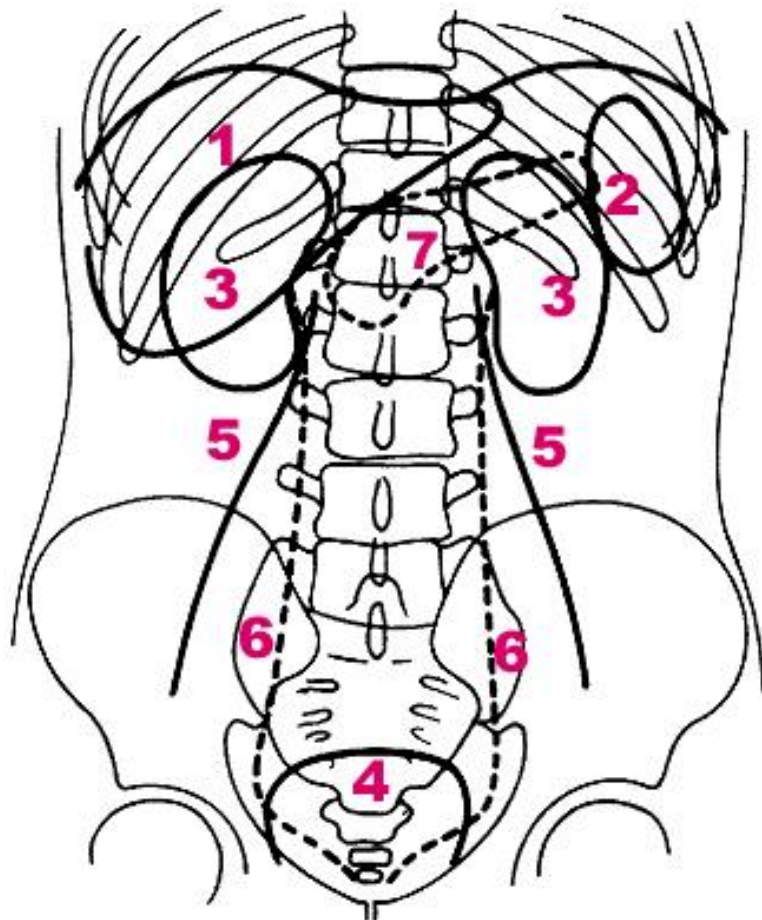

En decúbito dorsal con
proyección de los órganos
abdominales

1. Hígado
2. Bazo
3. Riñones
4. Vejiga
5. Psoas
6. Trayecto de los uréteres
7. Páncreas (no visible en estado normal)

NOTA: no se ha representado el
aire del tubo digestivo.

A.S.P: LAS ZONAS FISIOLÓGICAS DE AIRE EN BIPEDESTACIÓN

Placa simple de abdomen en bipedestación.

El aire se halla normalmente presente en:



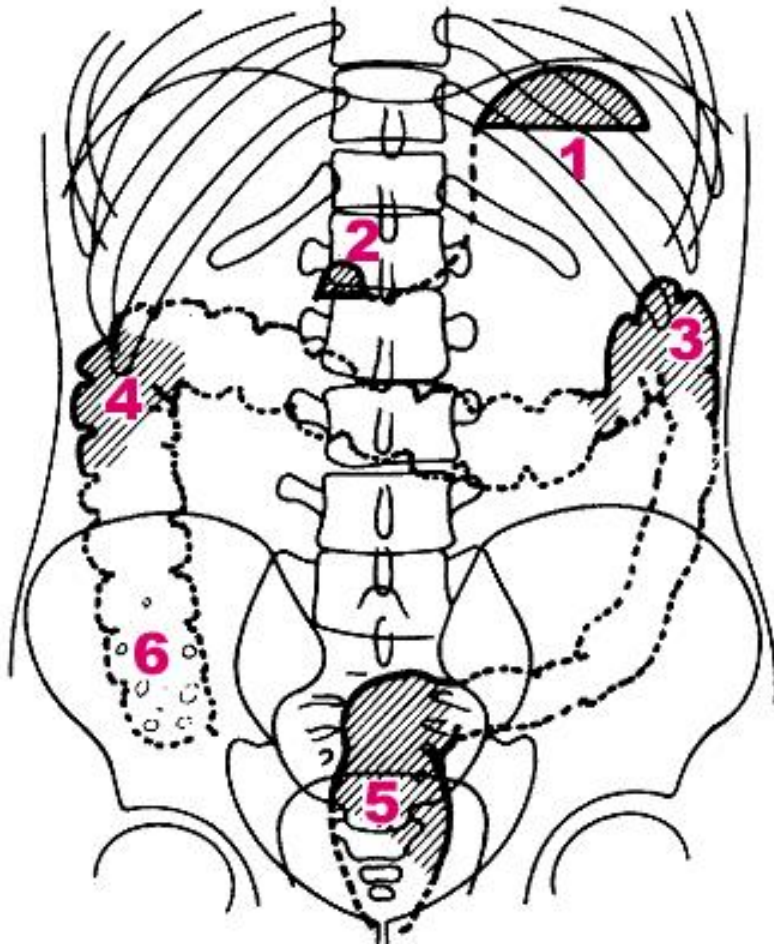

1. Cámara de aire gástrica.
2. Bulbo duodenal.
3. Ángulo cólico izquierdo.
4. Ángulo cólico derecho.
5. Recto.
6. Moteado cecal

A.S.P.: LAS IMÁGENES DE AIRE



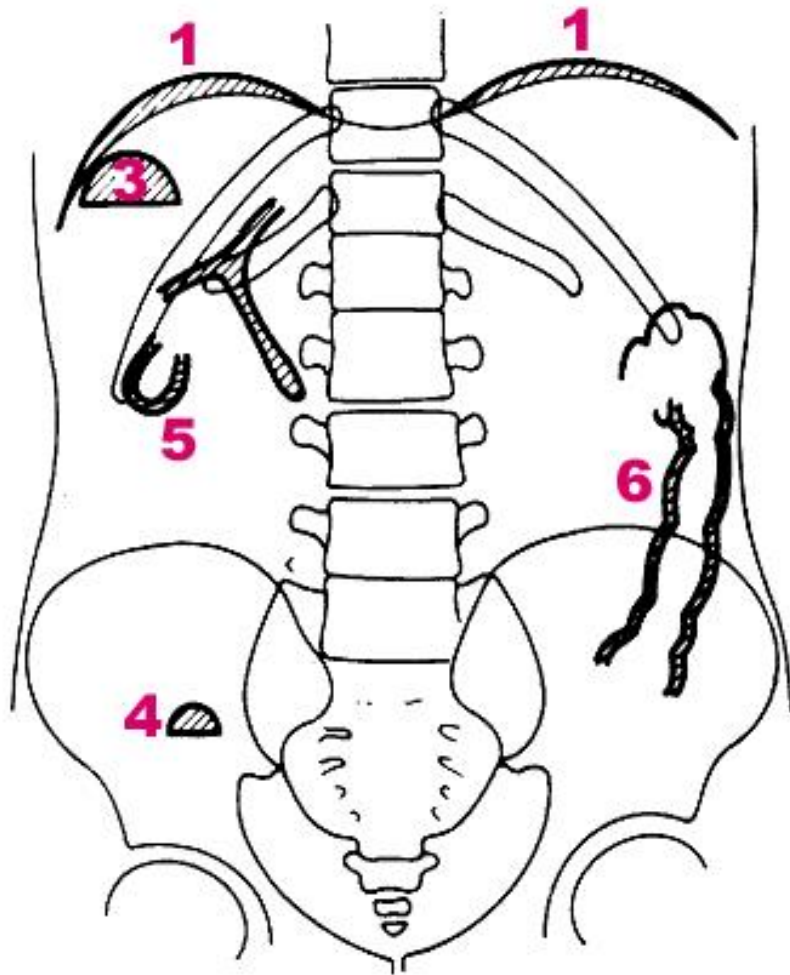

Gas extraluminal en bipedestación

1. Peritoneal: neumoperitoneo
2. Biliar: aerobilia
3. Hepático o subfrénico: absceso
4. Apéndice: absceso apendicular
5. Pared vesicular: colecistitis gangrenosa
6. Pared intestinal: necrosis intestinal (muy rara)

A.S.P.: LAS IMÁGENES DE AIRE



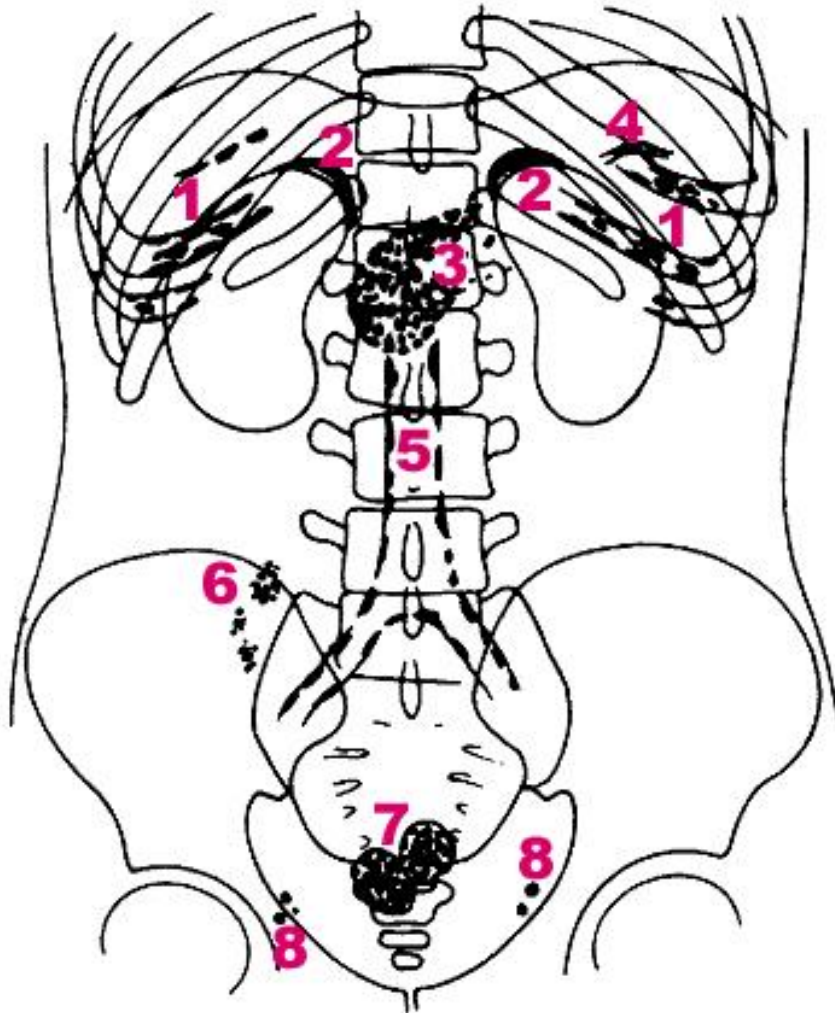

Imágenes de calcificación
exceptuando las de origen
urinario

1. Condrocóstaes
2. Suprarrenales
3. Páncreáticas
4. Arteria esplénica
5. Arterias aórticas
6. Ganglios mesentéricos
7. Fibroma uterino
8. Flebocitosis

A.S.P IMÁGENES DE CALCIFICACIONES Y QUISTES



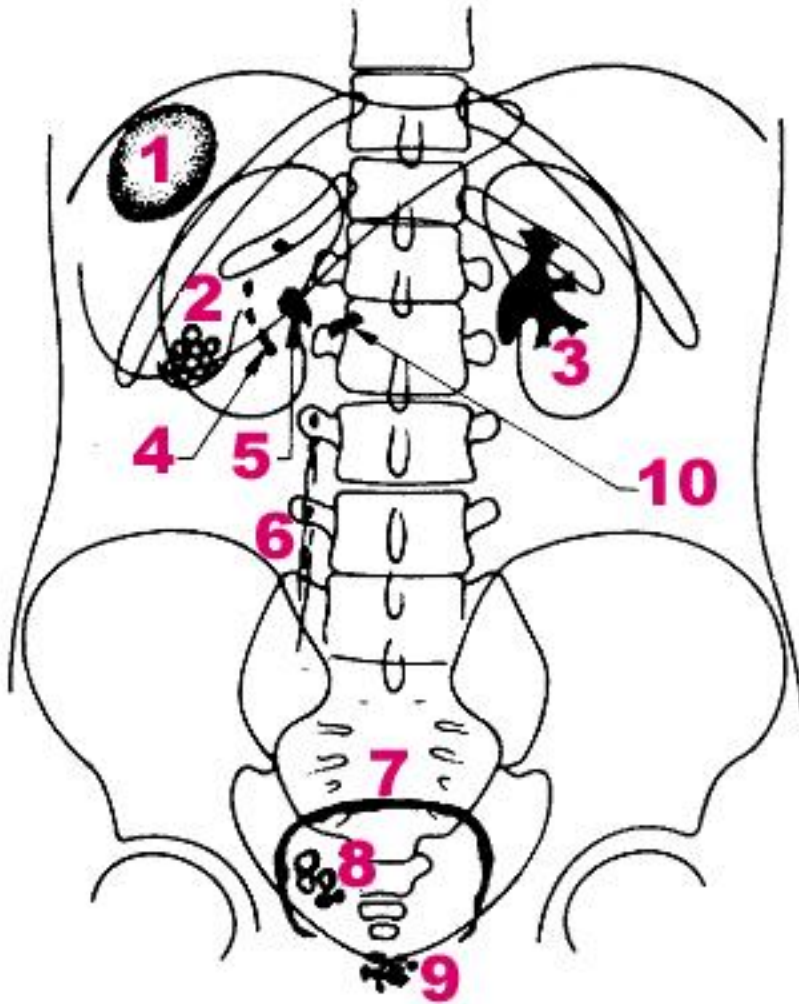

1. Quiste hídrico
2. Cálculos vesiculares
3. Cálculo coraliforme
4. Calcificaciones caliciales
5. Cálculo de la pelvis
6. Cálculos del ureter
7. Vejiga calcificada
8. Cálculos de vejiga
9. Calcificación prostática
10. Cálculos del conducto de Wirsung

A.S.P: LOS TUMORES ABDOMINALES



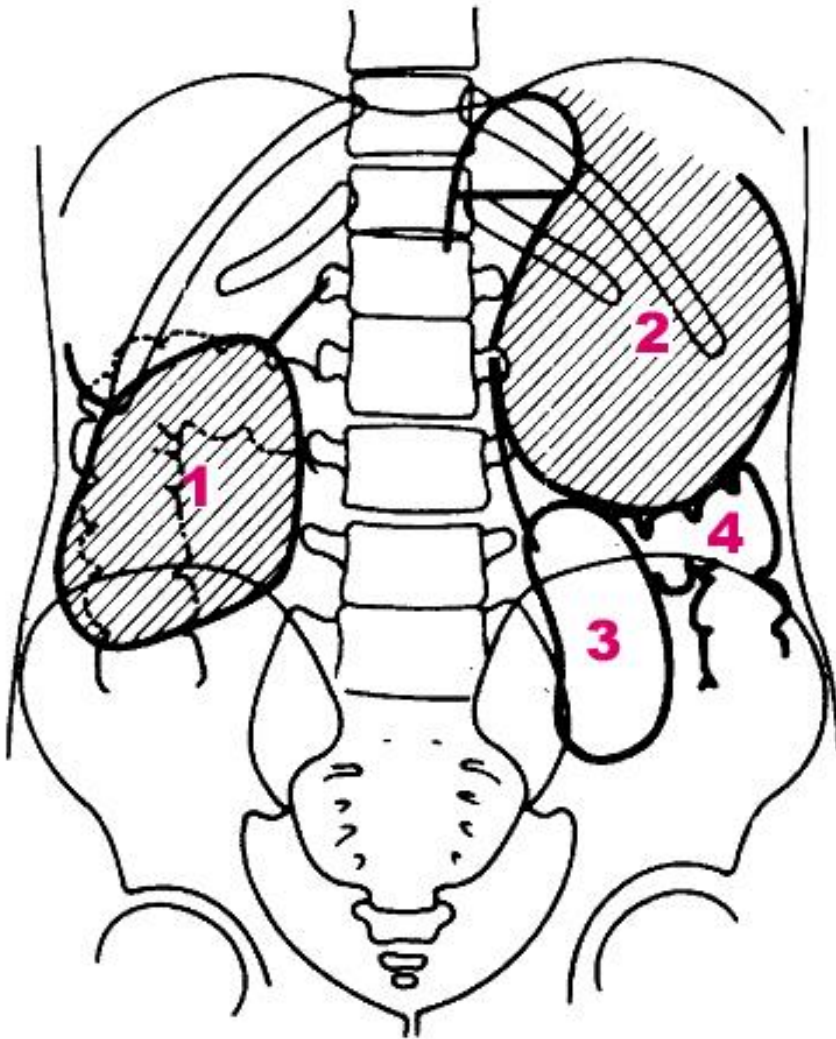

1. Tumor renal
2. Tumores del hipocondrio izquierdo: pancreas y suprarrenales
3. Riñón izquierdo descendido
4. Ángulo izquierdo descendido

LAS COMPRESIONES EXTRÍNSECAS



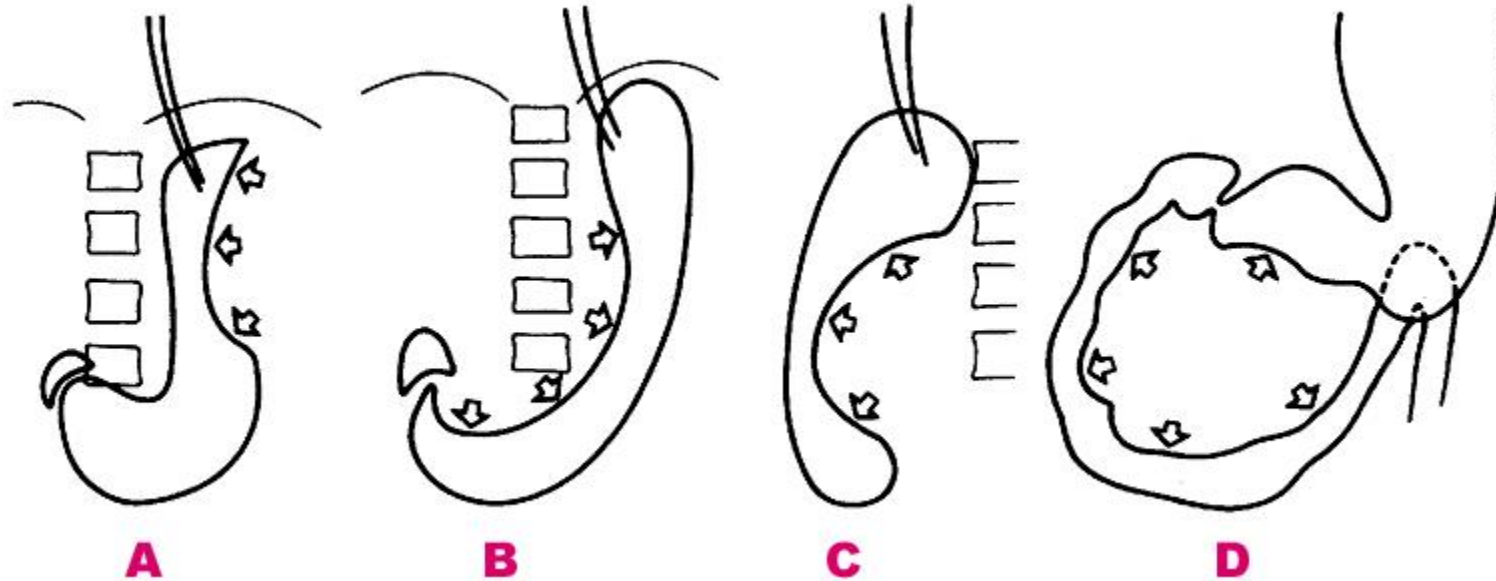

Compresiones extrínsecas del estómago

A. Esplenomegalia

B. Hepatomegalia

C. Tumefacción del cuerpo del páncreas (de perfil)

D. Hipertrofia de la cabeza del pancreas

PATOLOGÍAS GASTRO-INTESTINALES



IMAGEN ADICIONAL = ÚLCERA

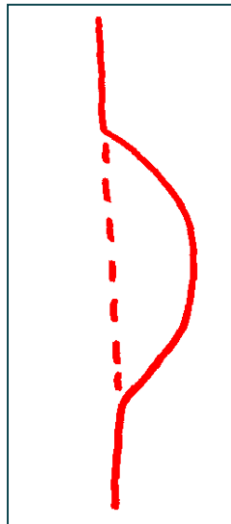

IMAGEN DE SUSTRACCIÓN = CÁNCER



**Escuela Osteopatía
de Madrid** *Internacional*



scientific-european-federation-osteopaths.org