



**Escuela Osteopatía
de Madrid** *Internacional*

ANATOMÍA DEL ESTÓMAGO

Autor: François Ricard, D.O PhD



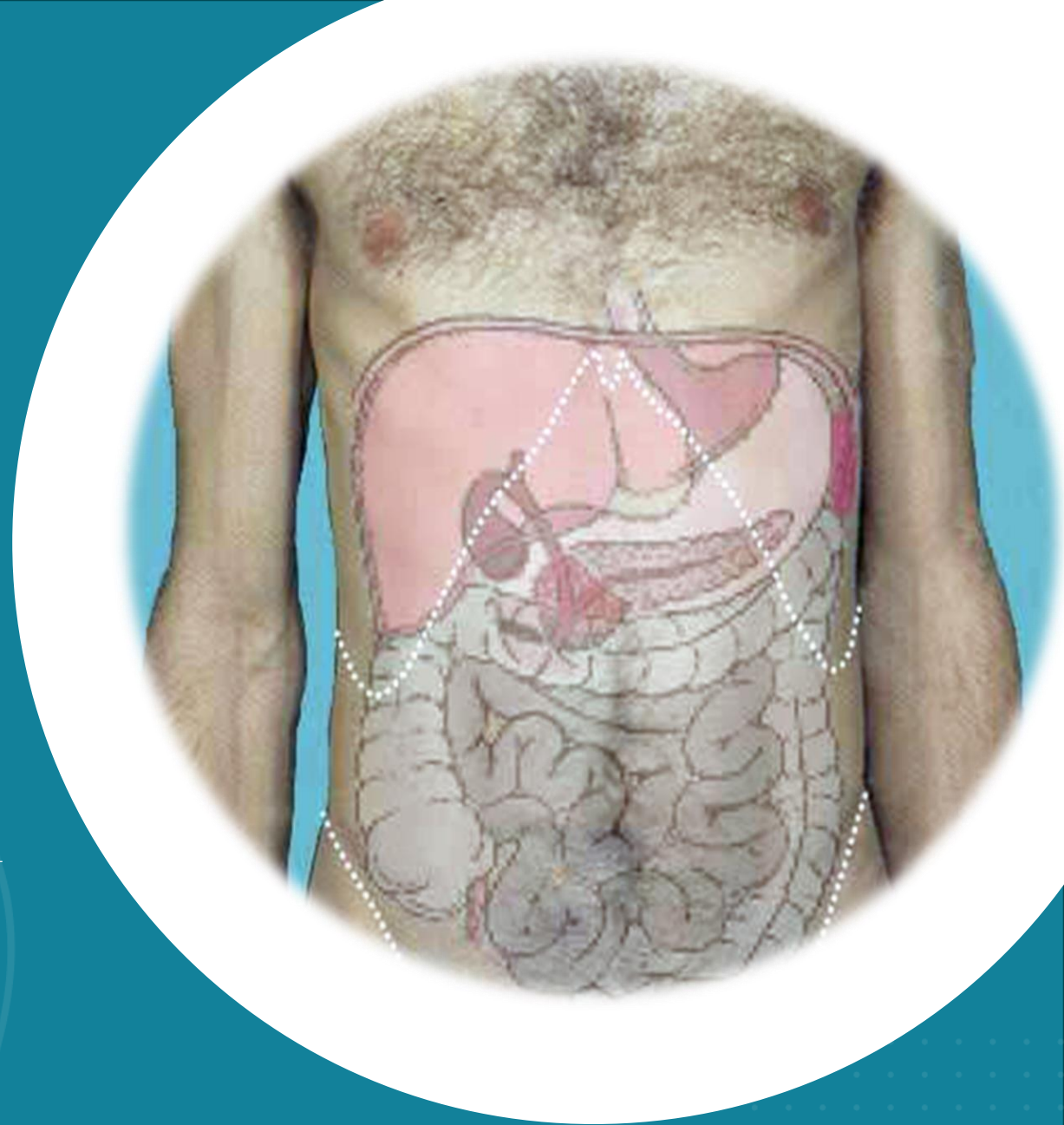

TOPOGRAFÍA DE LOS ÓRGANOS ABDOMINALES



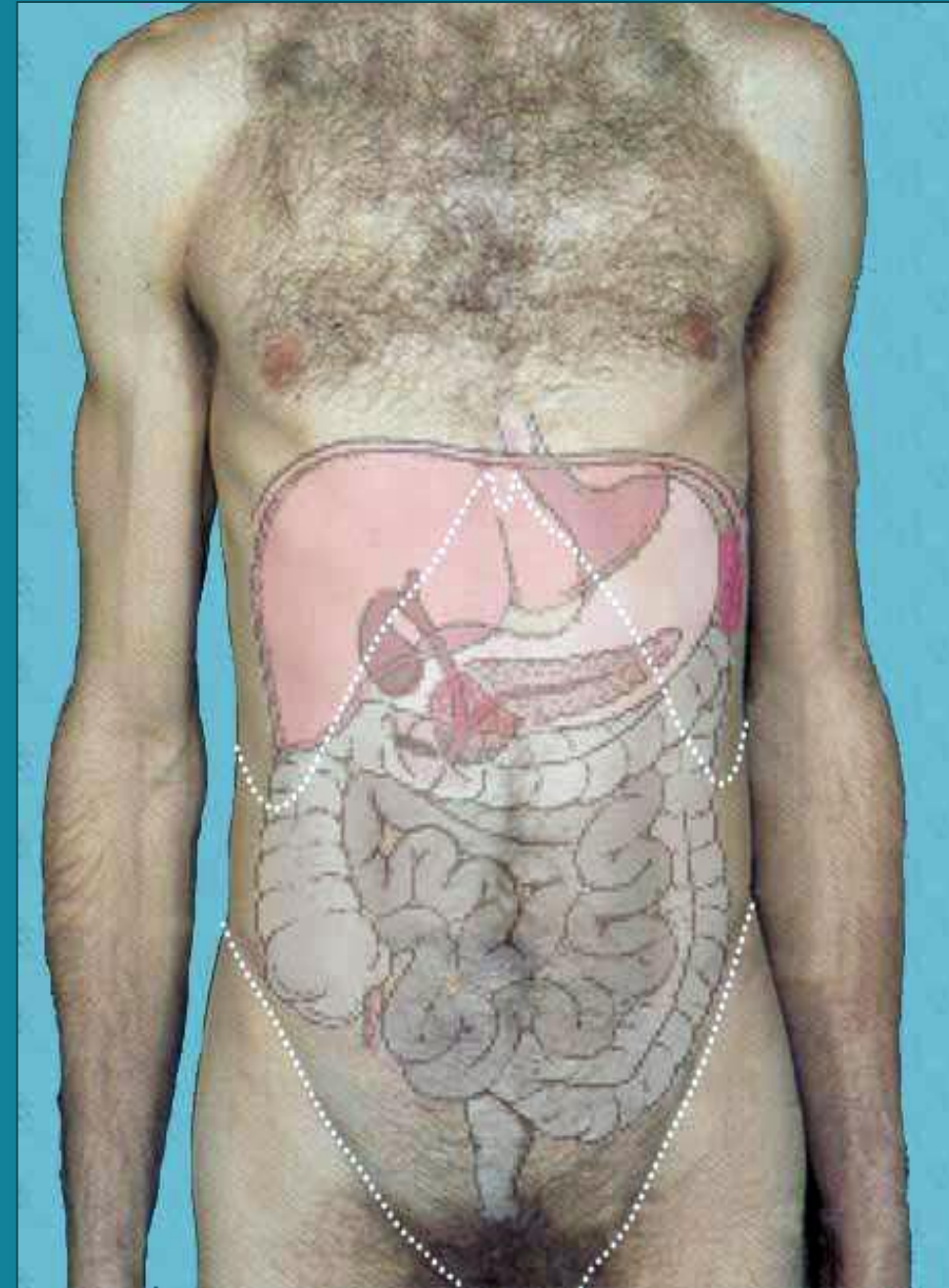

EL ESTÓMAGO



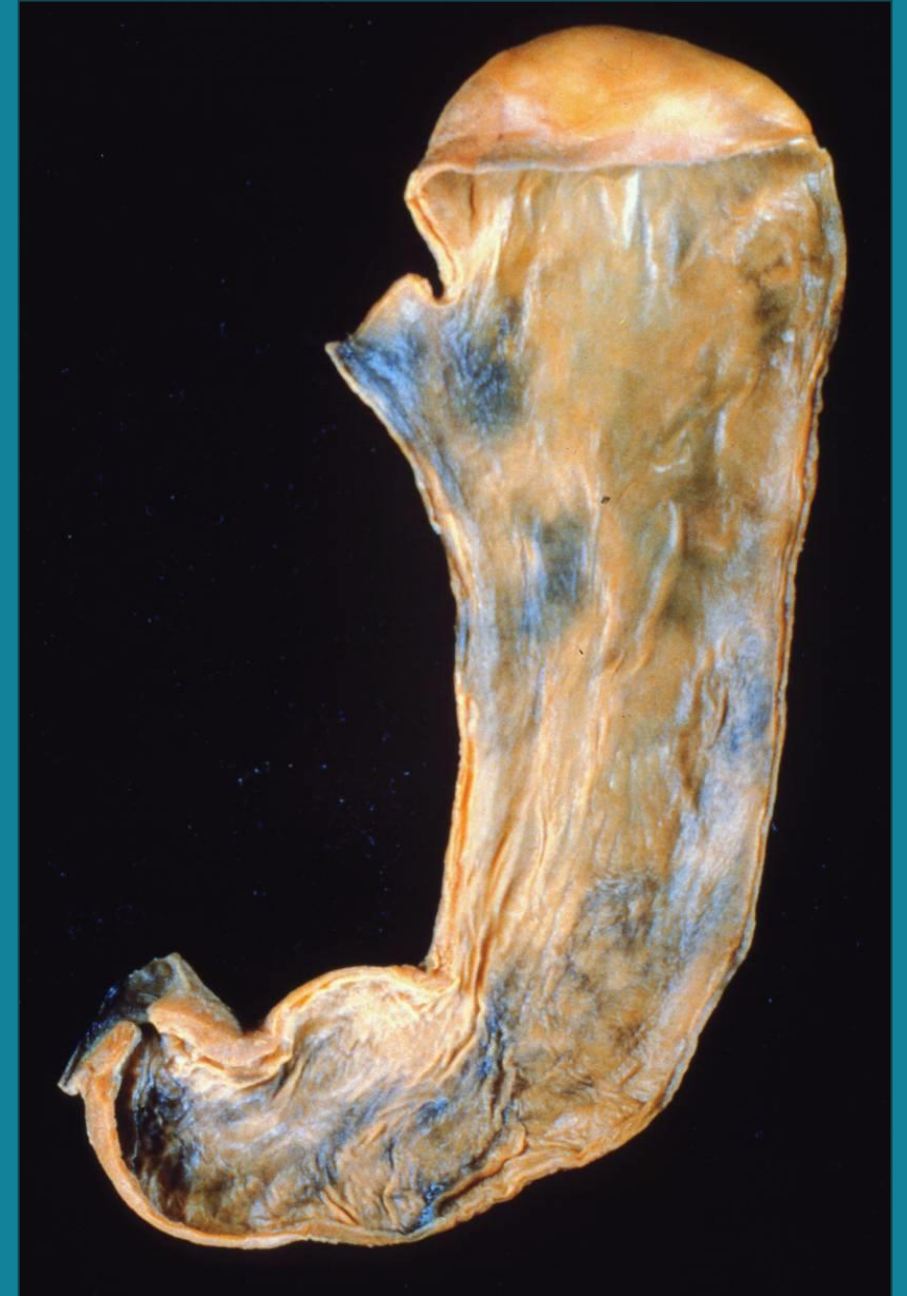

POSICIÓN DEL ESTÓMAGO SEGÚN LA MORFOLOGÍA



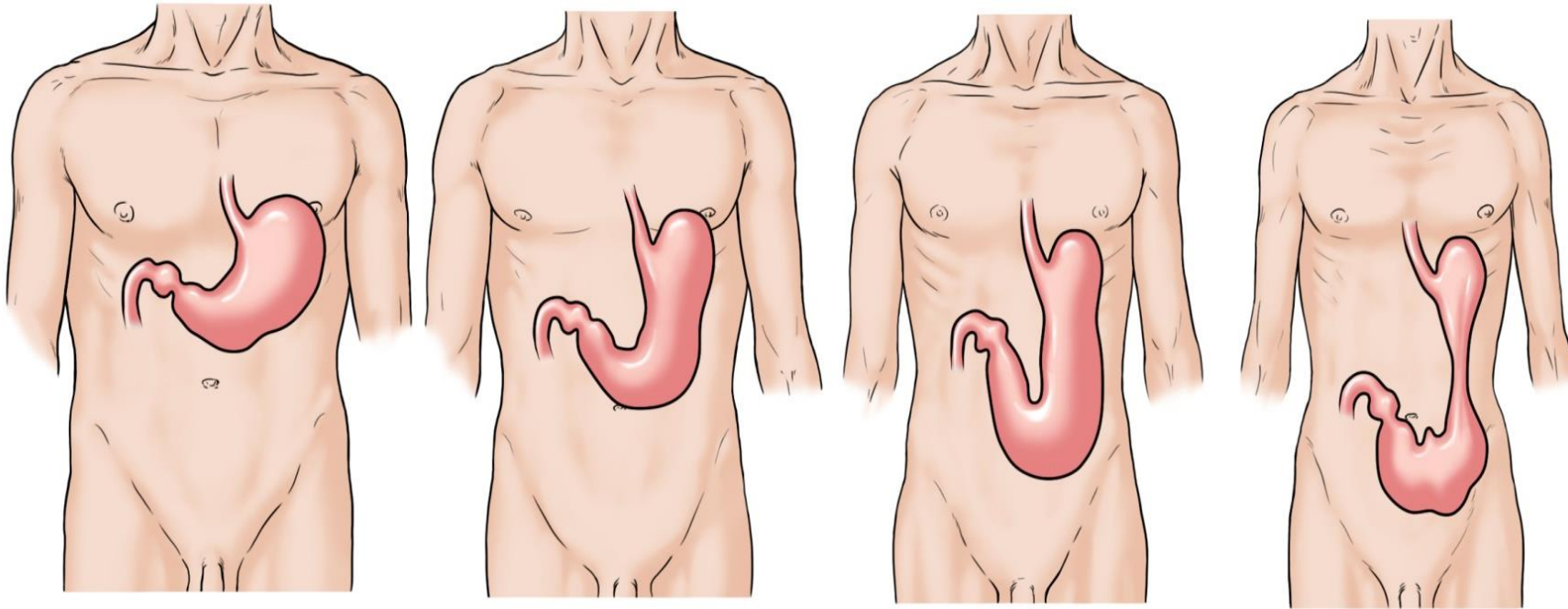

POSICIÓN DEL ESTÓMAGO SEGÚN LA MORFOLOGÍA



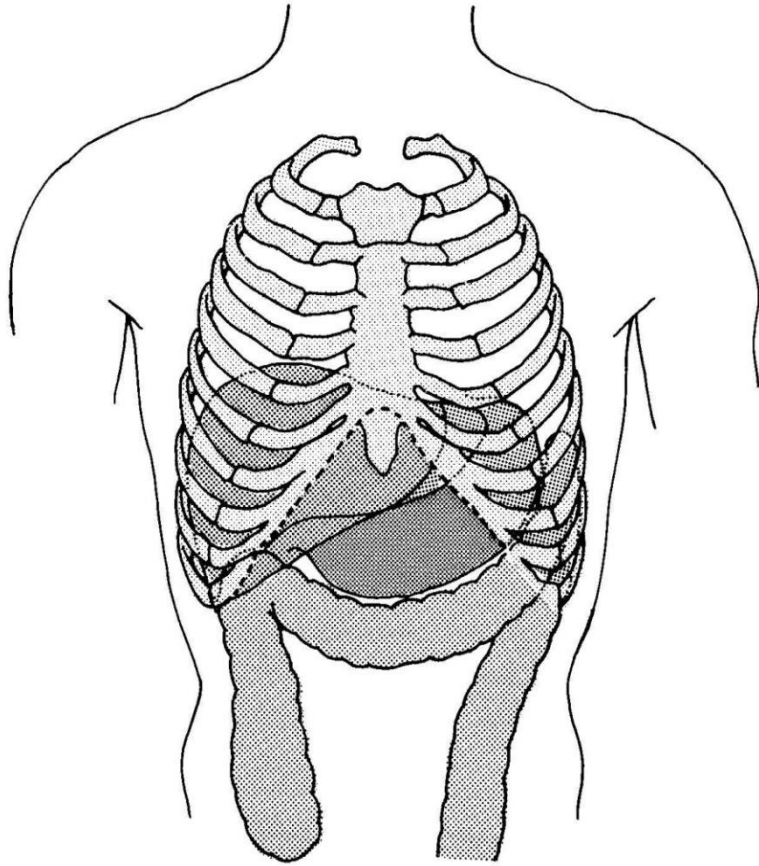

Brevilíneo



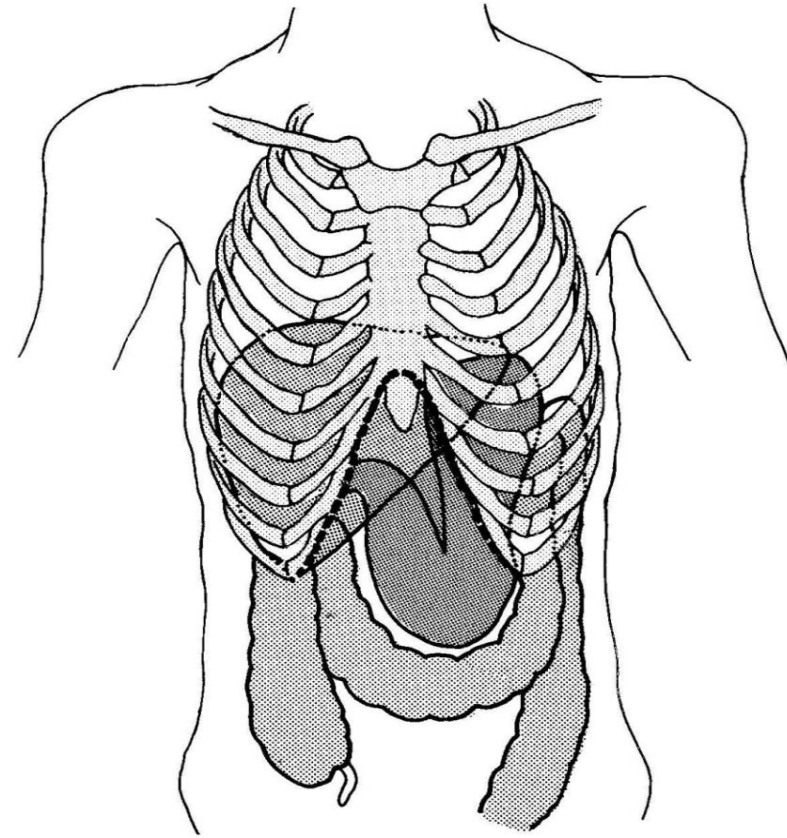

Longilíneo

EL ESTÓMAGO



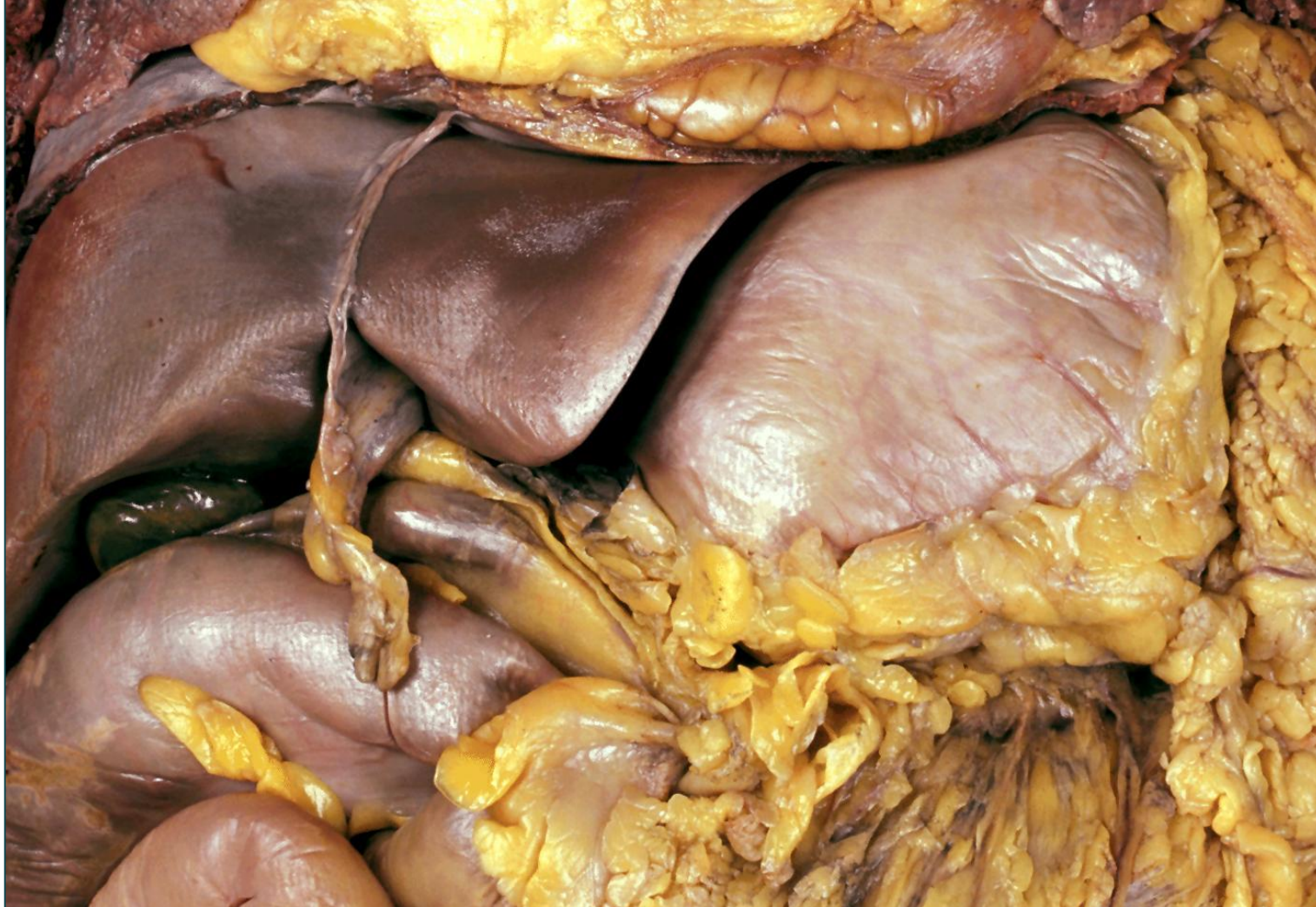

TOPOGRAFÍA DEL ESTÓMAGO CON LOS ÓRGANOS VECINOS

- 1 - Proyección del pulmón derecho.
- 1'- Proyección del pulmón izquierdo.
- 2 - Proyección de la pleura derecha.
- 2'- Proyección de la pleura izquierda.
- 3 - Lóbulo derecho del hígado.
- 4 - Proyección del píloro.
- 5 - Ángulo cólico derecho.
- 6 - Tuberosidad menor del estómago.
- 7 - Tuberosidad mayor del estómago.
- 8 - Lóbulo izquierdo del hígado.
- 9 - Proyección del cardias.
- 10 - Polo superior del hígado.



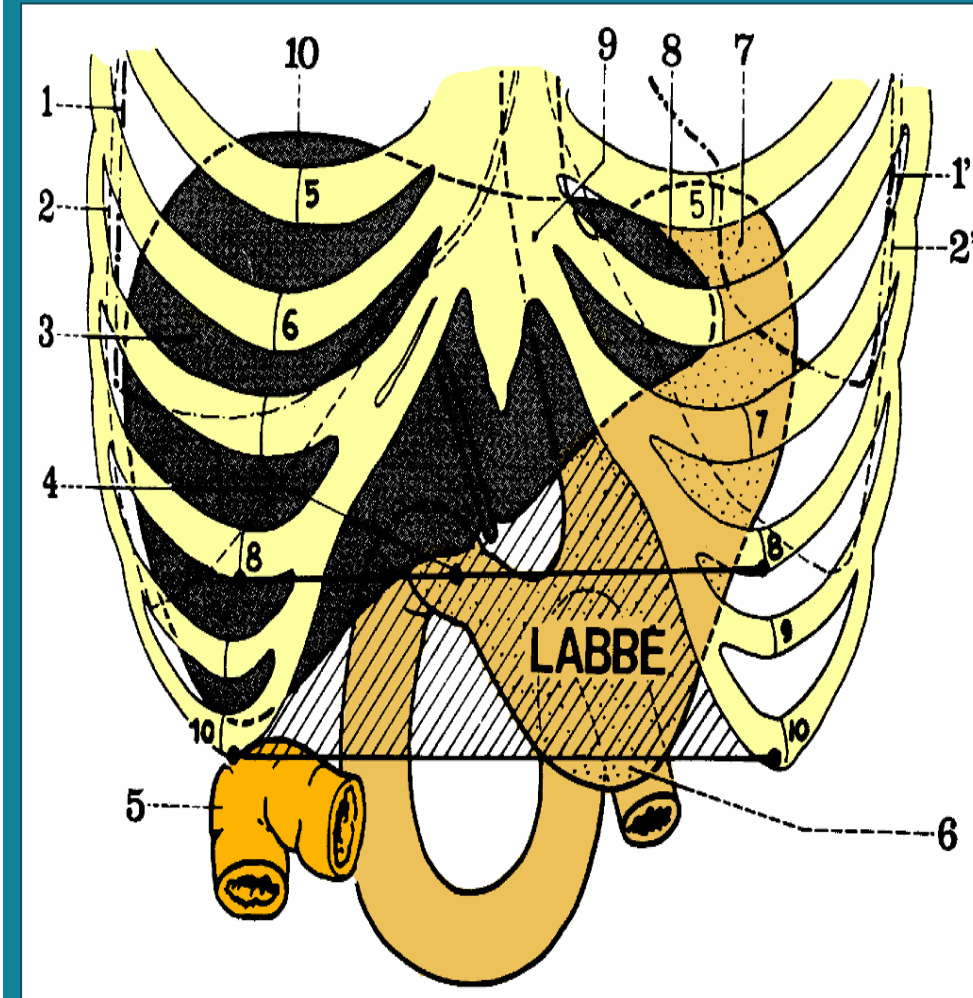

PROYECCIONES ESQUELÉTICAS DEL ESTÓMAGO

- 1 - Cardias.
- 2 - Curvatura menor.
- 3 - Píloro.
- 4 - Antro pilórico.
- 5 - Duodeno.
- 6 - Tuberosidad menor.
- 7 - Curvatura mayor.
- 8 - Cuerpo del estómago.
- 9 - Tuberosidad mayor.

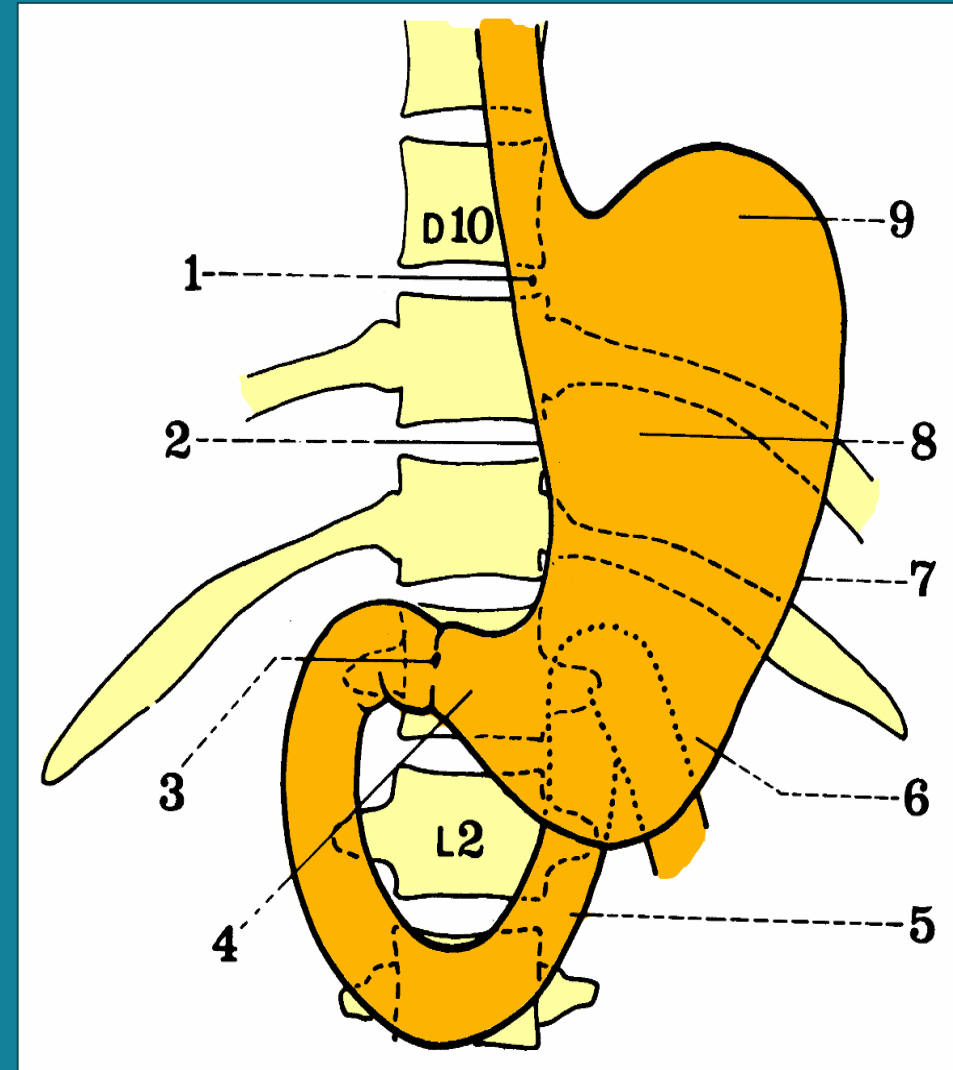

EL HIATO ESOFÁGICO

- 1 - Porción derecha del diafragma.
- 2 - Músculo de Rouget y Juvara derecho.
- 3 - Peritoneo.
- 4 - Cordioesófago.
- 5 - Válvula de Gubaroff.
- 6 - Músculo de Rouget y Juvara izquierdo.
- 7 - Espacio periesofágico.
- 8 - Vaina de Treitz y Leimer (lado izquierdo).
- 9 - Vaina de Treitz y Leimer (lado derecho).
- 10 - Pleura.

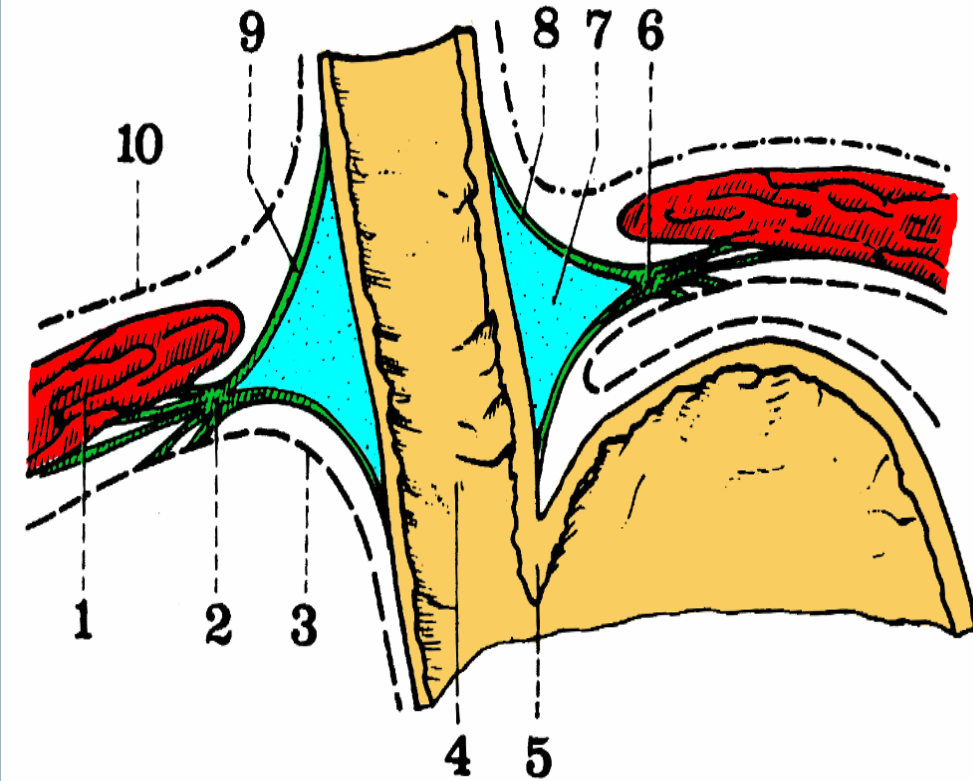

EL CARDIAS

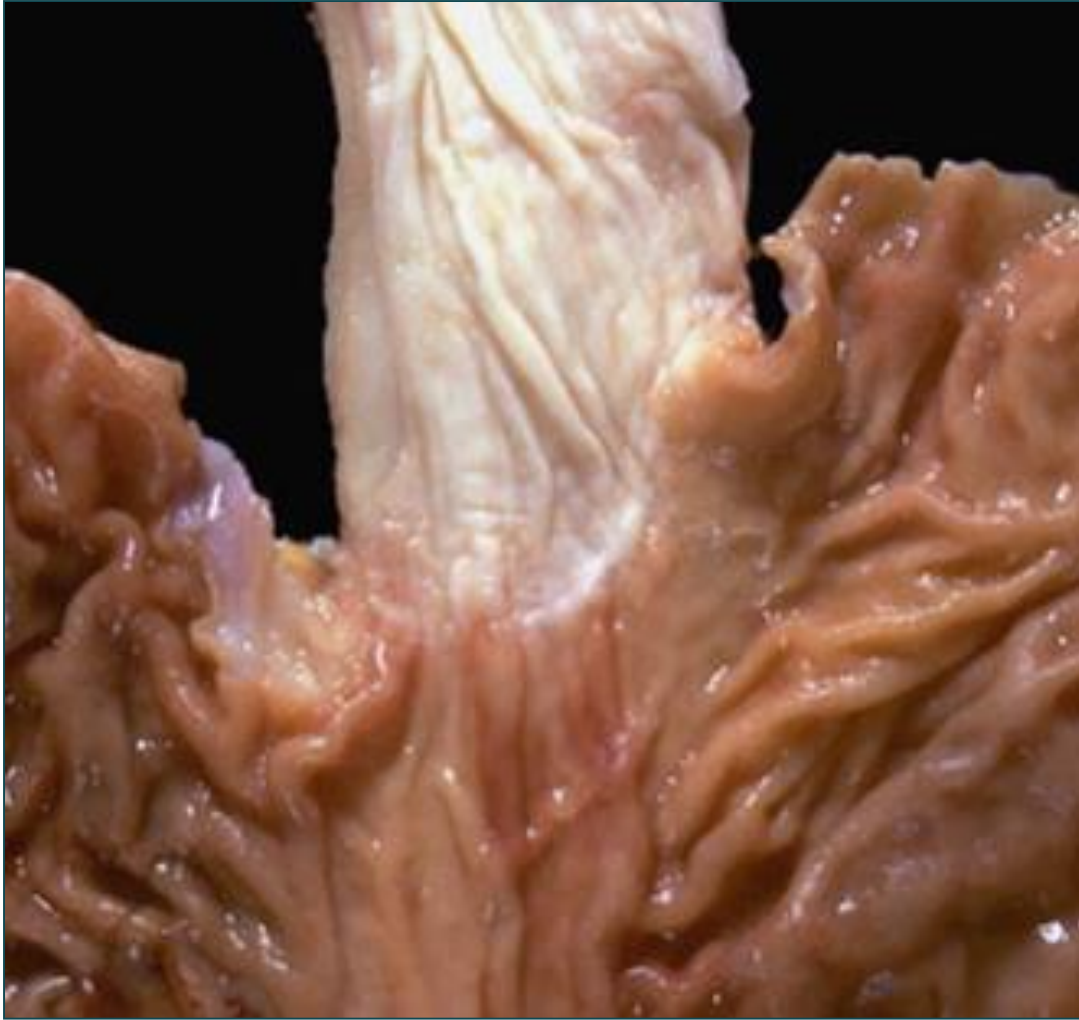

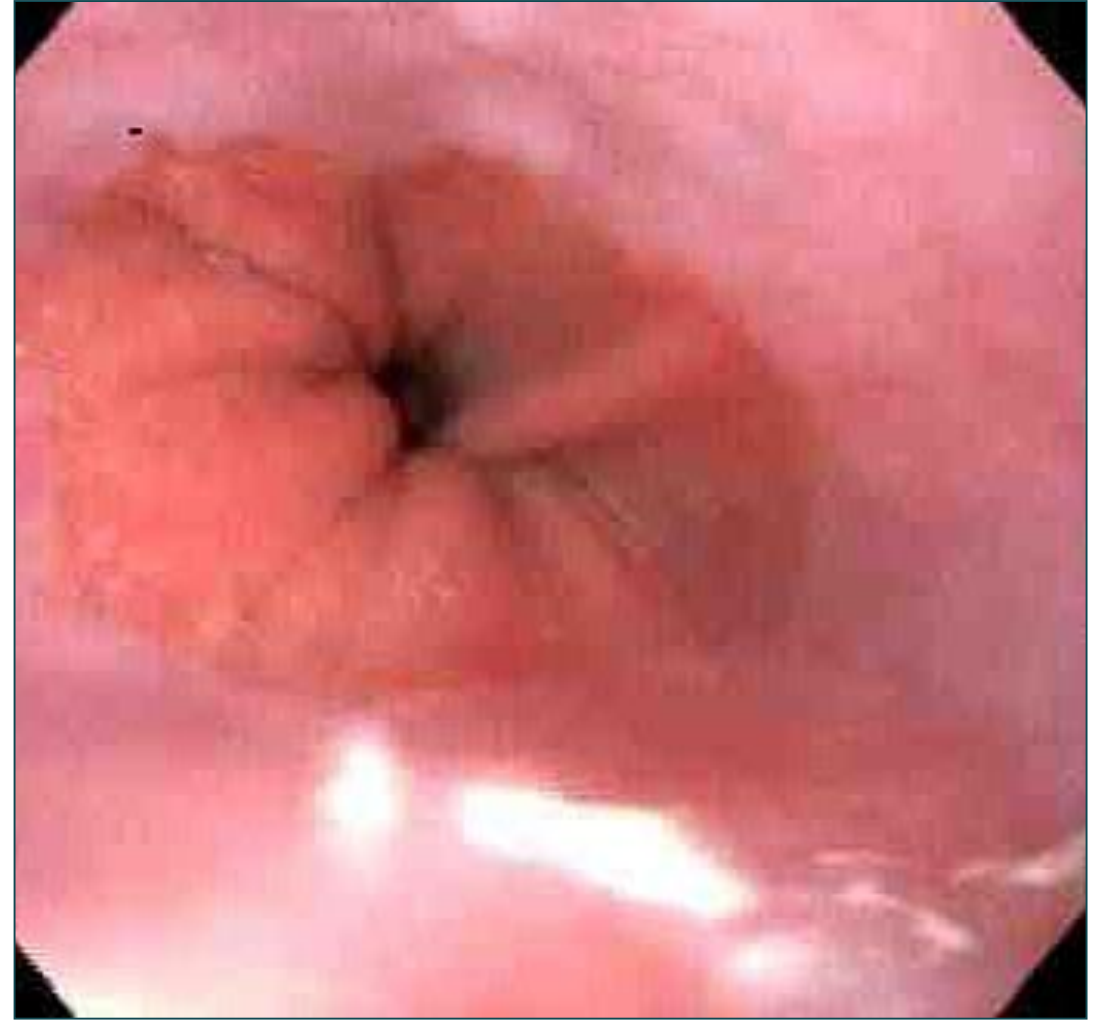

Anatomía endoscópica unión gastroesofágica

EL PÍLORO



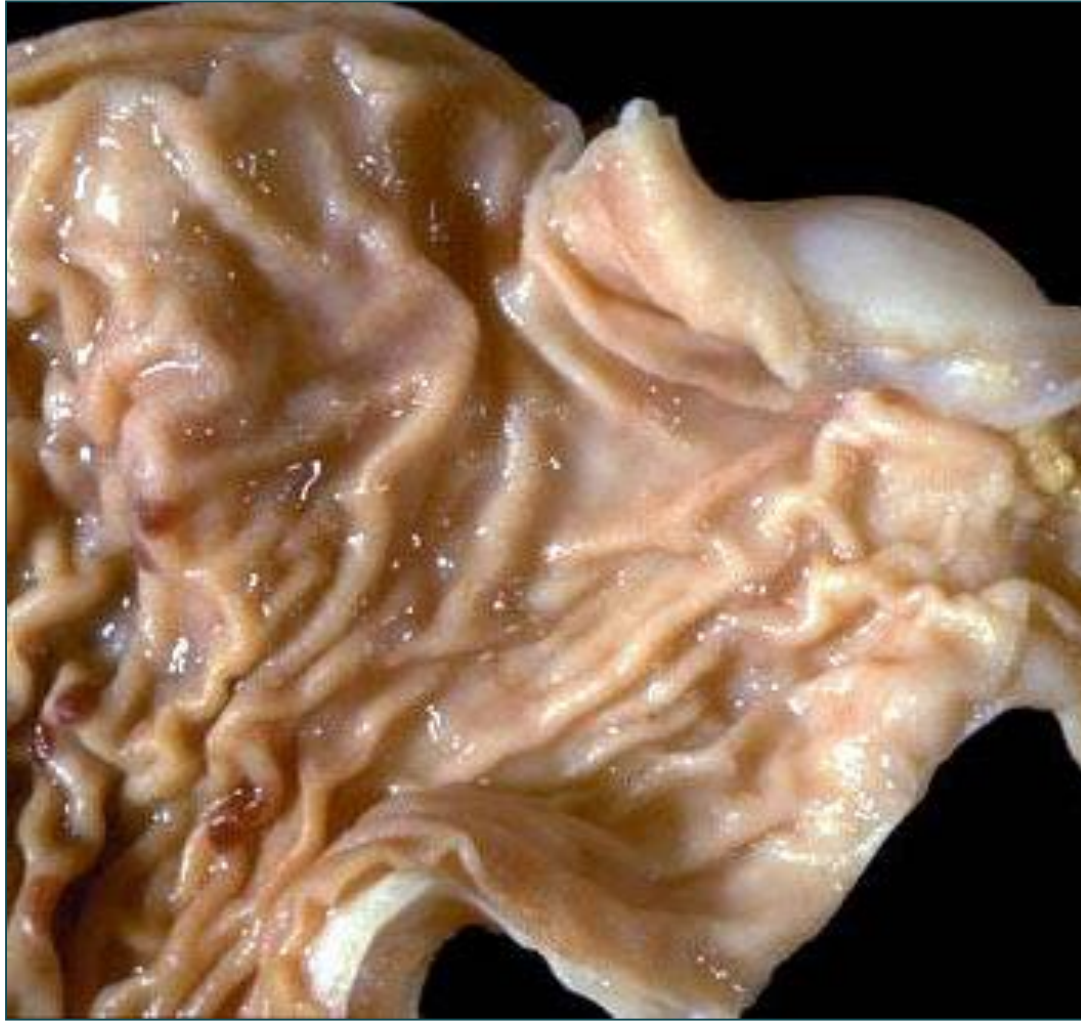

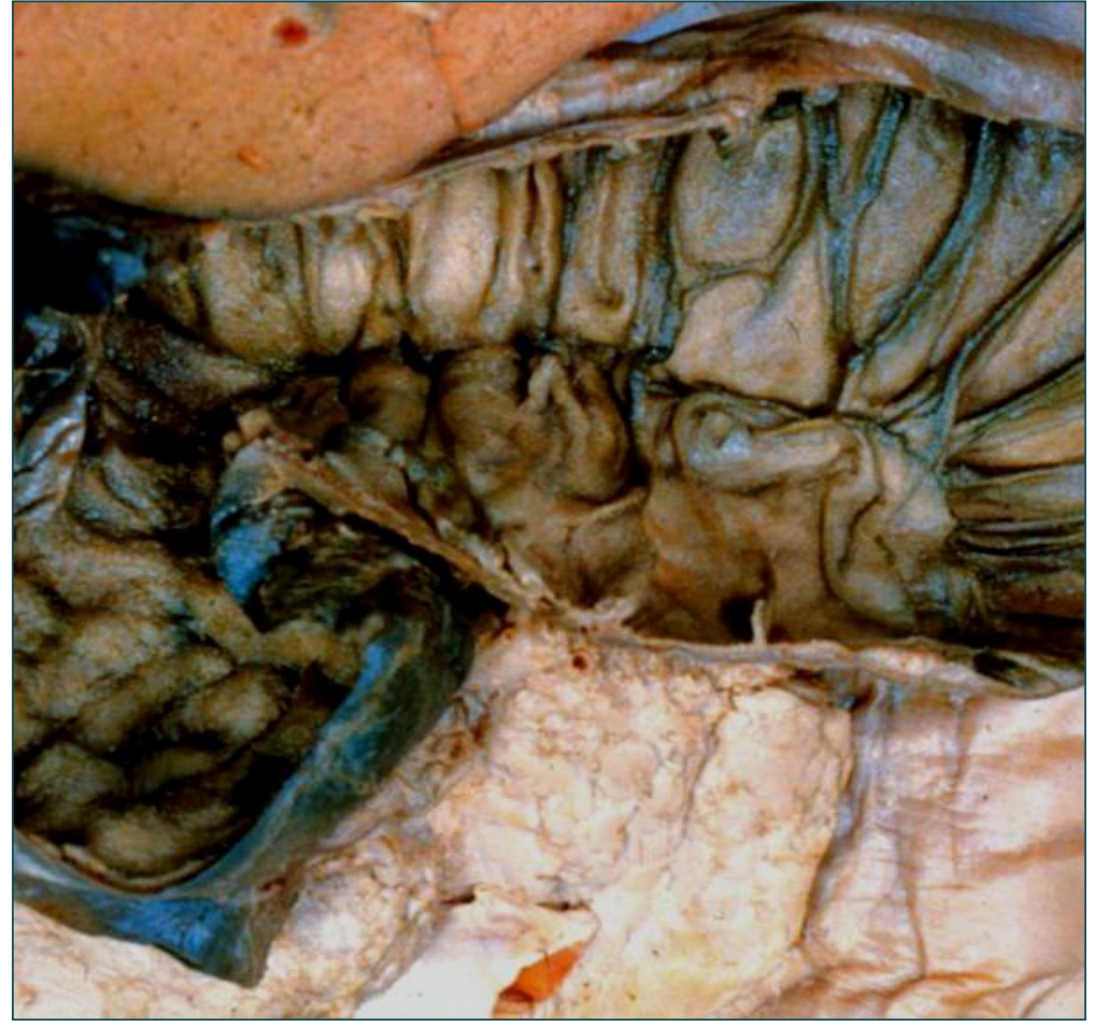

ANATOMÍA ENDOSCÓPICA PÍLORO



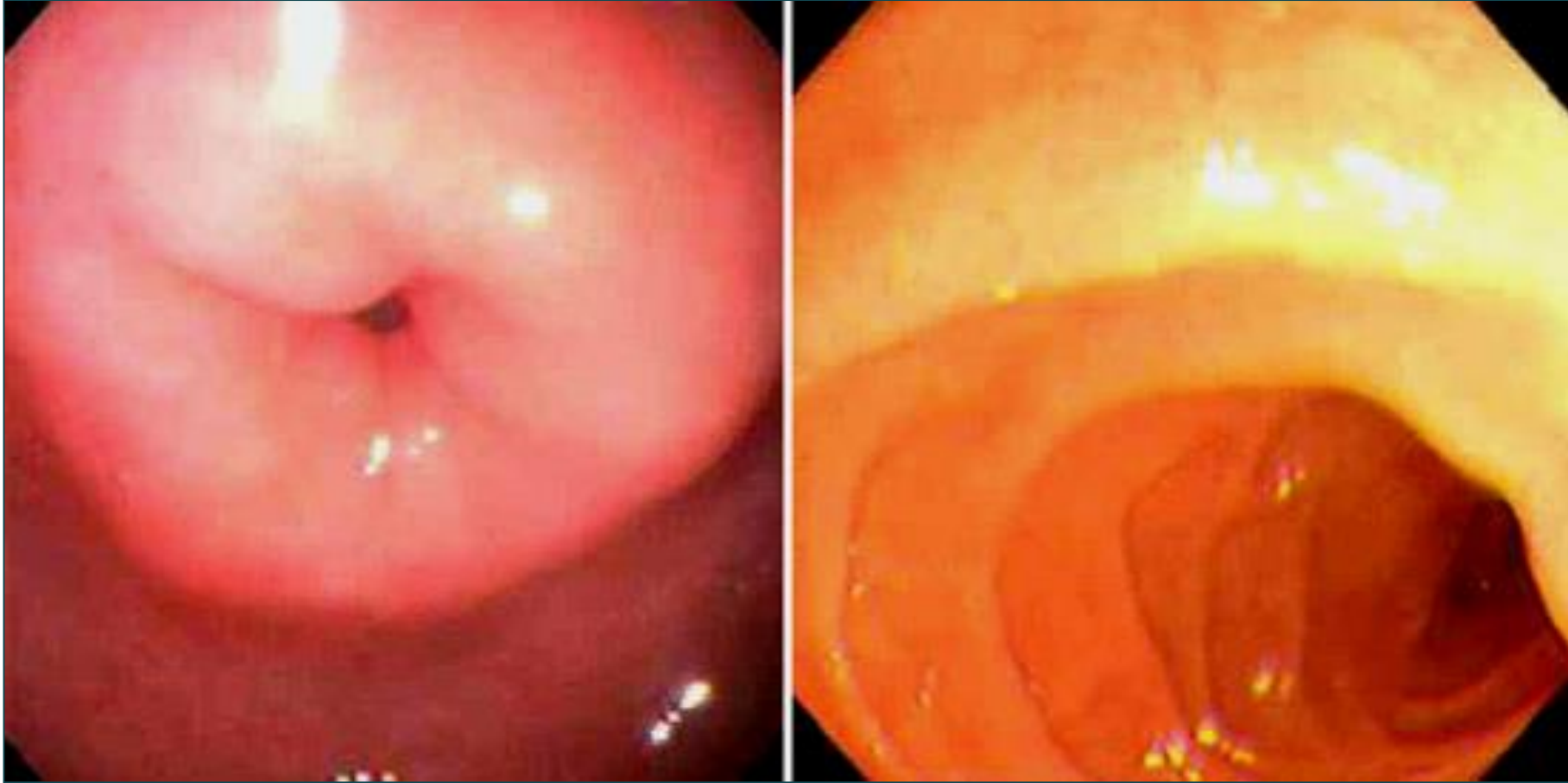

EL ESTÓMAGO



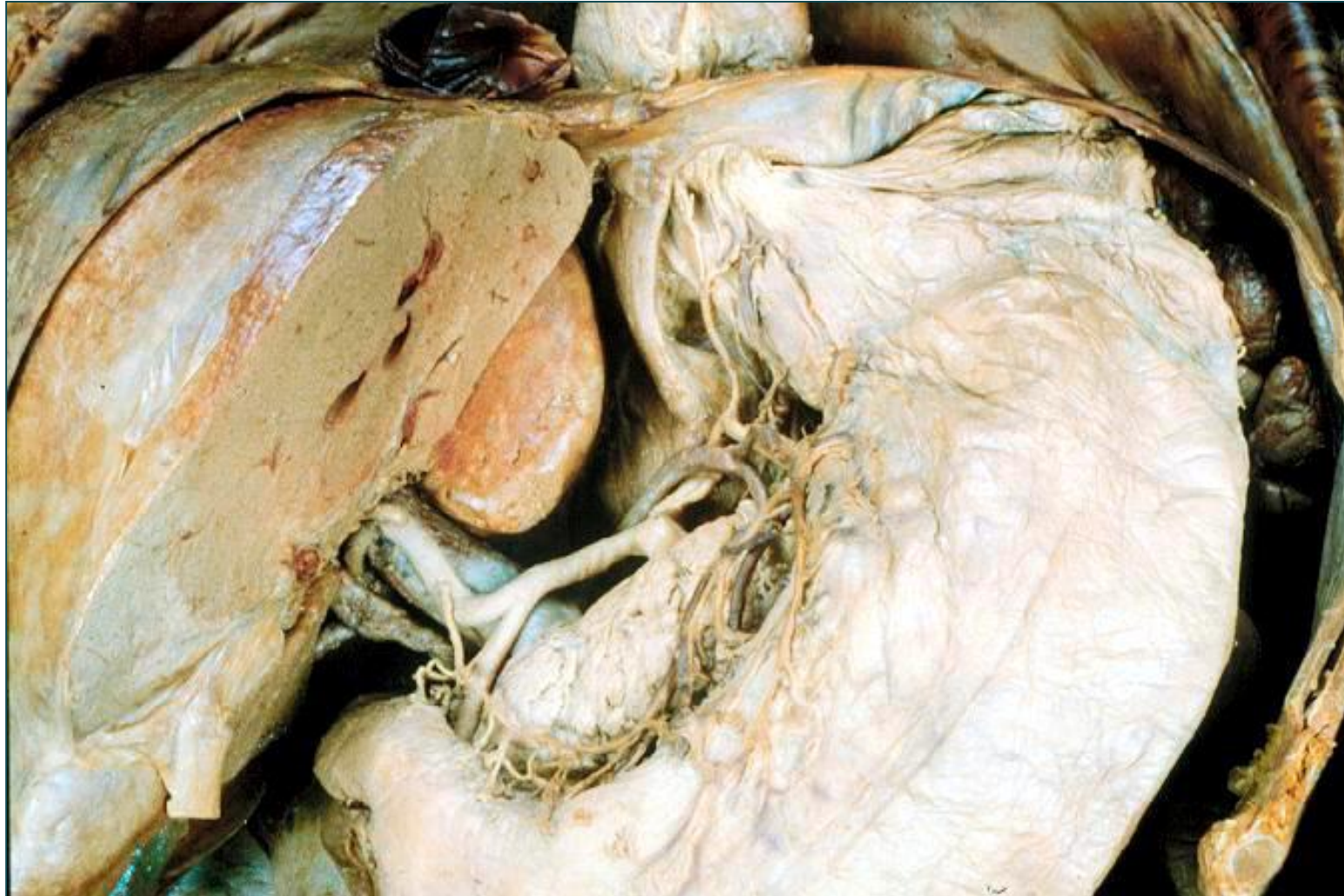

ANATOMÍA ENDOSCÓPICA ESTÓMAGO



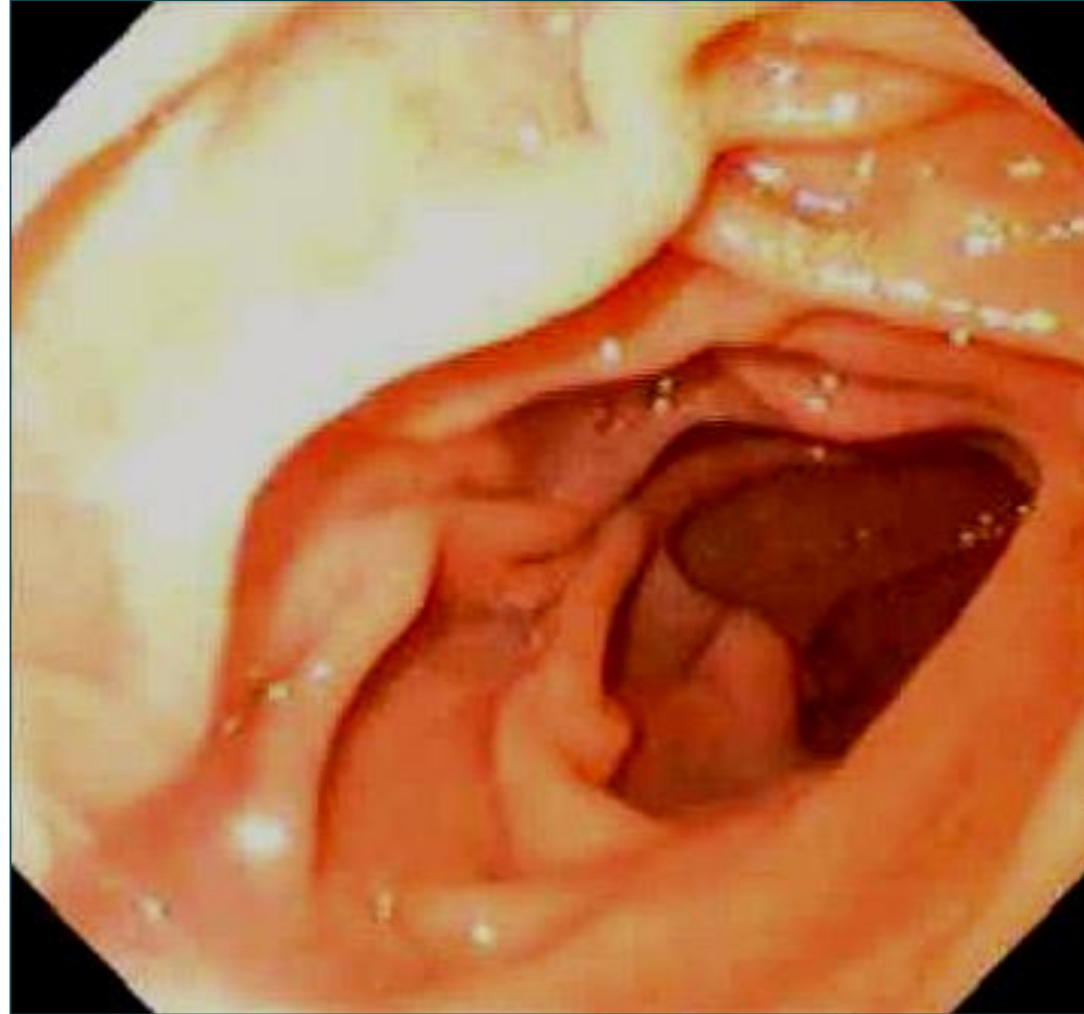

ANATOMÍA RADIOLOGICA ESTÓMAGO



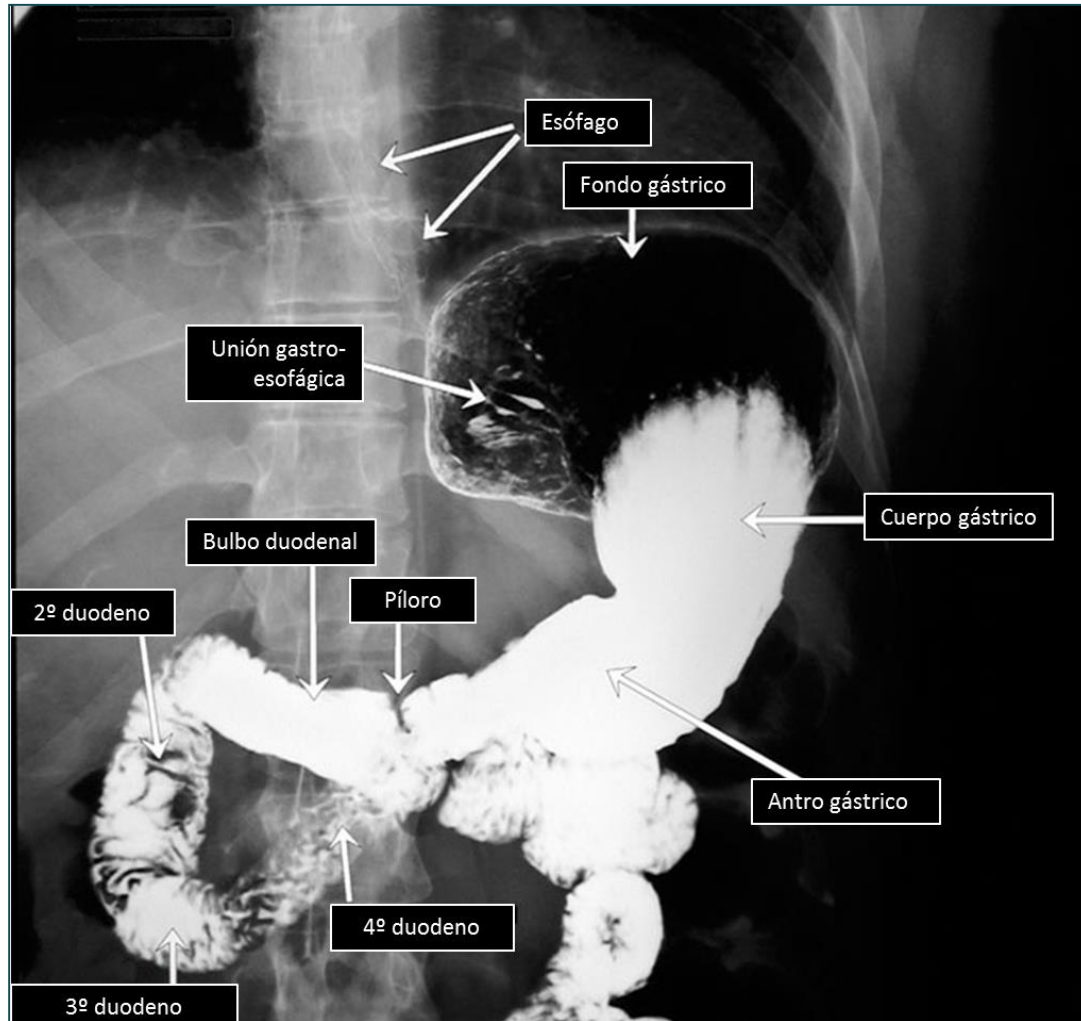

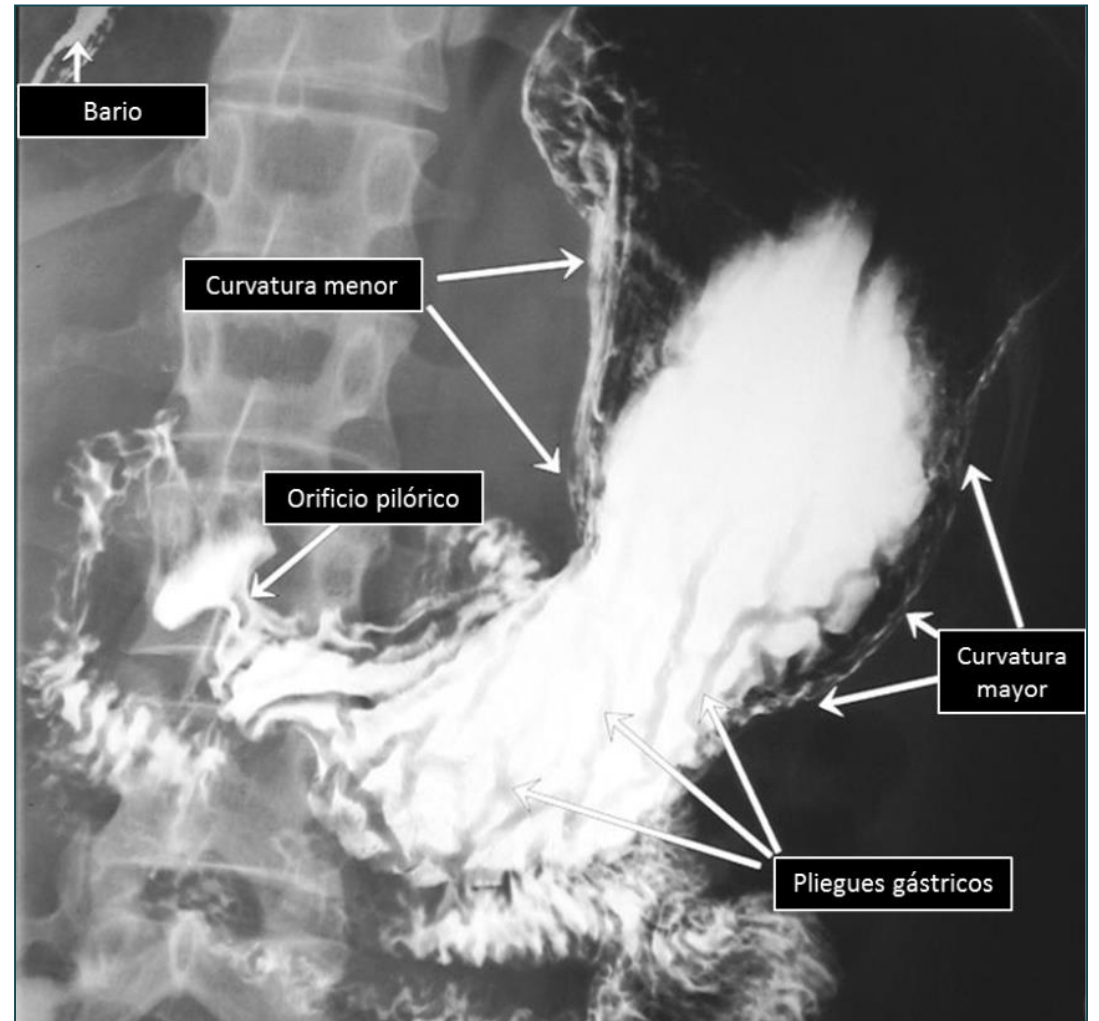

RELACIONES FASCIALES DEL ESTÓMAGO

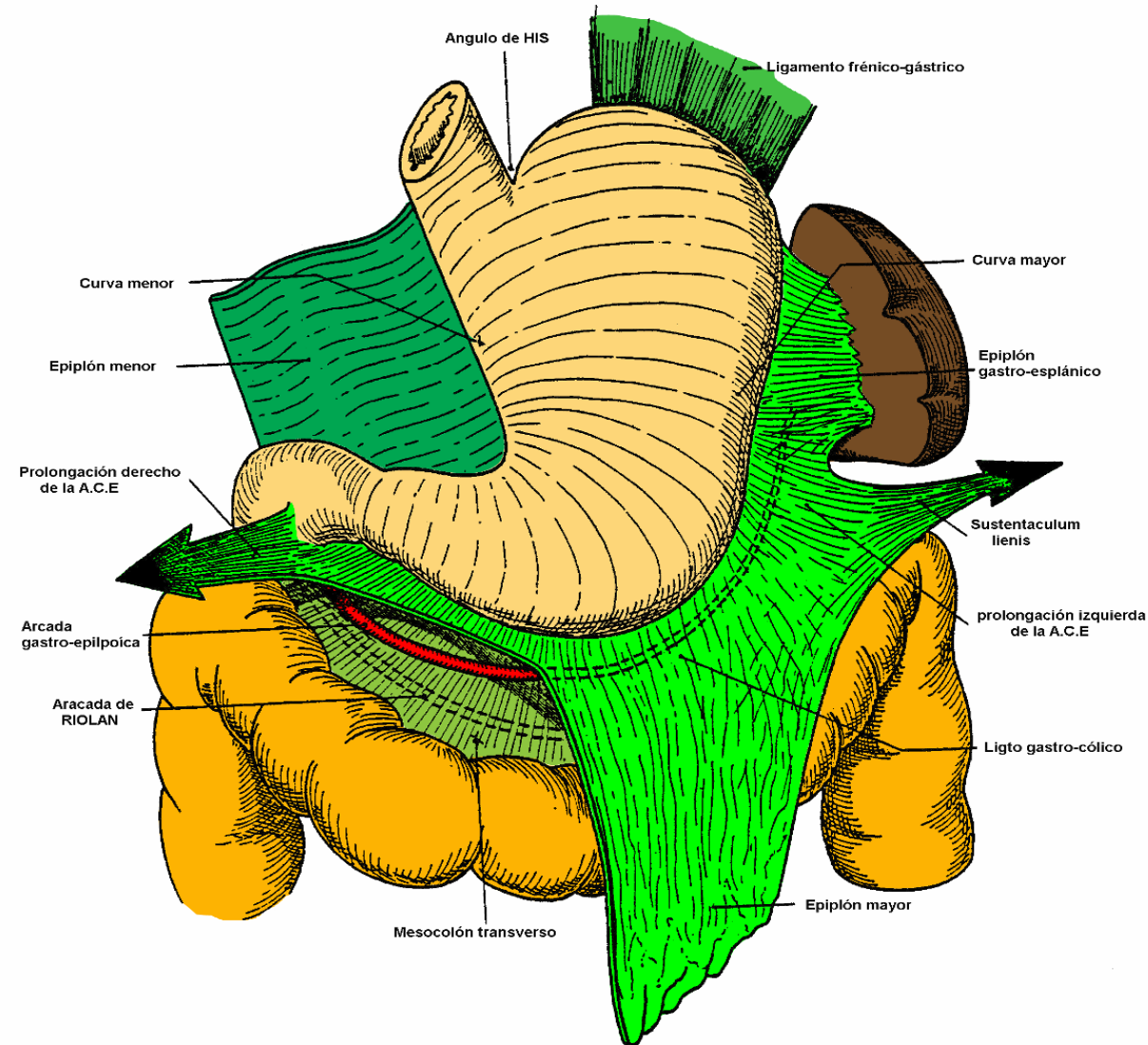

VASCULARIZACIÓN DEL ESTÓMAGO



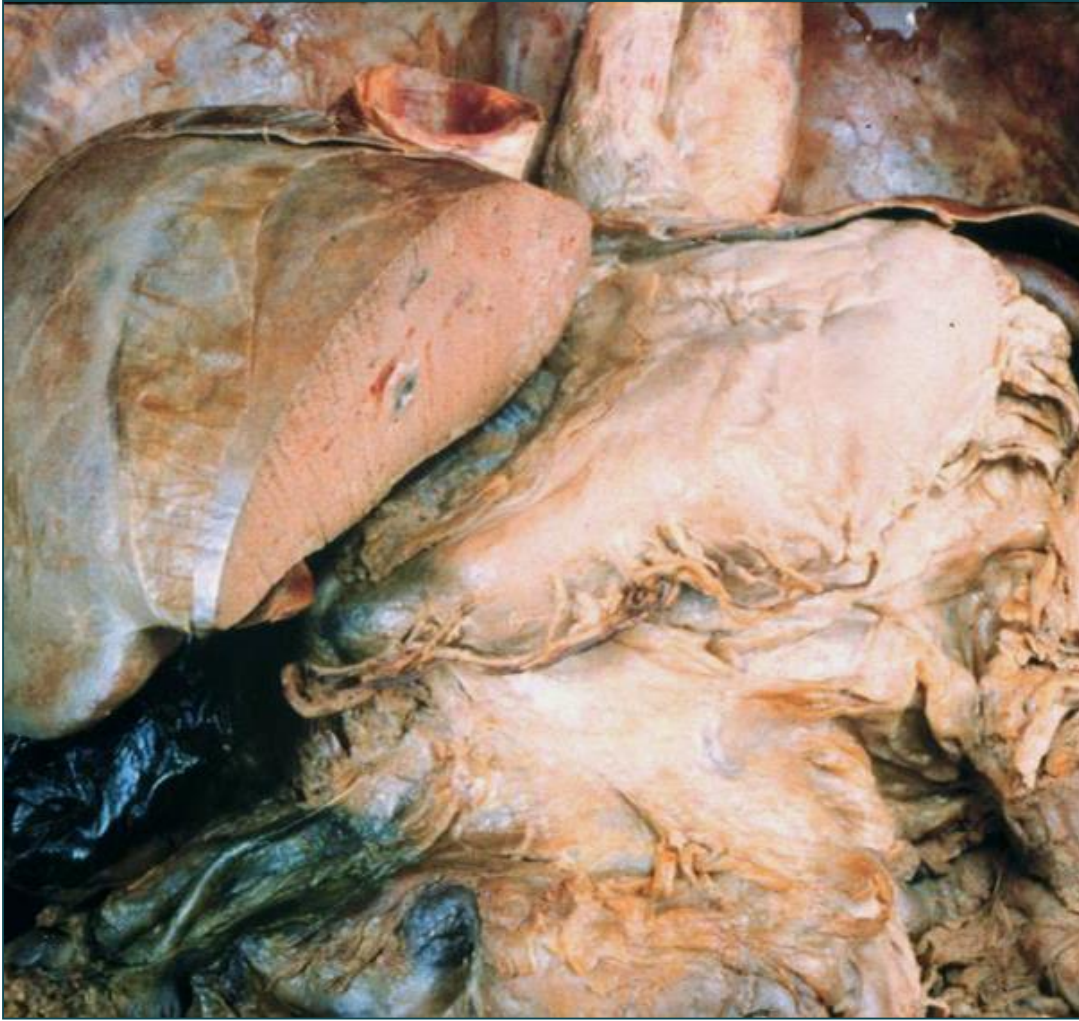

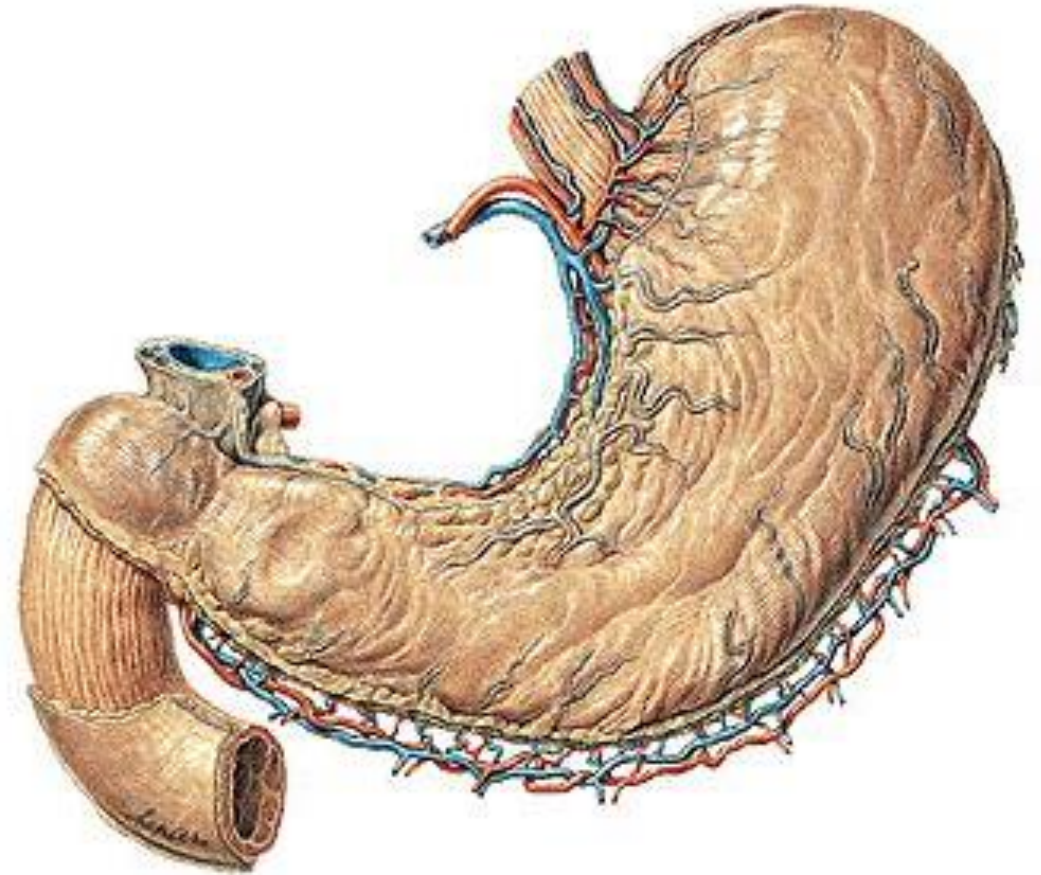

LINFÁTICOS DEL ESTÓMAGO

- 1 - Ganglio celíaco.
- 3 - Ganglios del pedículo hepático.
- 4 - Ganglio retropilórico.
- 5 - Ganglio prepancreático.
- 6 - Ganglio subpilórico.
- 7 - Grupo pilórico.
- 6 - Cadena gastroepiploica derecha.
- 9 - Grupo gastroepiploico.
- 10 - Ganglio gastroepiploico izquierdo.
- 11 - Cadena espiánica.
- 12 - Grupo esplénico.
- 13 - Grupo coronario estomáquico.
- 14 - Ganglios yuxtacardiales.

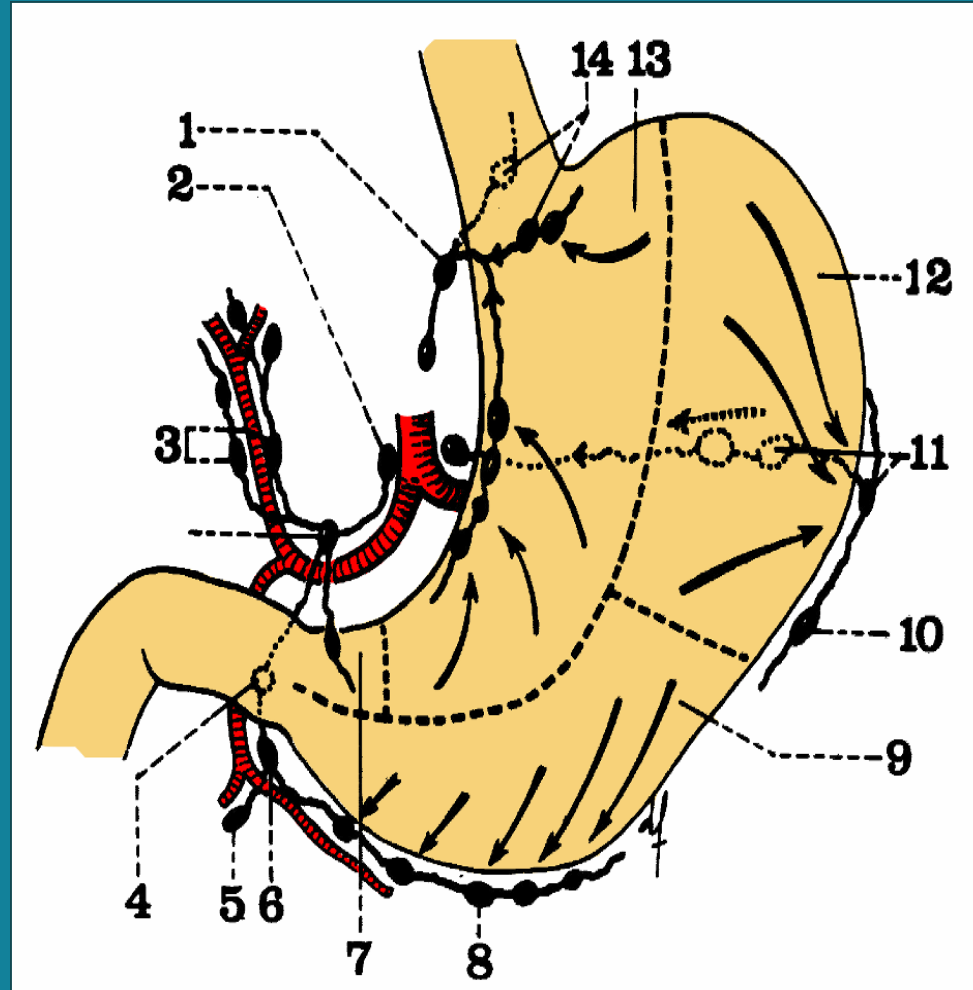

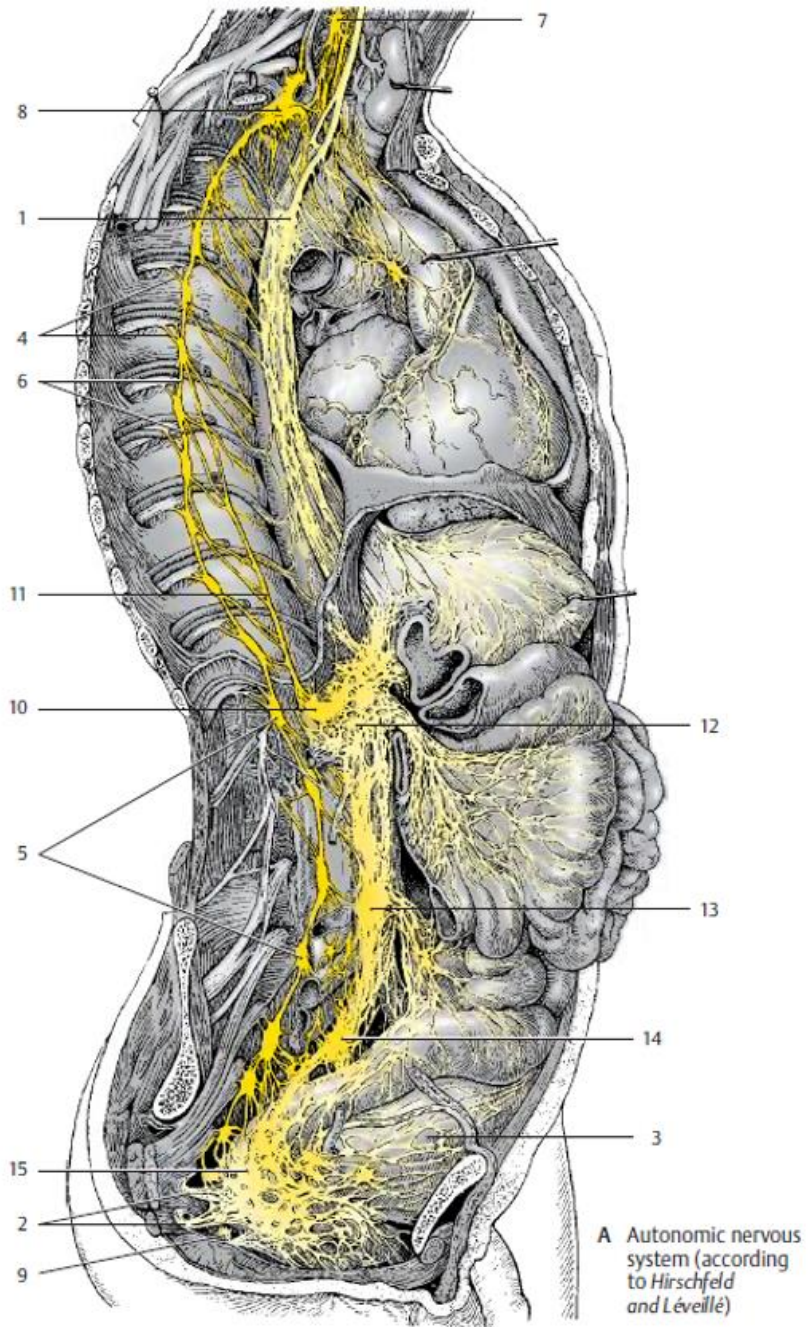

INERVACIÓN SIMPÁTICA DEL ESÓFAGO T4-T6



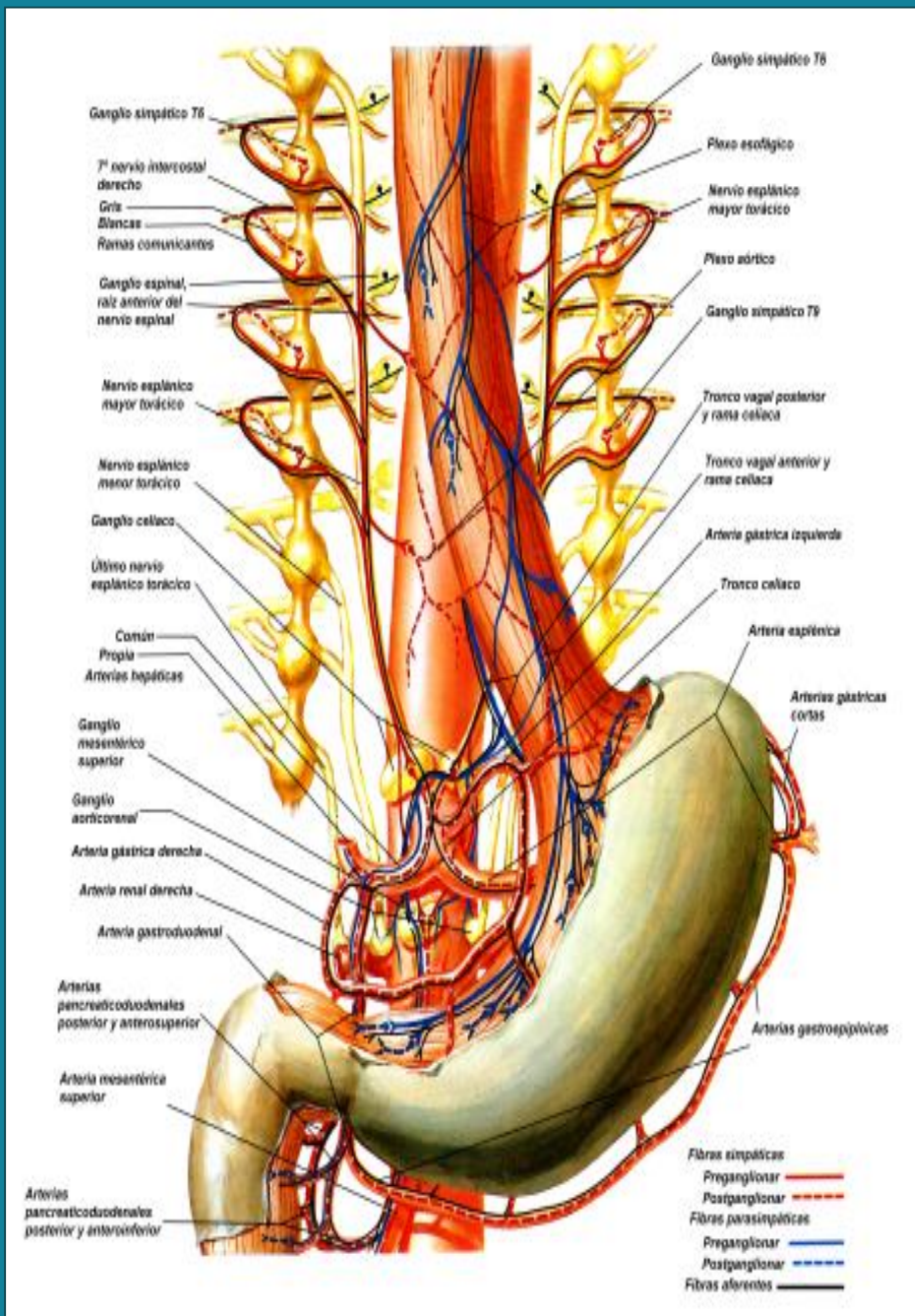

INERVACIÓN SIMPÁTICA DEL ESTÓMAGO T5-T9



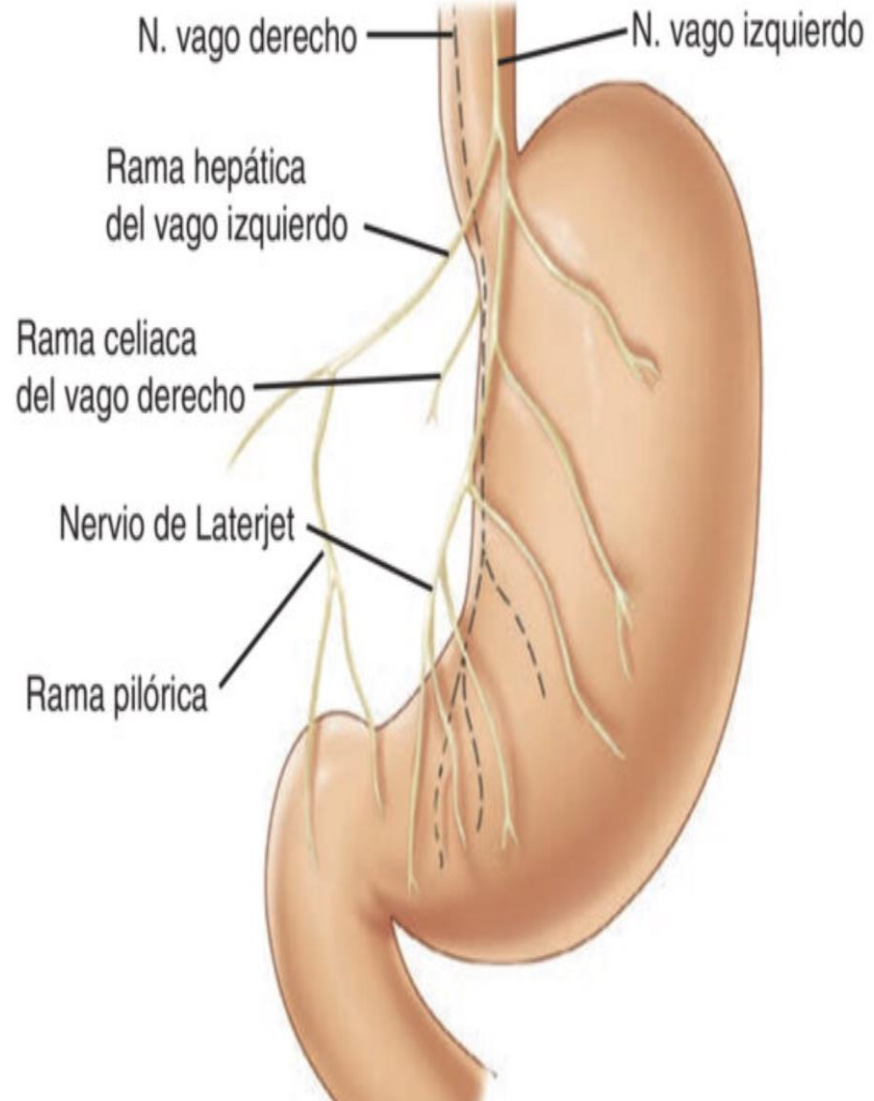

INERVACIÓN VAGAL DEL ESTÓMAGO



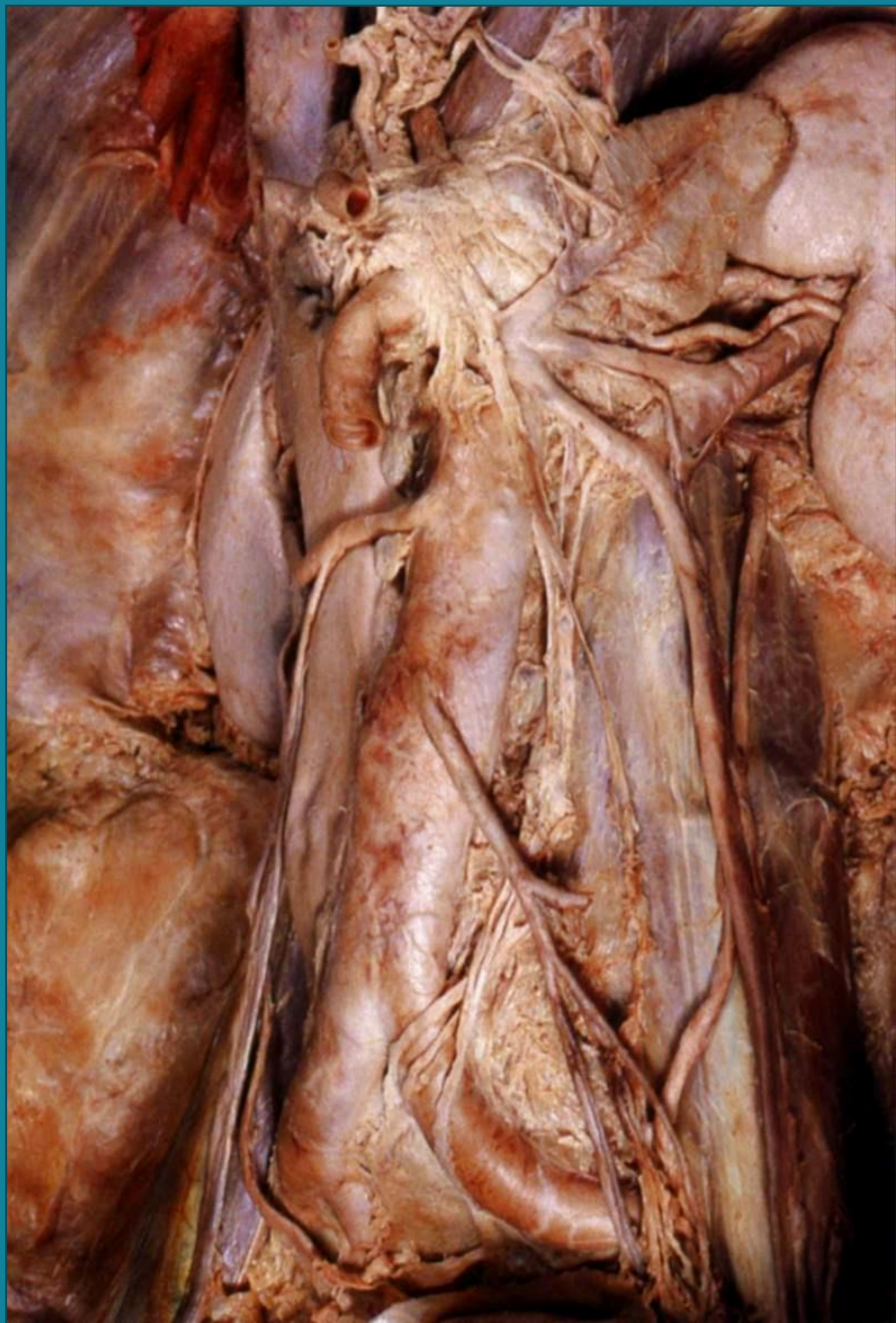

PLEXO SOLAR

INERVACIÓN DEL ESTÓMAGO

- 1 - Nervios gástro-hepáticos.
- 3 - Nervio esplácnico mayor derecho.
- 4 - Ganglio semilunar derecho.
- 5 - Nervios del píloro.
- 6 - Nervios gastroepiploicos derechos.
- 7 - Tronco celíaco.
- 8 - Nervios gastroepiploicos izquierdos.
- 9 - Nervio anterior de la curvatura menor.
- 10 - Nervios esplénicos.
- 11 - Nervio posterior de la curvatura menor.
- 12 - Filetes cardiales.
- 13 - Nervio vago (X) izquierdo.





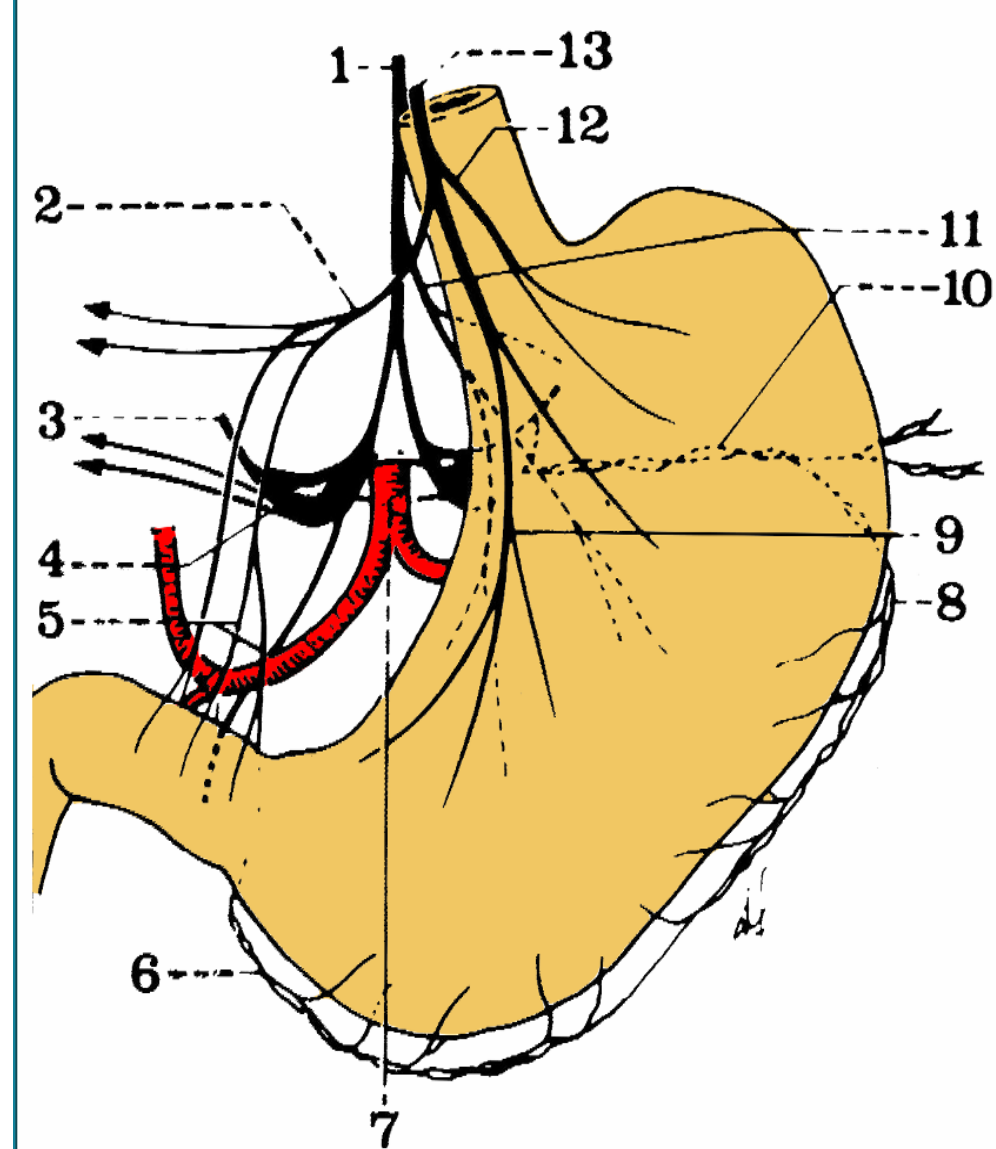

**Escuela Osteopatía
de Madrid** *Internacional*