**Escuela Osteopatía
de Madrid** *Internacional*

ANATOMÍA DEL PANCREAS

Autor: François Ricard, D.O PhD

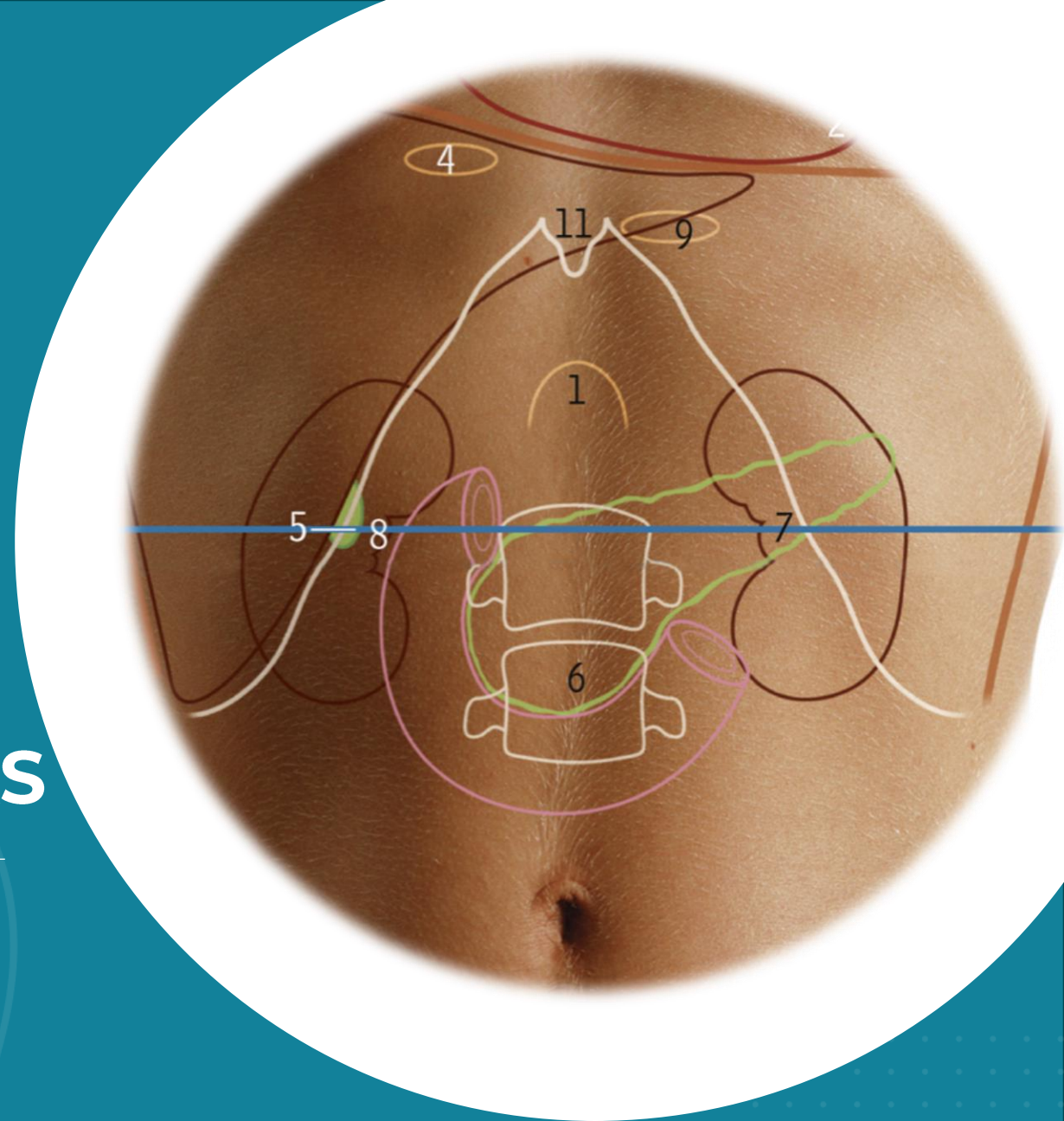

GENERALIDADES

El páncreas tiene aproximadamente de 18 a 20 cm de largo para una altura de 4 a 5 cm a nivel de la cabeza, 3 a 4 cm a nivel del cuerpo, y un grosor de alrededor de 2 cm.

Su peso es de aproximadamente 80 g.

TOPOGRAFÍA DEL PÁNCREAS



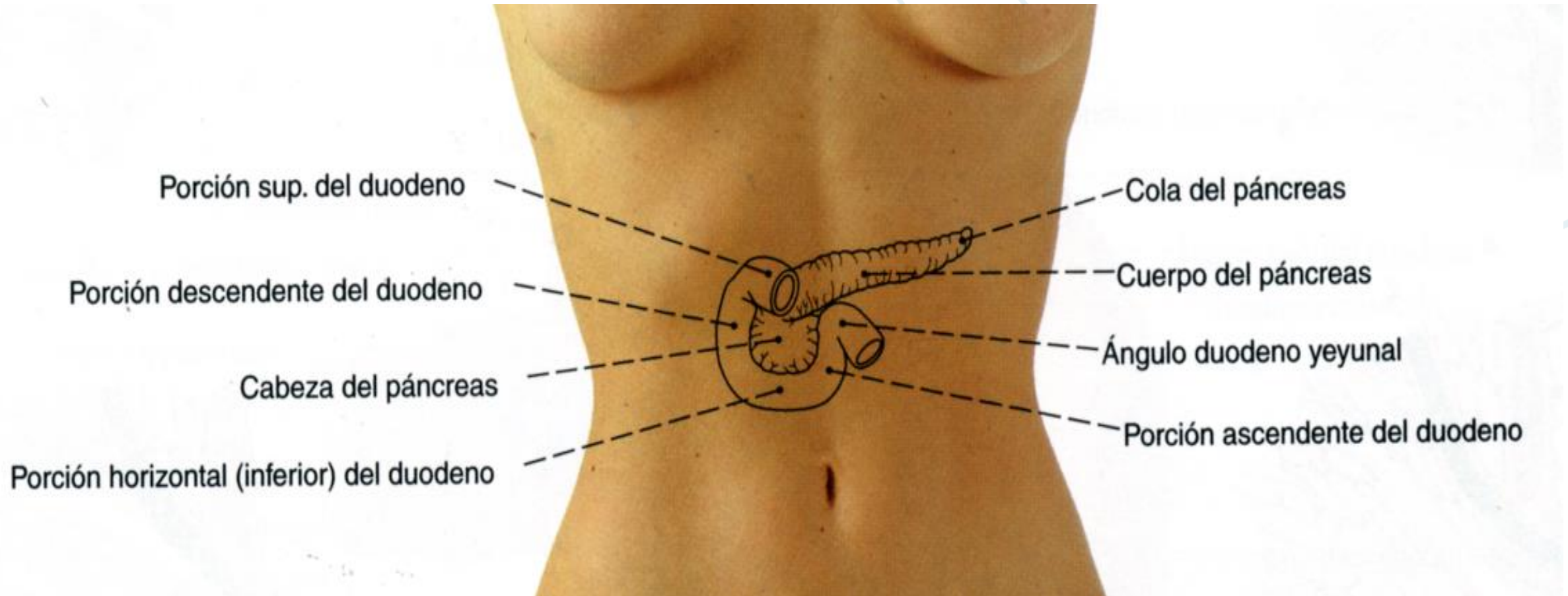

TOPOGRAFÍA DE LOS ÓRGANOS ABDOMINALES



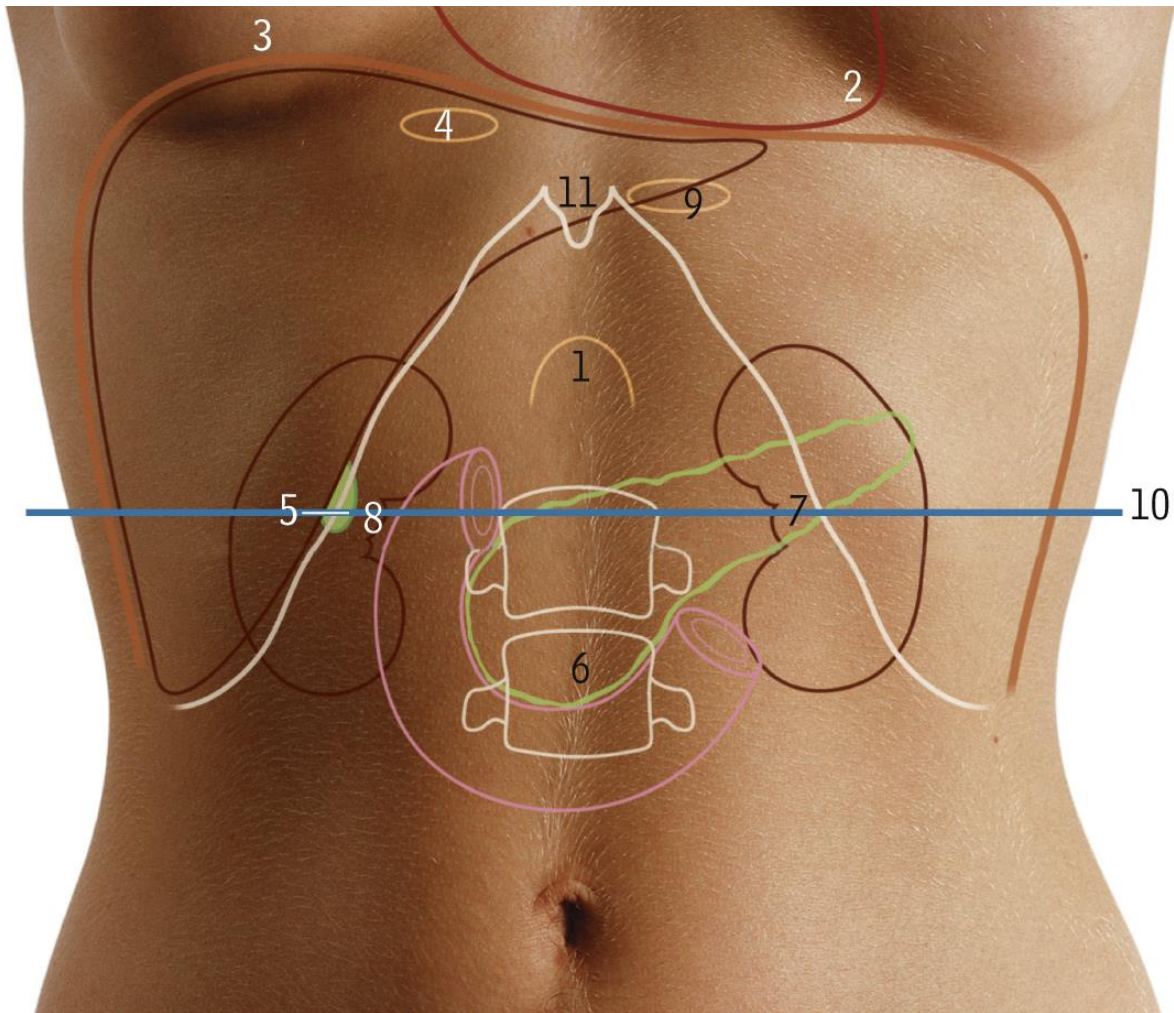

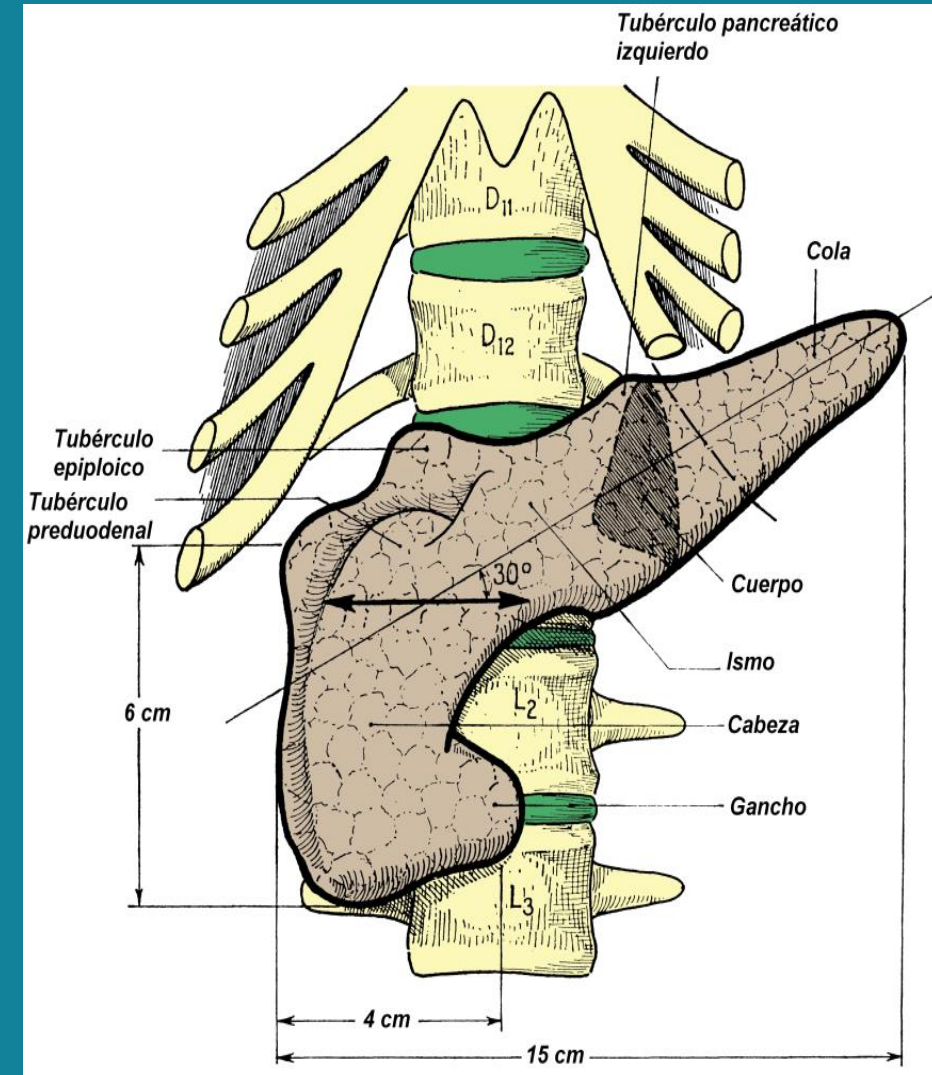

TOPOGRAFÍA DE LOS ÓRGANOS ABDOMINALES

La cabeza del pancreas se encuentra entre L1 y L2, y puede haber algunos textos que hablen de L2-L3. La variabilidad en la localización del páncreas existente en los diferentes textos de anatomía se debe a que los estudios se realizan en cadáveres, en formol, etc. Y todo ello determina esta variabilidad.

Esto no tiene ninguna relevancia clínica.

De hecho, se considera que en inspiración pueda estar en L2 y en espiración pueda estar en L1.

Realmente cuando ponemos la eminencia tenar a la altura del ombligo estamos entre L1 y L3. A través de la Mecanotransducción que realizamos con nuestras técnicas, el hecho de que esté un poquito más arriba o más abajo no tiene relevancia clínica.

TOPOGRAFÍA DEL PANCREAS



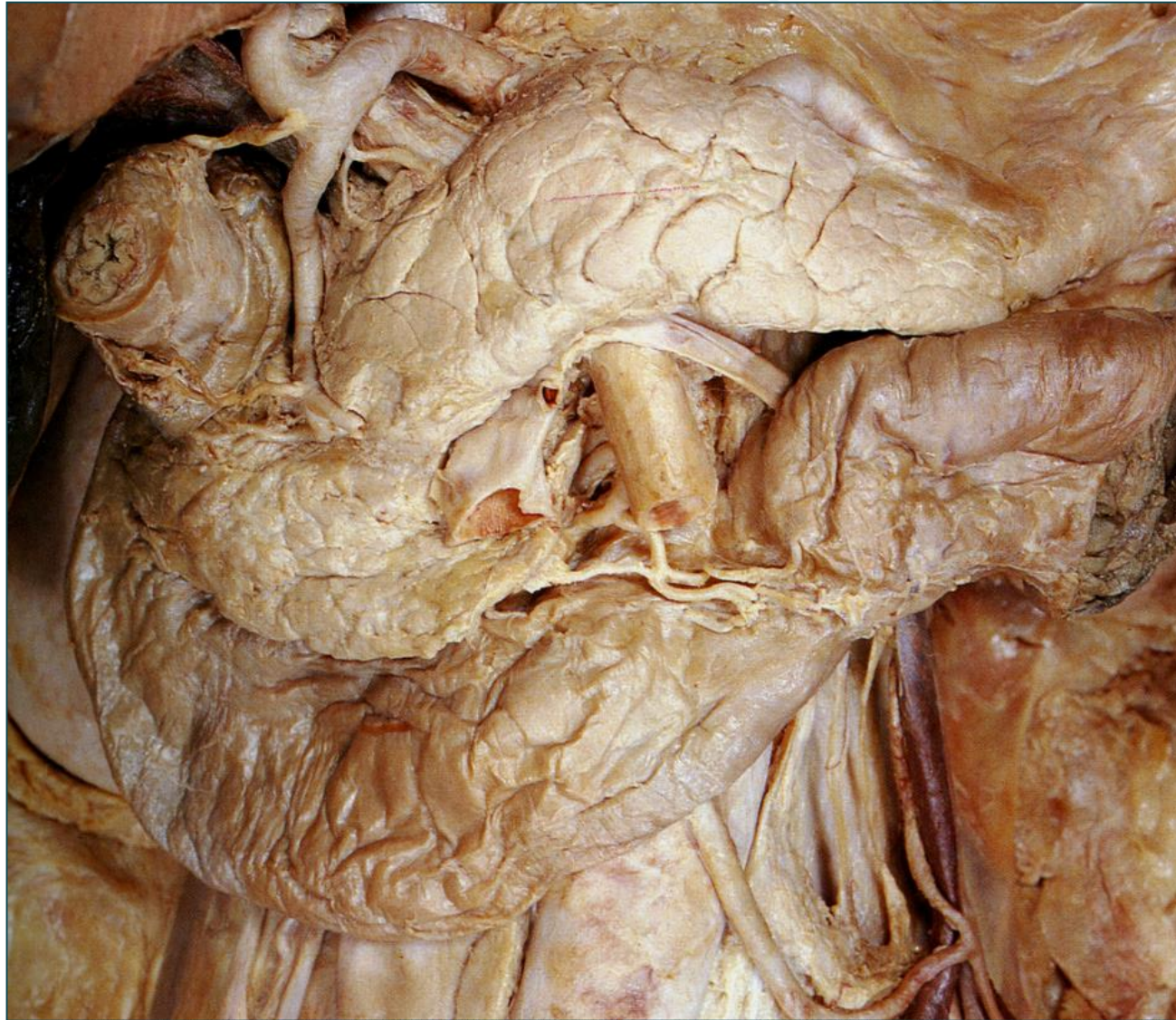

ANATOMÍA DEL PANCREAS



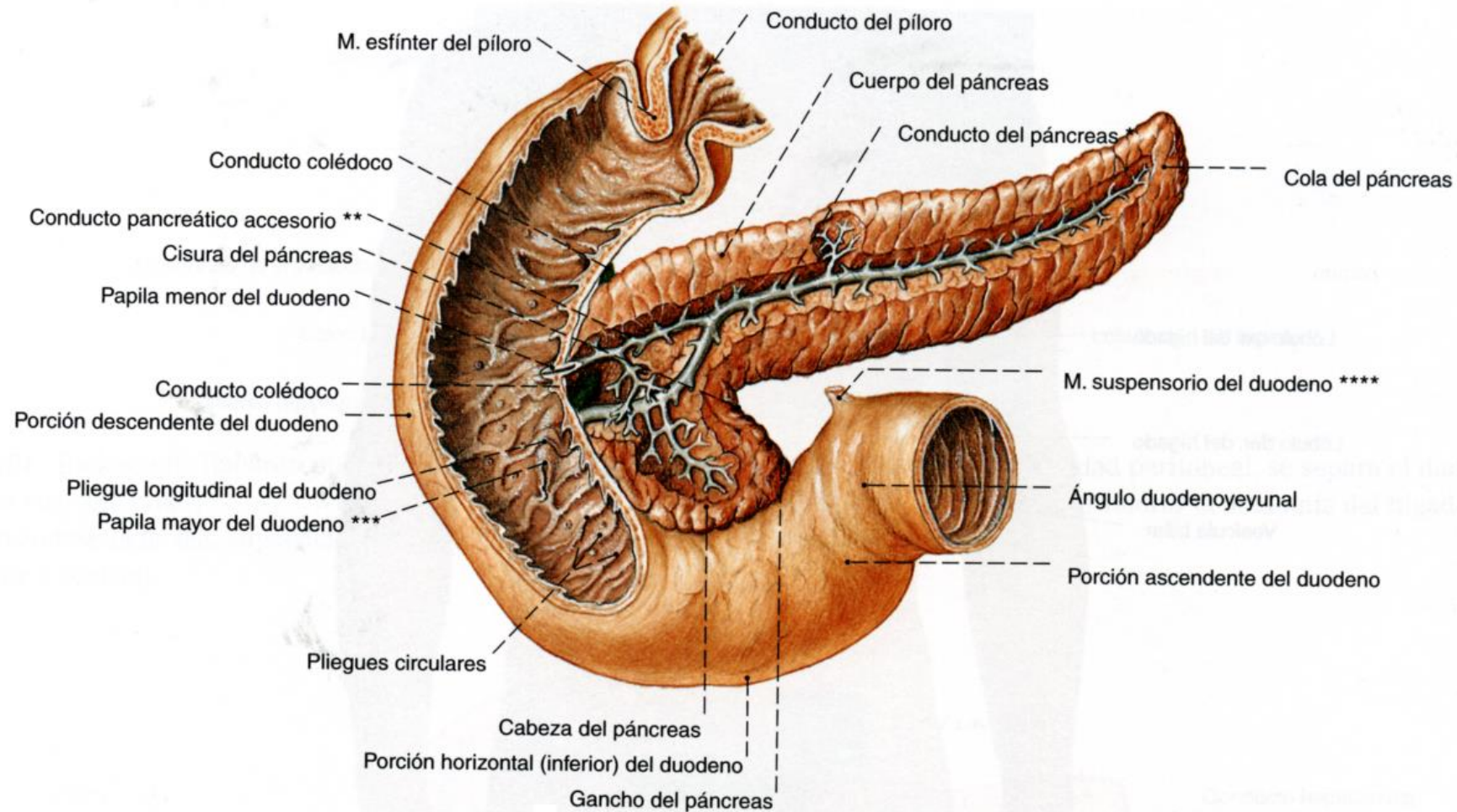

RELACIONES DEL PANCREAS



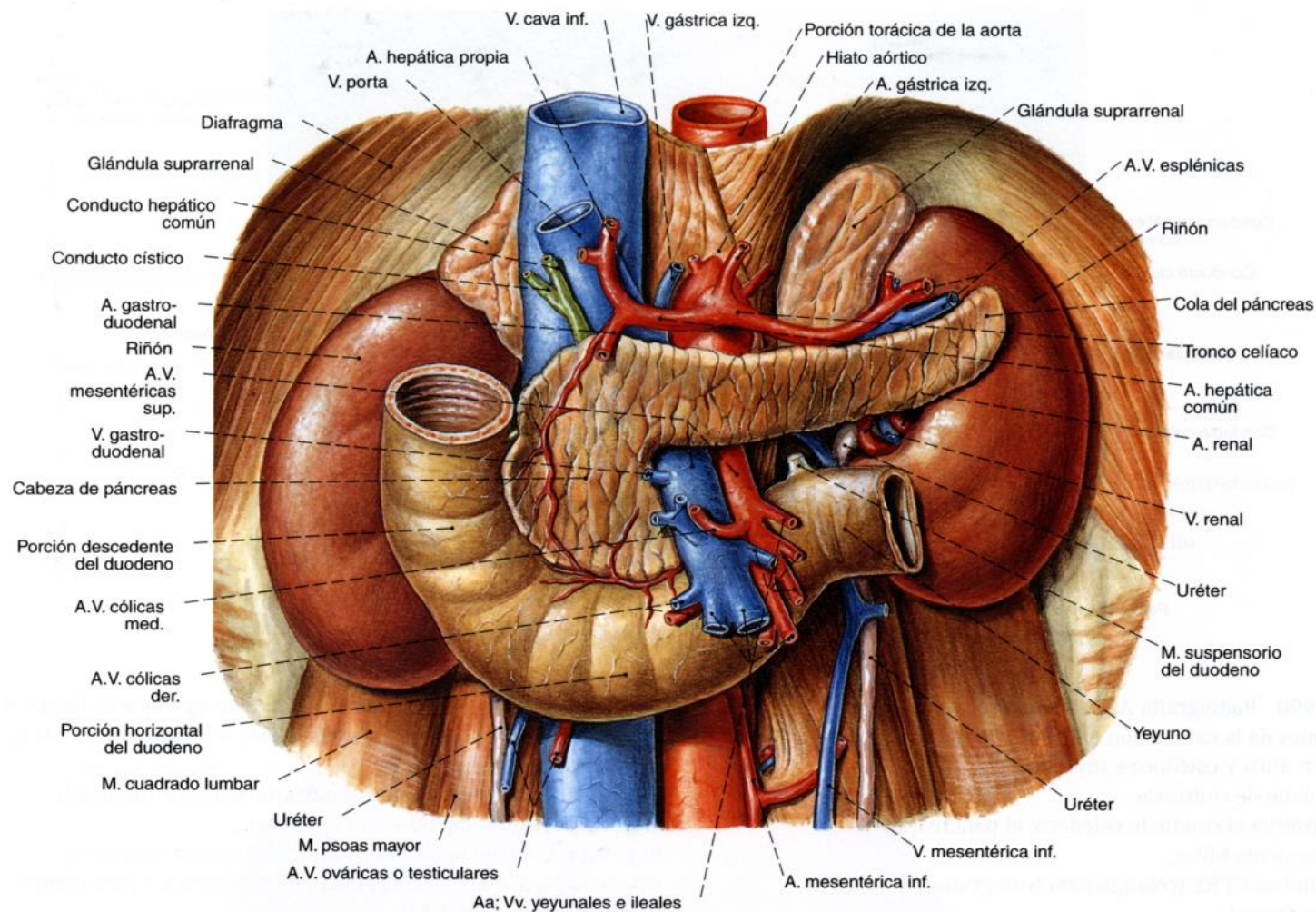

RELACIONES DEL PANCREAS



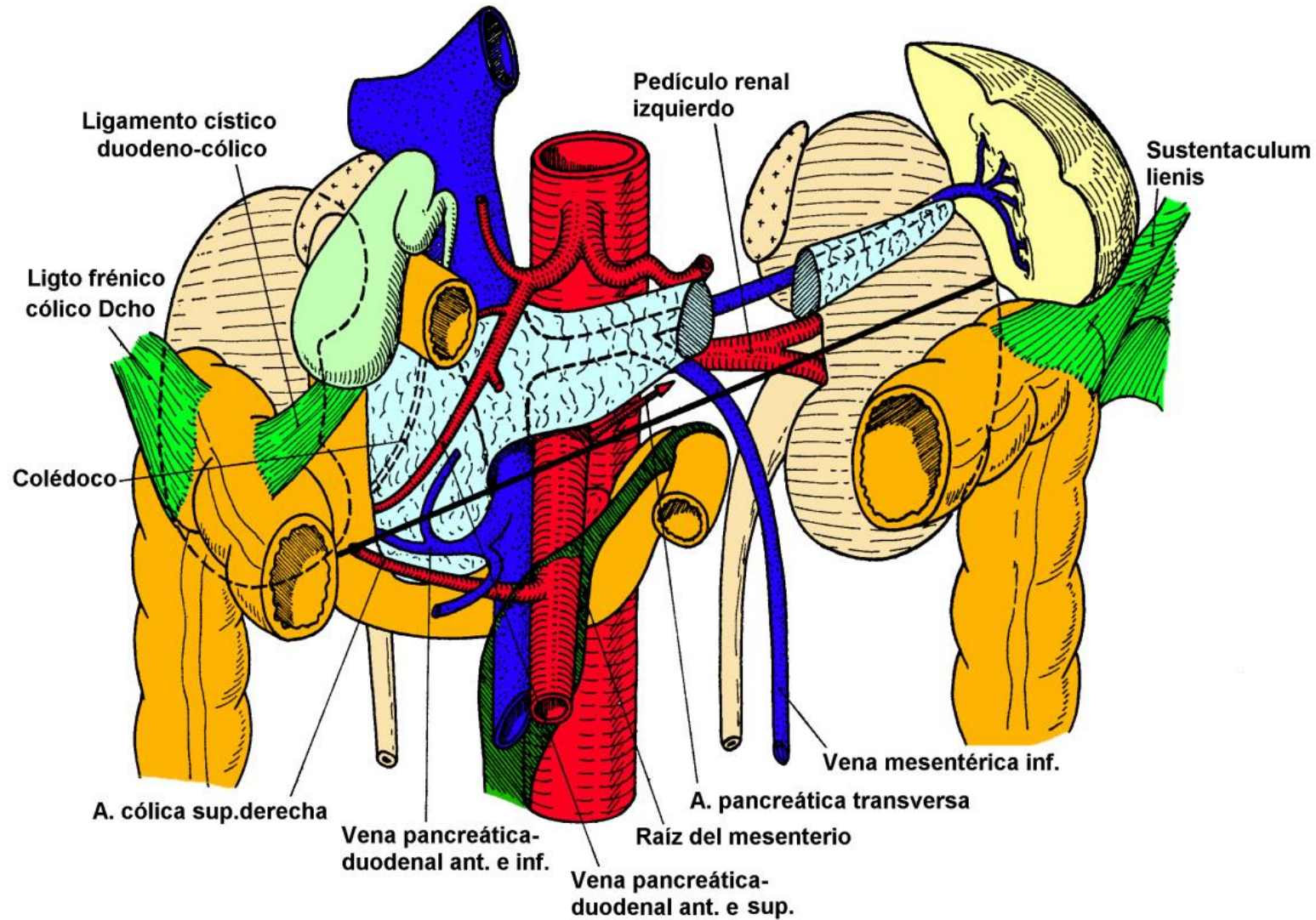

RELACIONES DEL PANCREAS



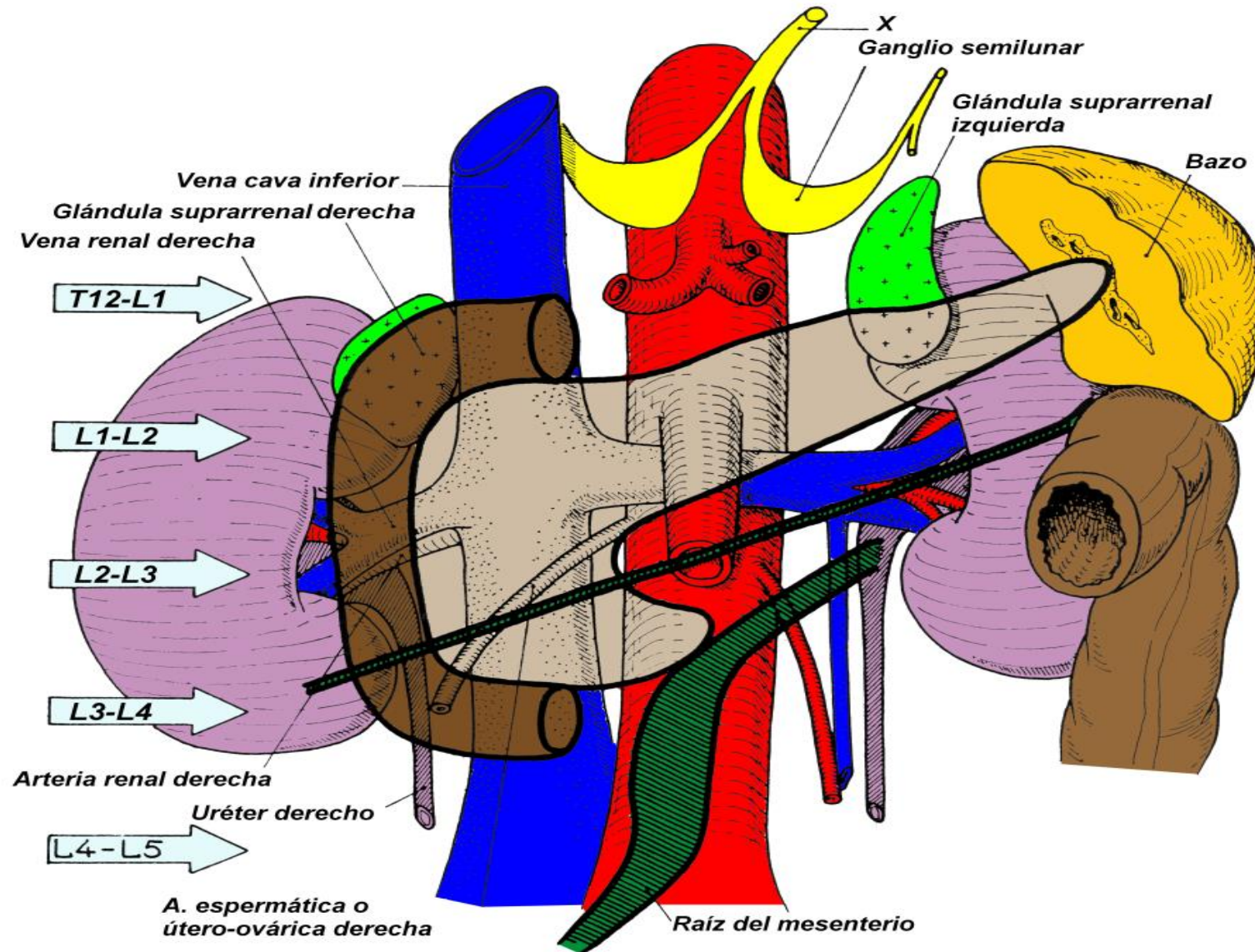

RELACIONES FASCIALES DEL PANCREAS



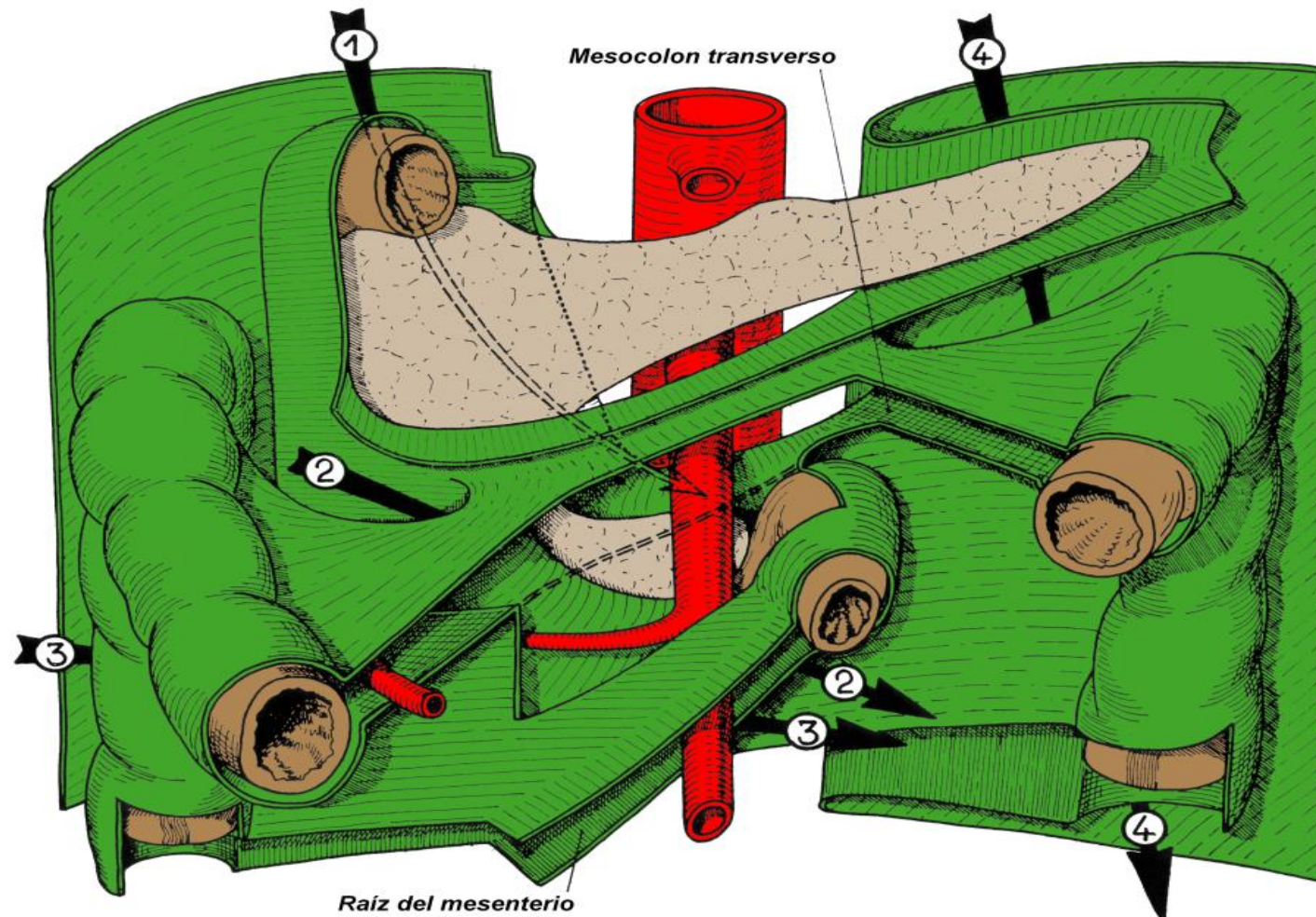

1. Flèche clivant le fascia de Treitz.
2. Flèche décollant le fascia pré-pancréatique sous-mésocolique.

3. Flèche décollant le fascia de Toldt droit.
4. Flèche décollant le fascia de Toldt gauche.

RELACIONES FASCIALES DEL PANCREAS



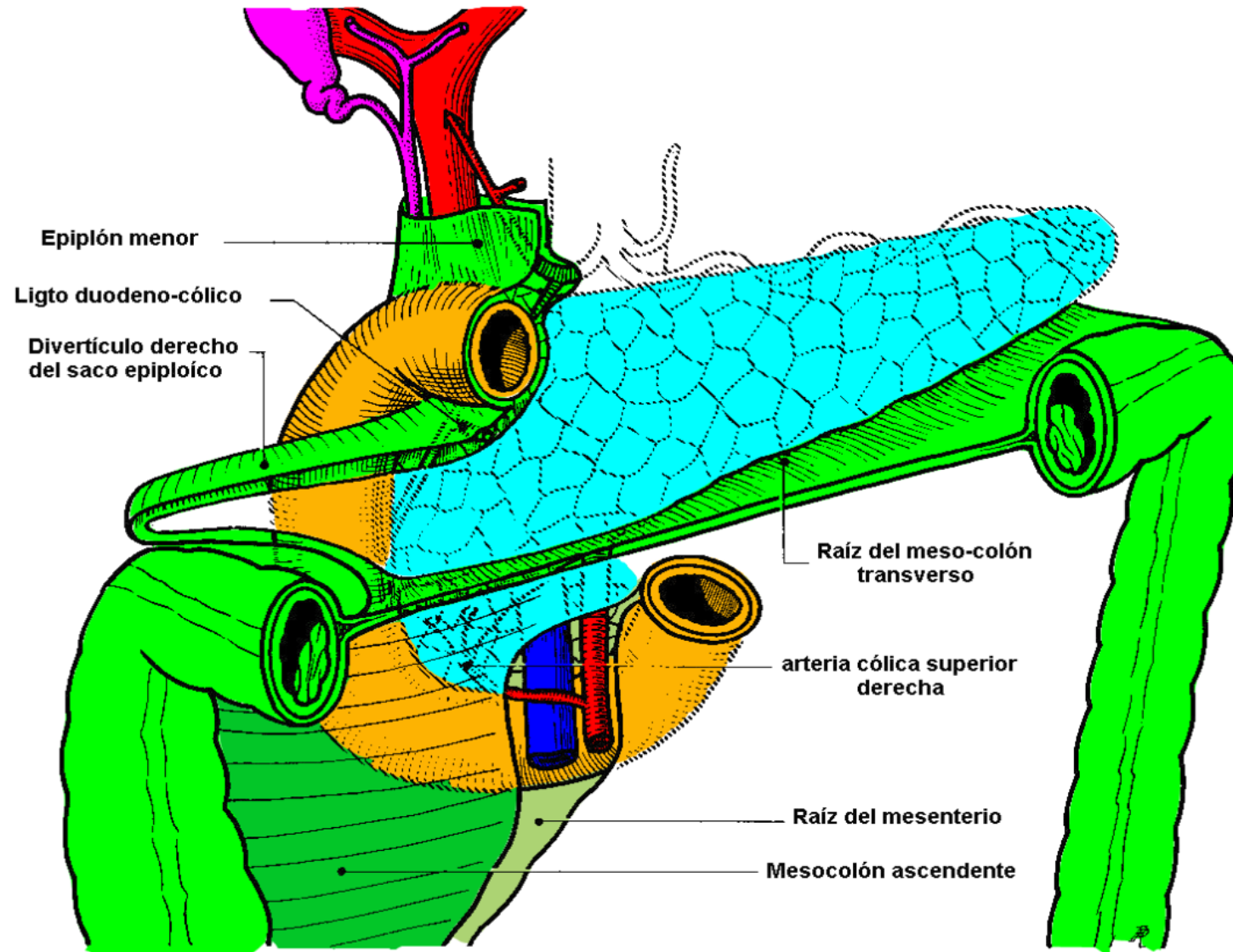

VASCULARIZACIÓN DEL PANCREAS



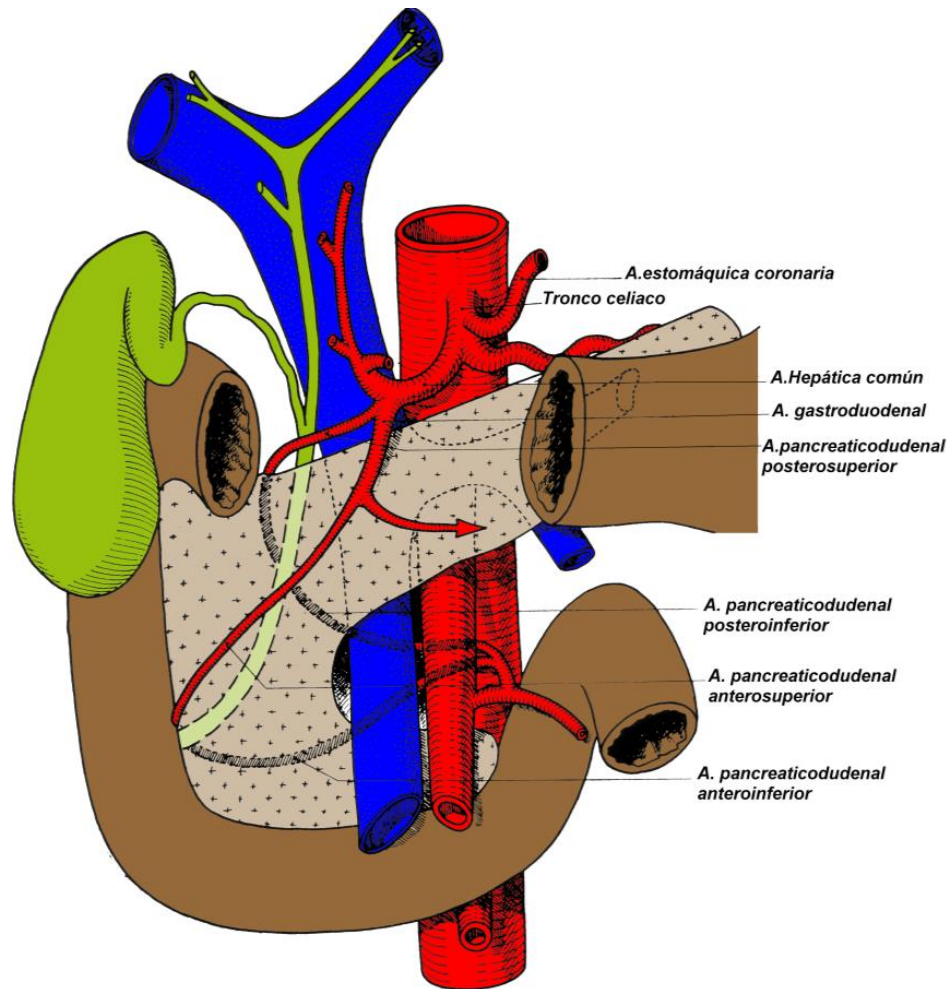

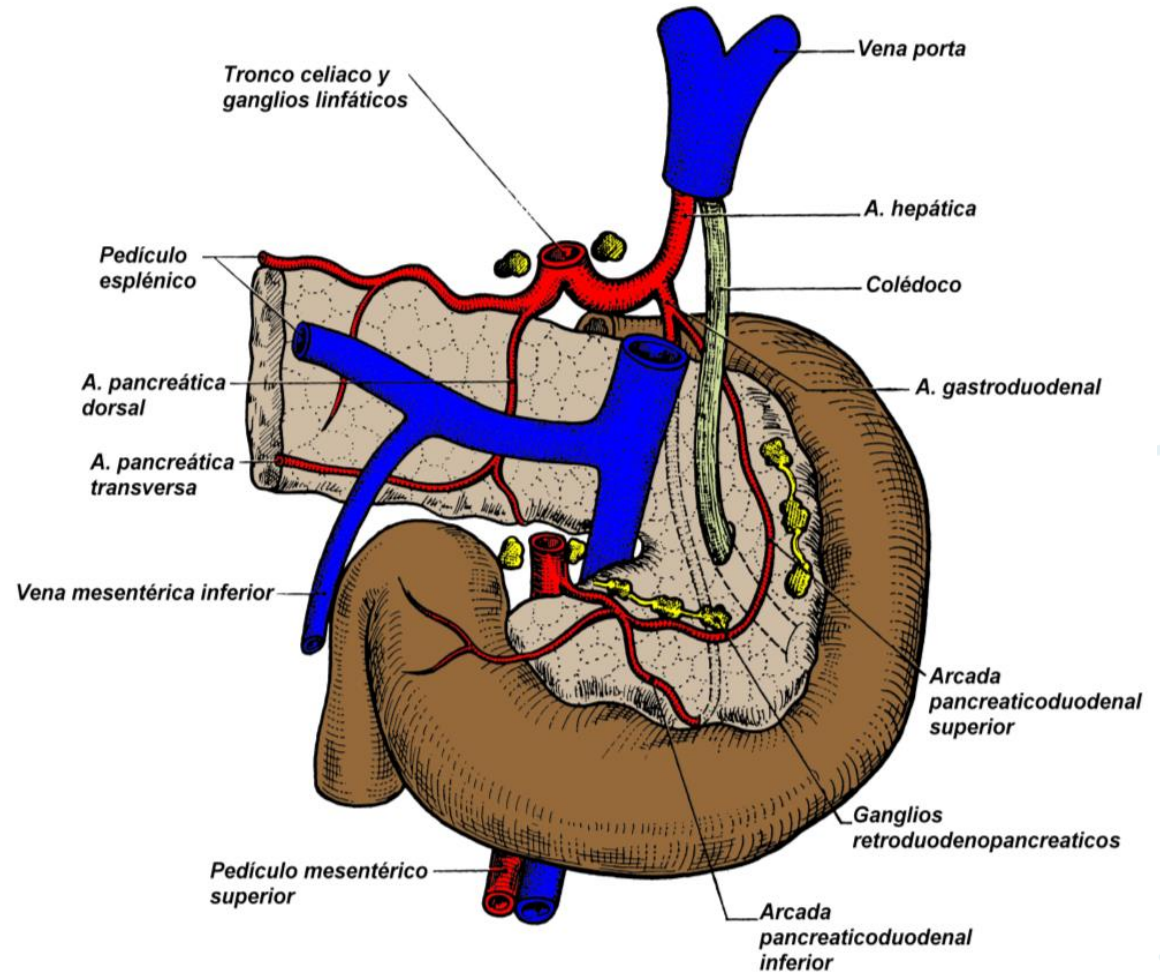

INERVACIÓN Y DOLOR REFERIDO DEL PANCREAS





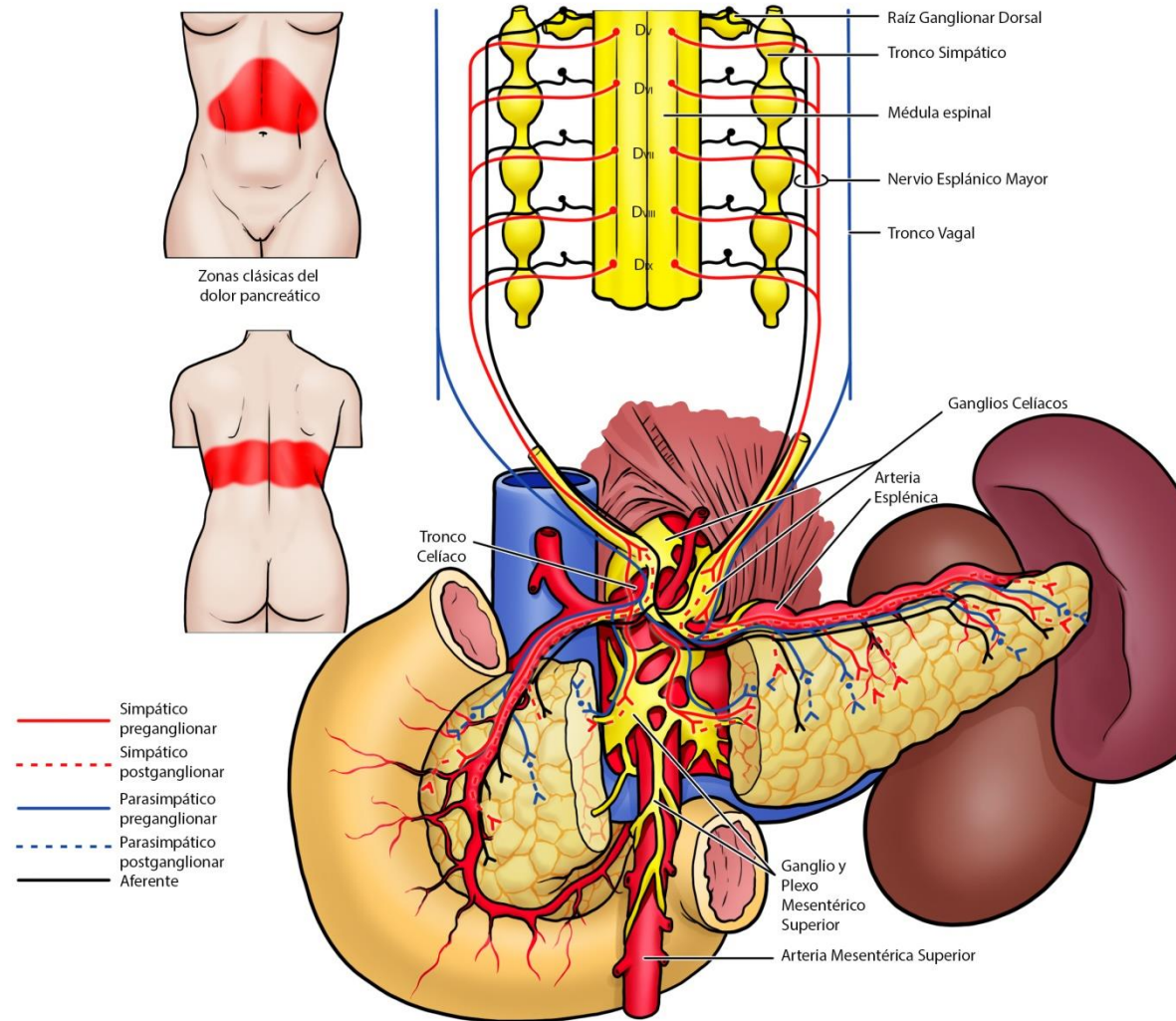

**Escuela Osteopatía
de Madrid** *Internacional*