## ASCITIS

Pablo Escribá MD. FT. DO.



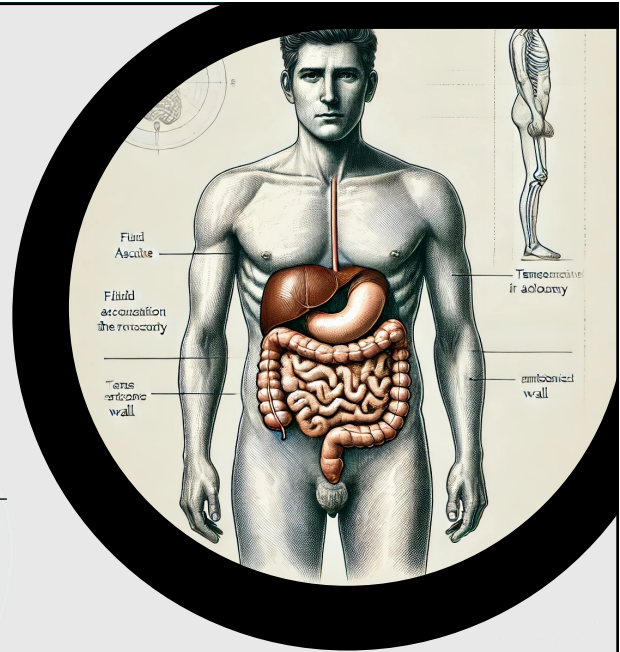

1

## MANIOBRAS PARA ASCITIS

ABDÓMEN EN GLOBO CON POSIBLE EVERSION UMBILICAL.

LA PERCUSIÓN RADIADA MUESTRA HEPATOMEGALIA Y MATIDEZ DE CONCAVIDAD SUPERIOR QUE LLEGA HASTA ABAJO OMBLIGO.

EN DECÚBITO LATERAL IZQDO/ DERECHO LA MATIDEZ SE DESPLAZA ABAJO Y ARRIBA ES TIMPÁNICA

UN EMBARAZO O GLOBO VESICAL DARÁ MATIDEZ DE CONVEXIDAD SUPERIOR.

SIGNO DE LA OLEADA Y SIGNO DEL TÉMPANO

2

## ASCITIS

Escuela de  
Osteopatía  
de Madrid  
Internacional



- *Derrame líquido en la cavidad peritoneal procedente de una transudación o de una exudación a través de la serosa peritoneal.*
- *Los trasudados* debida a un desequilibrio entre presión oncótica (sd nefrótico, cirrosis) y presión hidrostática( insuf cardiaca , cirrosis): **son amarillentos, transparentes**
- *Los exudados, en general amarillentos turbios,* a través de los vasos linfáticos entero-mesentéricos dilatado por una obstrucción (linfomas) o una hiperpresión (cirrosis)



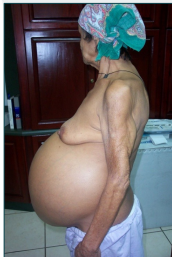

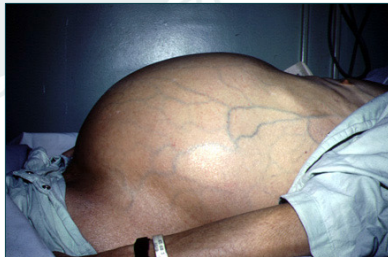

3

## MECANISMOS DE LA ASCITIS

Escuela de  
Osteopatía  
de Madrid  
Internacional



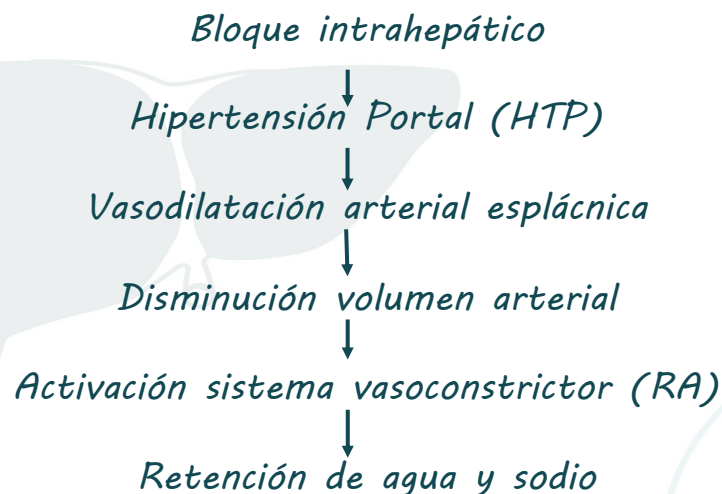

4

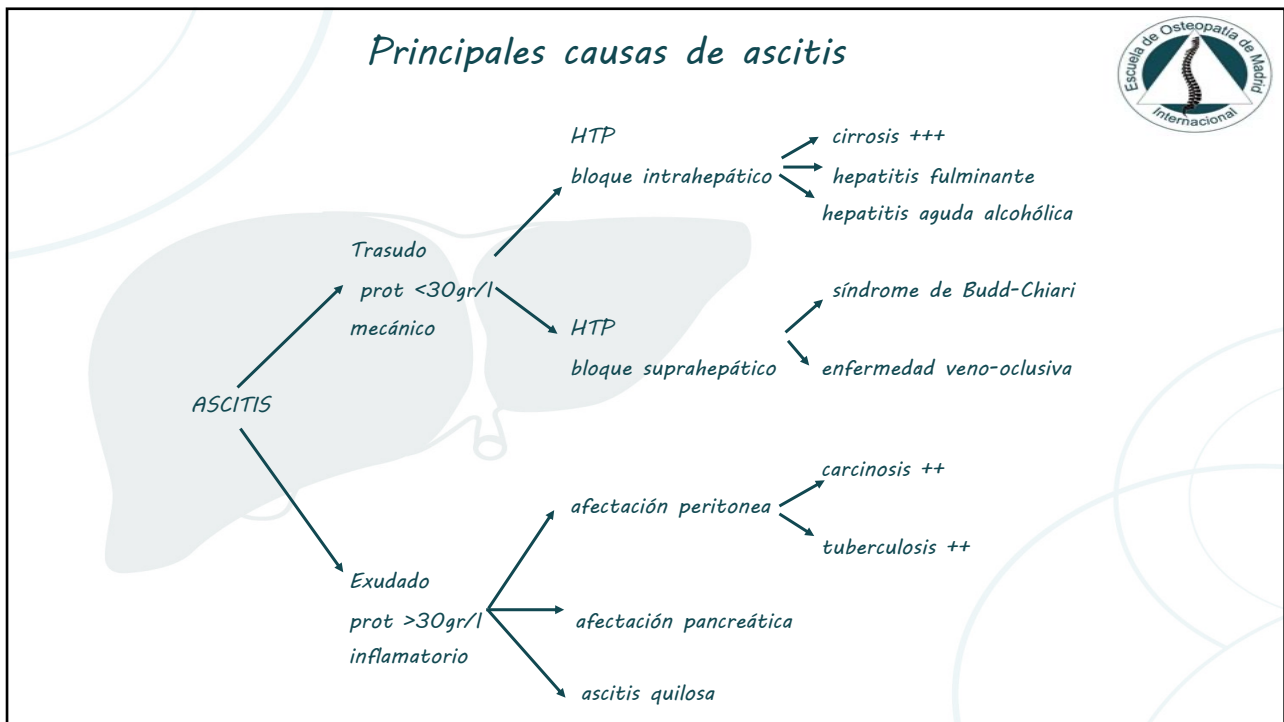

5

## ASCITIS

- **Signo de la oleada:** transmisión transabdominal líquida de una presión contralateral.
- **Signo del cubito de hielo:** choque en retorno debido a la subida del hígado en el líquido de ascitis.
- **Punción de la ascitis.**

- **Signos generales:** aumento de peso a causa de la retención de agua intraabdominal.
- **Inspección:** el abdomen está dilatado (piel lisa, tensa, sin relieve), hernia umbilical.
- **Percusión:** cuando el derrame es poco importante, es móvil; se observa una matidez declive caracterizada por una matidez en los flancos y un timpanismo en el medio del abdomen; la matidez varía con la posición del paciente.

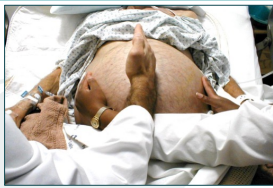

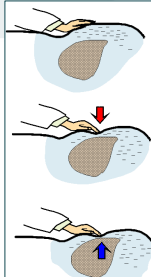

6

Escuela de Osteopatía de Madrid Internacional



## Ascitis de media abundancia (cirrosis)

*Matidez en declive, hídrica, a límite superior cóncava hacia arriba*





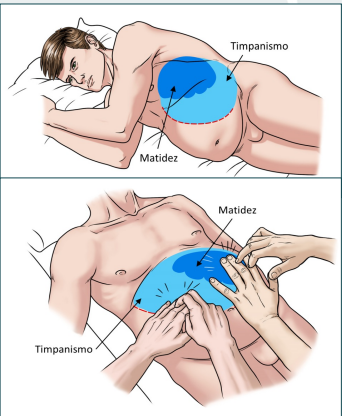

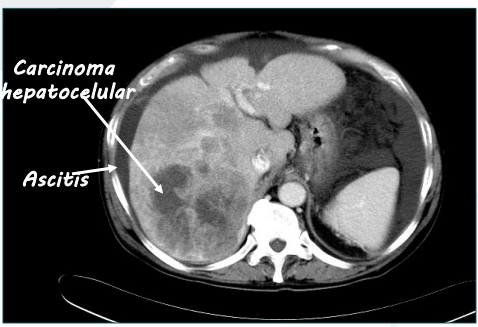

7



Escuela Osteopatía de Madrid *Internacional*

# ¡Gracias!

Síguenos en redes







eominternacional.com | escuelaosteopatiamadrid.com

8