MORFOLOGÍA PALPATORIA DEL CRÁNEO



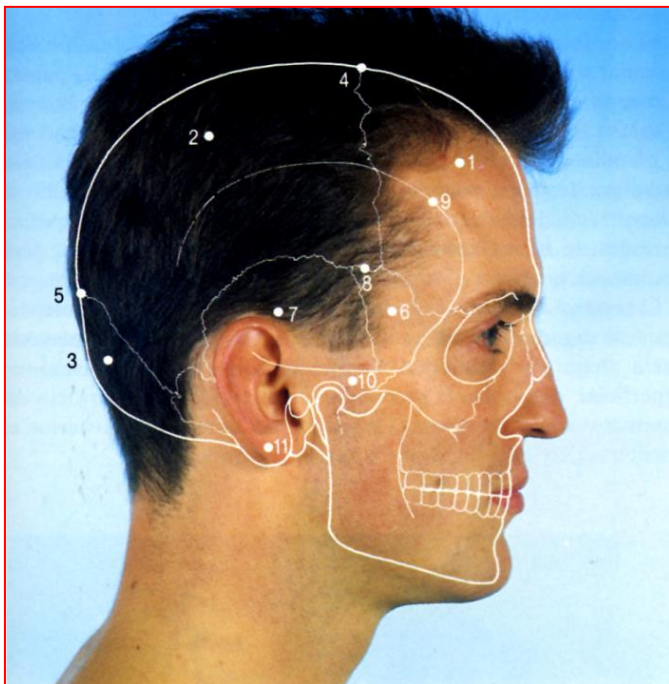

Vista lateral de la cabeza: Huesos

1. *Frontal*
2. *Parietal*
3. *Occipital*
4. *Bregma (fontanela anterior)*
5. *Lambda (fontanela posterior)*
6. *Ala mayor del esfenoides*
7. *Escama del temporal*
8. *Pterión.*
9. *Línea temporal*
10. *Arco zigomático*
11. *Apófisis mastoides*



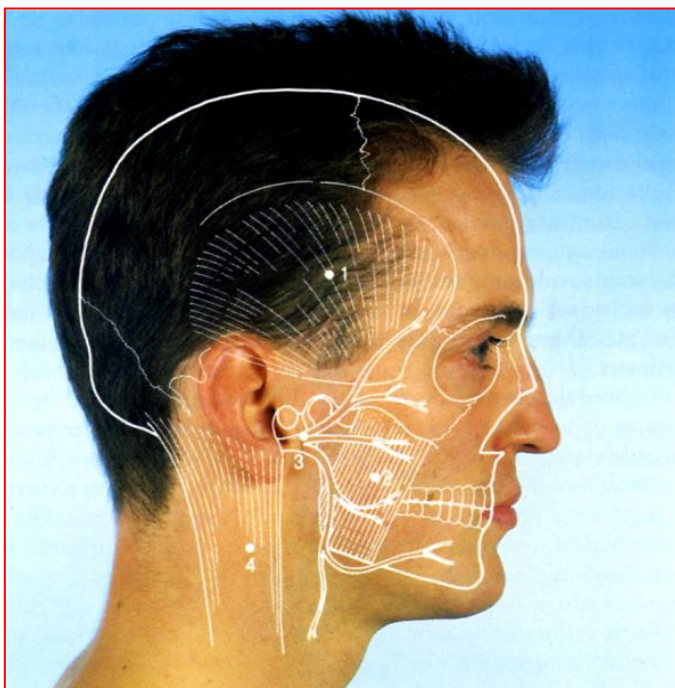

Vista lateral de la cabeza: tejidos blandos

1. *Músculo temporal*
2. *Músculo masetero*
3. *Ramas del nervio facial*
4. *Músculo ESCM*



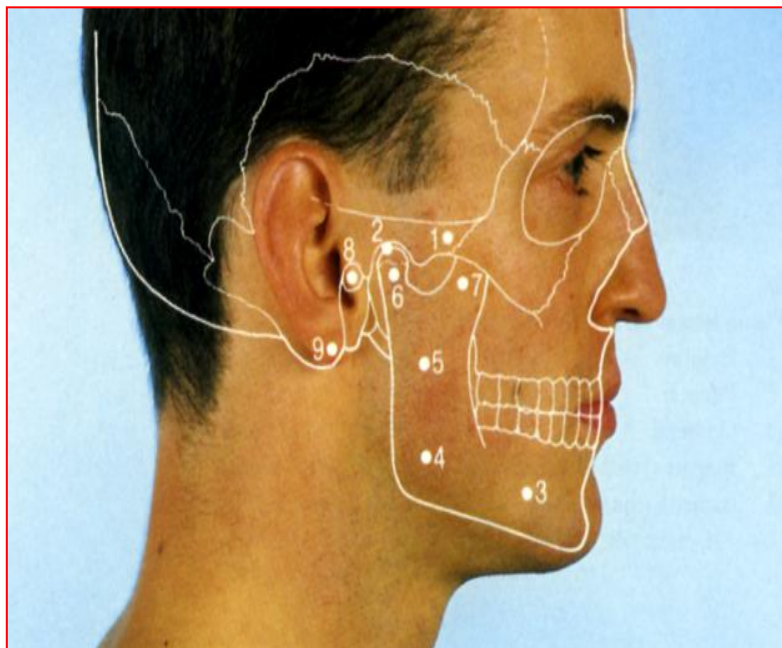

ATM

1. Arco zigomática
2. ATM
3. Cuerpo de la mandíbula
4. Ángulo mandibular
5. Rama de la mandíbula
6. Cóndilo mandibular
7. Apófisis coronoides de la mandíbula
8. Orificio auditivo externo
9. Apófisis mastoides

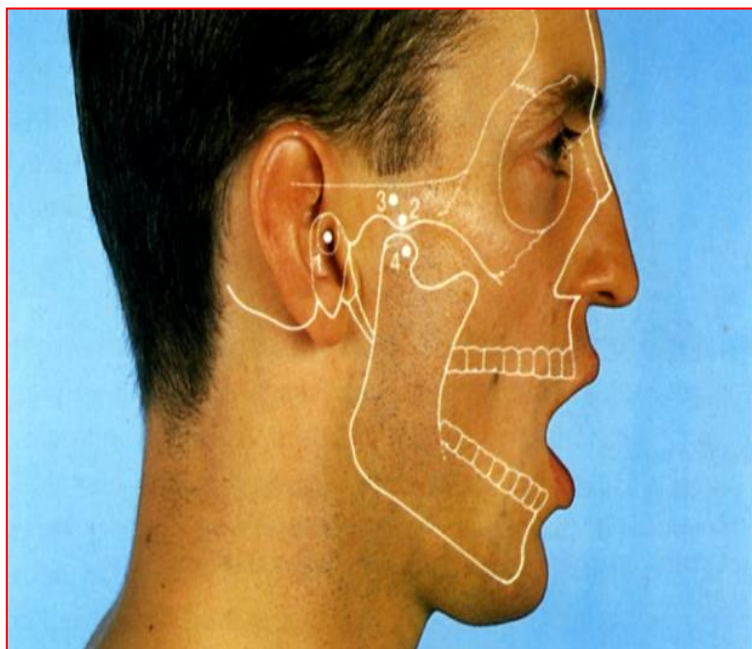

ABERTURA DE LA BOCA

1. Orificio auditivo externo
2. Tubérculo articular
3. Arco zigomática
4. Cóndilo mandibular

PALPACIÓN SUTURAL.

Las suturas deben palparse con una dirección perpendicular a su orientación.
Los orificios y depresiones se detectan palpando en forma circular.



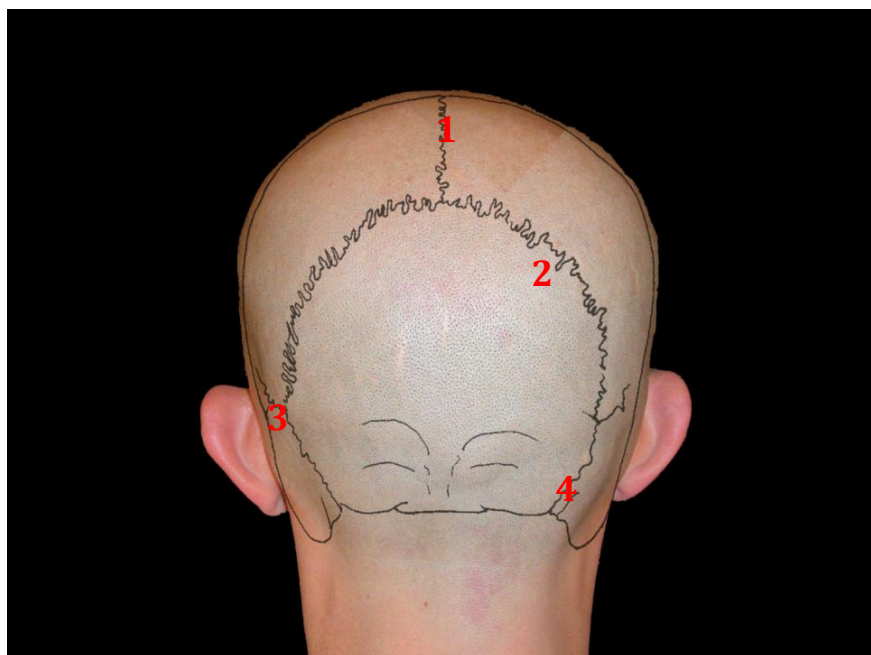

PALPACIÓN POSTERIOR

- 1 - Sutura sagital.
- 2 - Sutura lambdoidea.
- 3 - Sutura occipitomastoidea.
- 4 - Apófisis mastoideas.



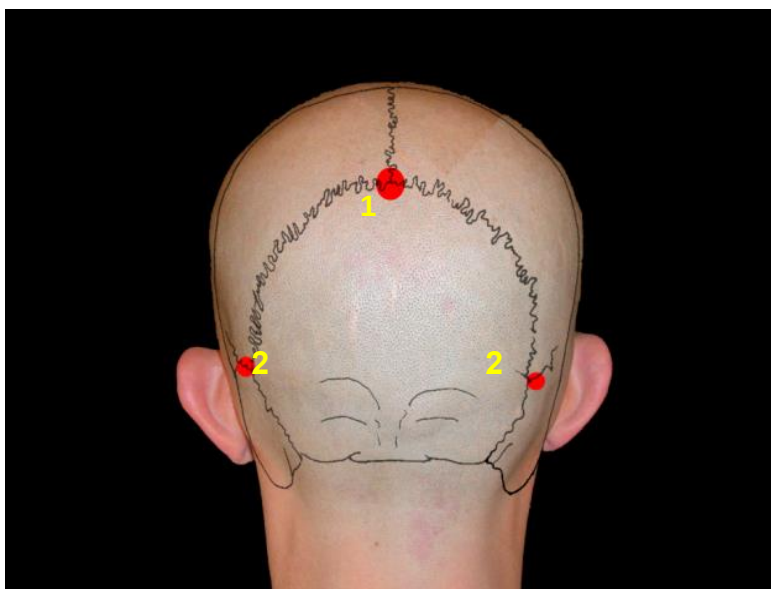

1- Lambda.

2 – Asterion.



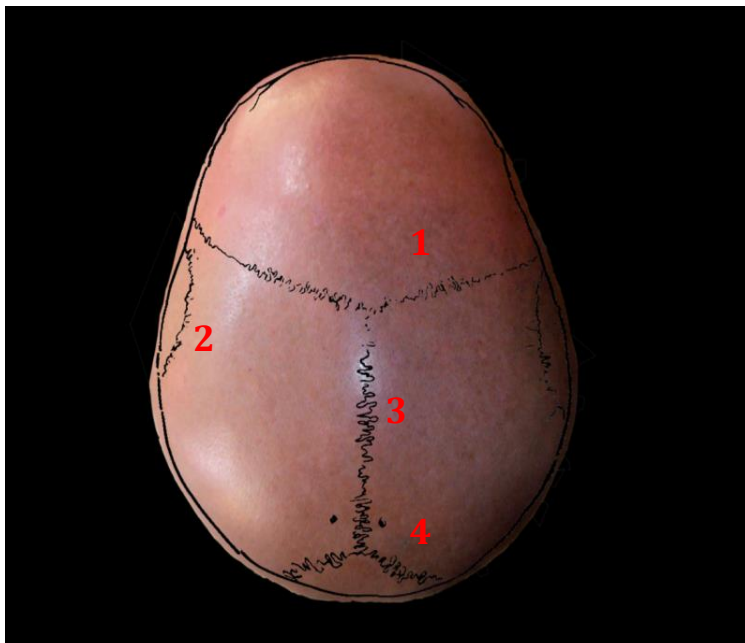

PALPACIÓN SUPERIOR

- 1 - Sutura coronal.
- 2 - Sutura parietoescamosa.
- 3 - Sutura sagital (interparietal)
- 4 - Sutura lambdoidea.



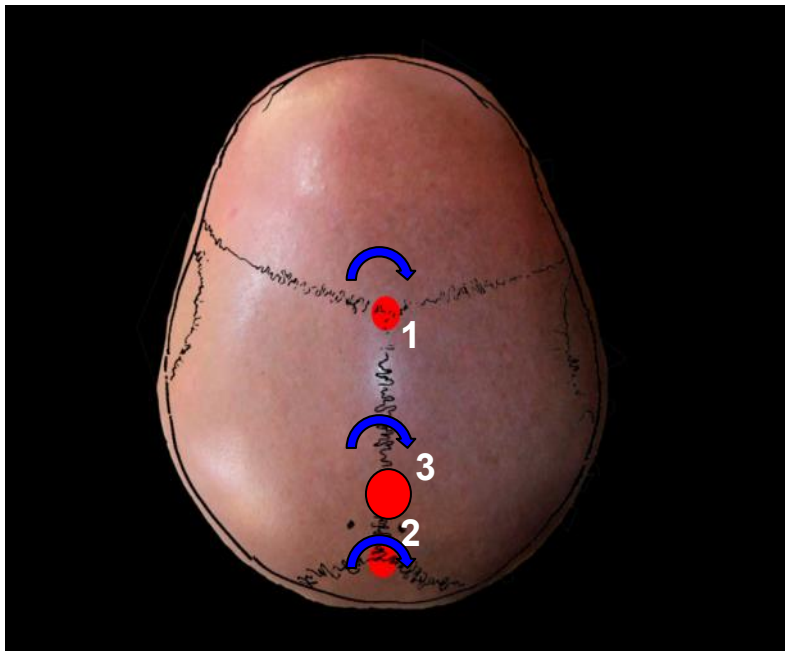

- 1 - Bregma.
- 2 - Lambda.
- 3 - Obelión

PALPACIÓN LATERAL

1. *Sutura coronal (frontoparietal).*
2. *Sutura parietoescamosa.*
3. *Sutura lambdoidea.*
4. *Sutura occipitomastoidea.*
5. *Sutura esfenoescamosa.*
6. *Sutura esfenofrontal.*
7. *Sutura maxilomalar.*
8. *Sutura maxilolagrimal.*
9. *Sutura frontomaxilar.*
10. *Sutura temporocigomática.*



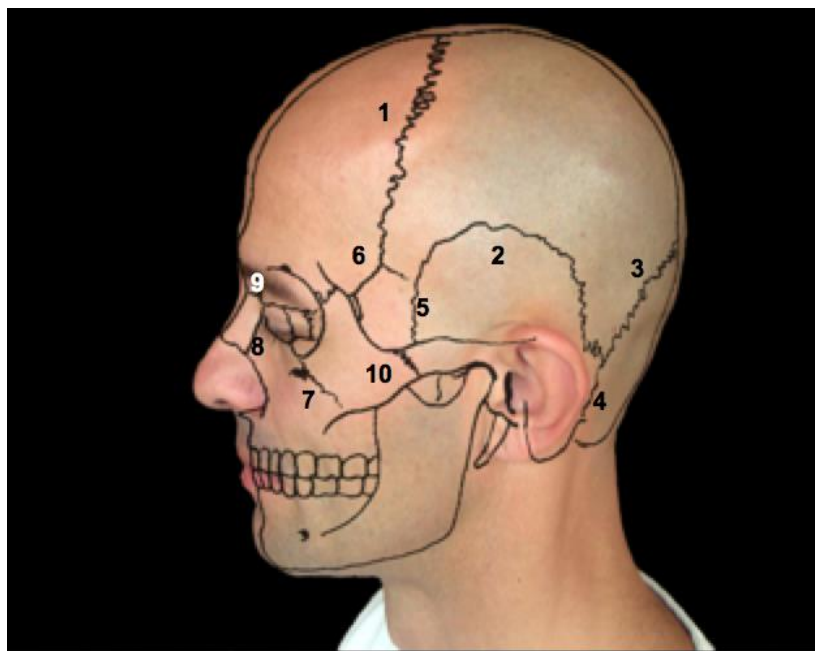

1. *Glabela.*
2. *Bregma.*
3. *Lambda.*
4. *Asterión.*
5. *Pterión.*
6. *Orificio infraorbitario.*
7. *Orificio mentoniano.*





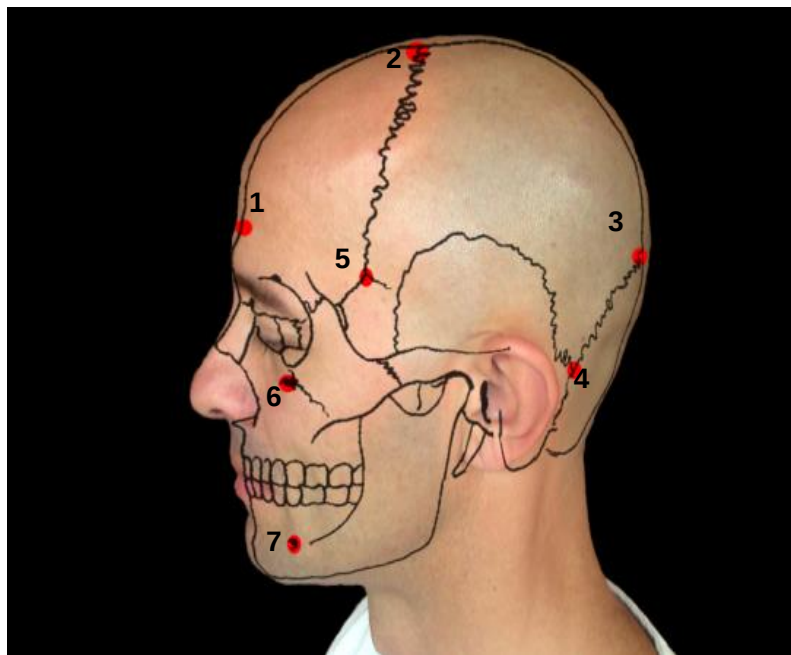

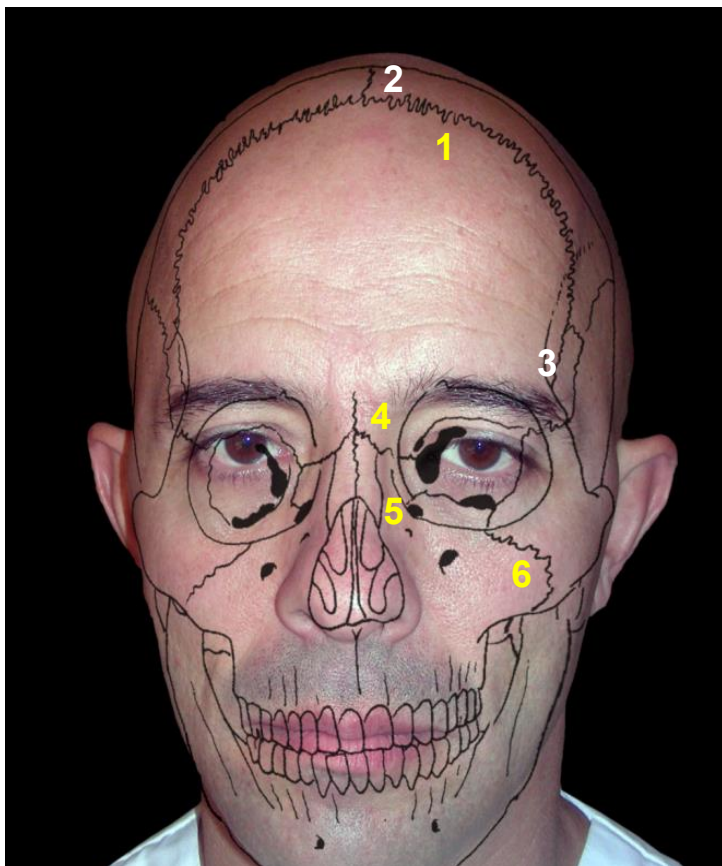

PALPACIÓN ANTERIOR DEL CRÁNEO

- 1 - Sutura coronal.
- 2 - suture sagital.
- 3 - Sutura frontoesfenoidal .
- 4 - Sutura frontomaxilar
- 5 – Sutura maxilonasal .
- 6 - Sutura maxilomalar.



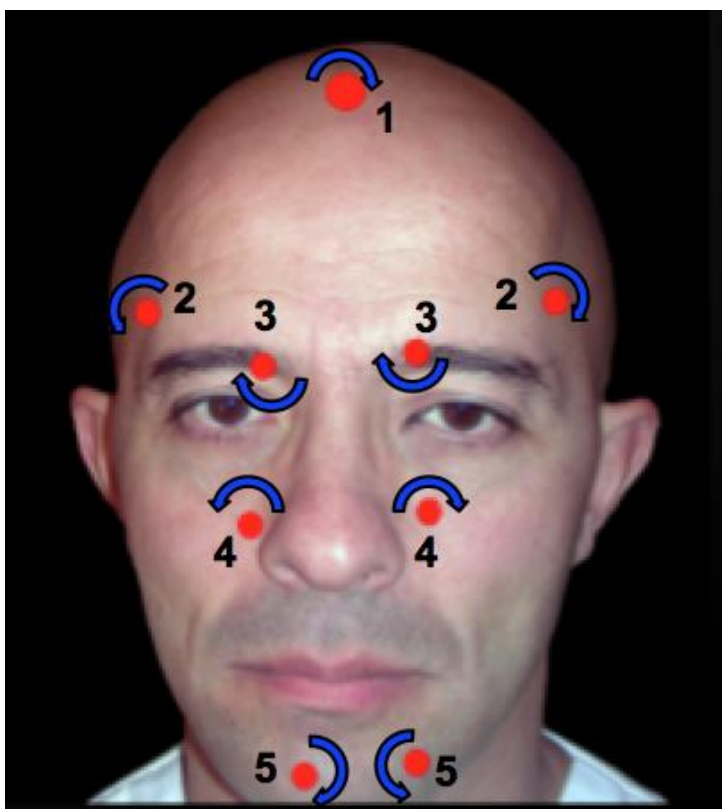

- 1 - Bregma.
- 2 - Pterión.
- 3 - Orificio supra-orbitario.
- 4 - Orificio infraorbitario
- 5 - Orificio mentoniano.