ANATOMÍA DEL HUESO VÓMER

Es un hueso con forma de lámina vertical situado en la parte posteroinferior de las fosas nasales.

Es uno de los encargados de “remover el aire de los senos para nasales”.



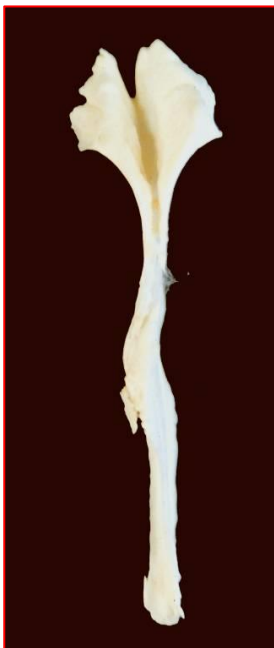

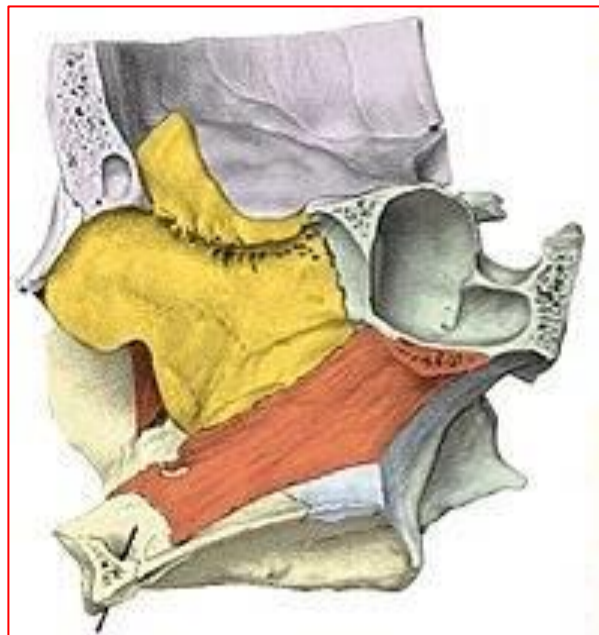

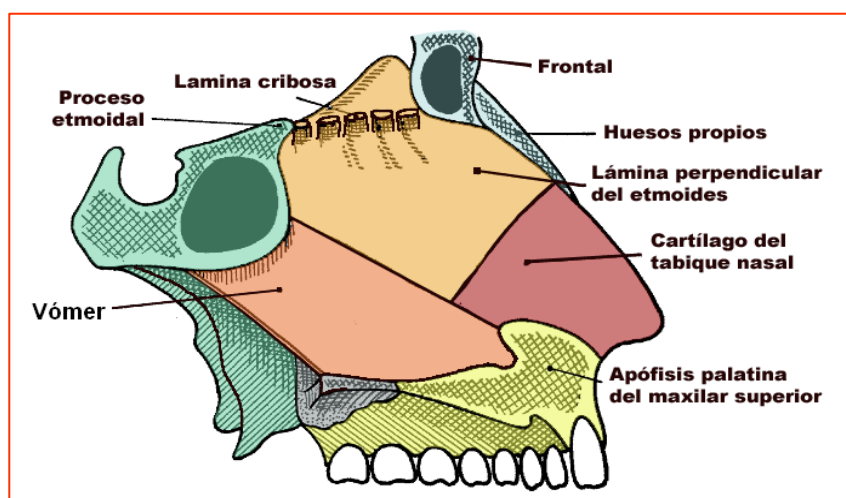

Articulaciones del vómer

1. SUTURA ESFENOVOMERIANA

Sutura armónica del rostrum del esfenoides con el vómer. Realiza movimientos de deslizamiento.



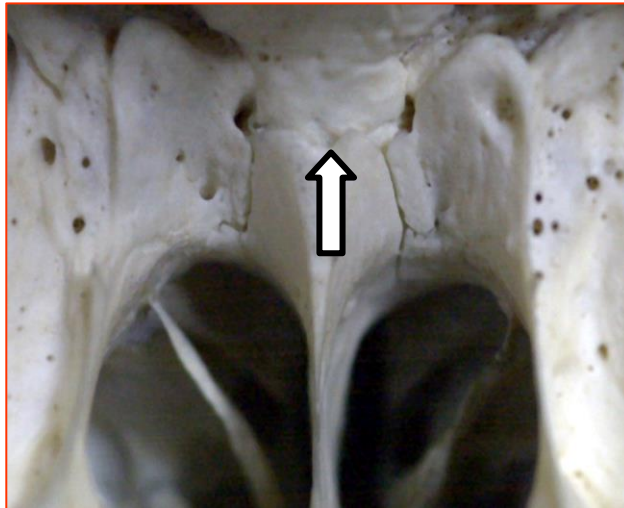

2. SUTURA ETMOIDO VOMERIANA

Sutura amónica de la lámina perpendicular del etmoides con el borde anterosuperior del vómer.

Realiza movimientos de deslizamiento y de separación sagital.



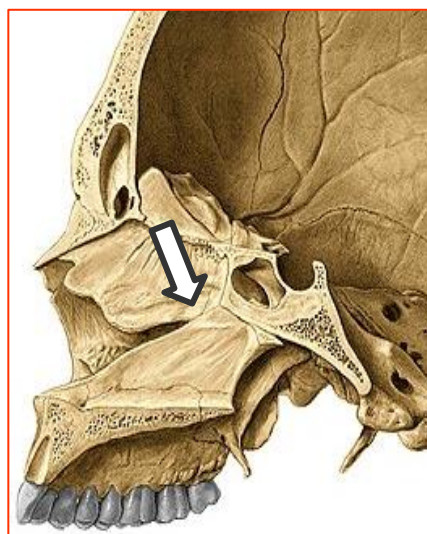

3. SUTURA MAXILOVOMERIANA

Sutura armónica entre la cresta nasal de la apófisis palatina con el borde inferior del vómer. Realiza movimientos de deslizamiento.

Biomecánica del hueso vómer



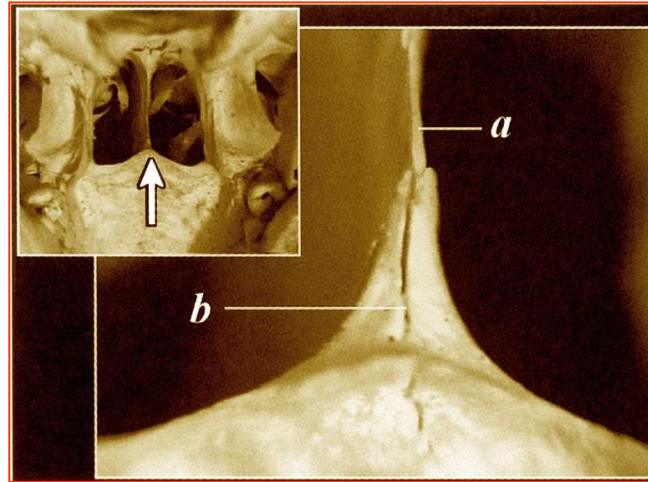

1. MOVIMIENTO DE FLEXIÓN CRANEAL

Movimiento directamente influido por el etmoides y el esfenoides. En dicho movimiento en “rueda dentada”, ambos huesos empujan al vómer hacia abajo.

El vómer en la flexión, desciende y empuja la boveda palatina hacia abajo . Su borde posterior va ligeramente hacia abajo y hacia atrás.

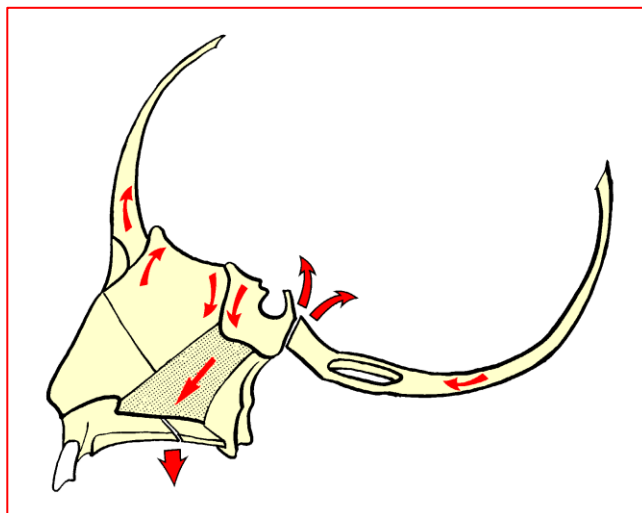

2.

MOVIMIENTO DE

EXTENSIÓN CRANEAL

Movimiento directamente influido por el etmoides y el esfenoides. En dicho movimiento en “rueda dentada”, ambos huesos ascienden, arrastrando hacia arriba al vómer con ellos. El vómer sube en la extensión. Su borde posterior sube y regresa ligeramente hacia delante.



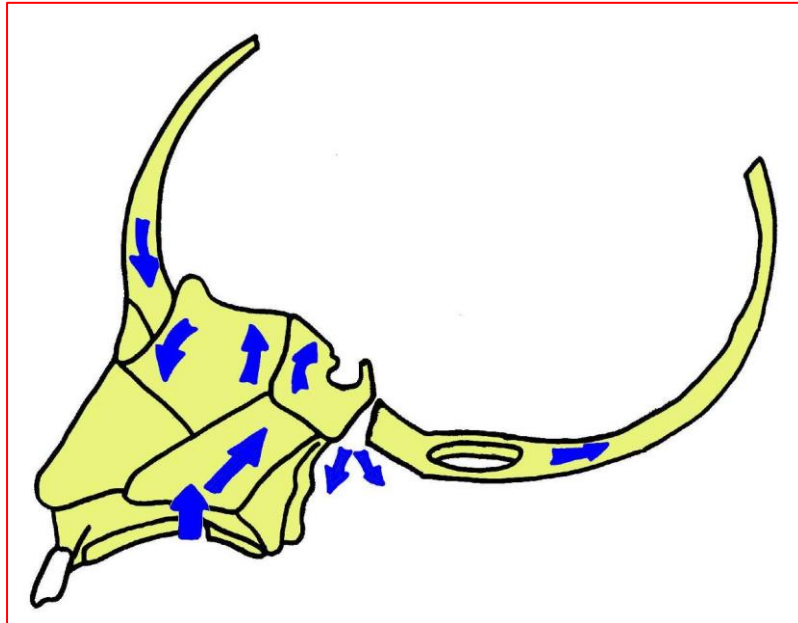

Bibliografía

François Ricard. Tratado de osteopatía craneal : Análisis ortodóntico. Diagnóstico y tratamiento manual de los síndromes craneomandibulares. Panamericana 2005.

Rouvière, H. et Al. Anatomía humana descriptiva, topográfica y funcional. Tomom I. Cabeza y cuello. Masson; 1987.