TÉCNICAS PARA EL HUESO VÓMER

1.1. TÉCNICA ARTICULATORIA SUTURA ESFENOVOMERIANA-MAXILAR



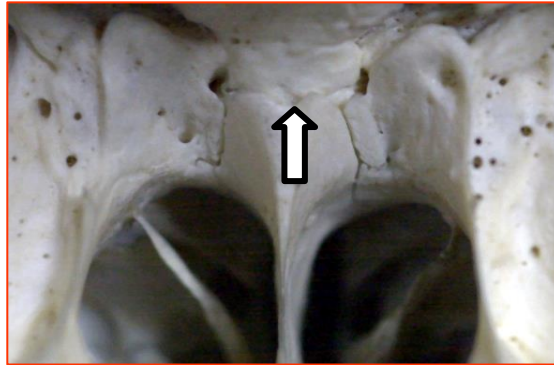

Paciente: Decúbito supino.

Osteópata: Finta doble o finta adelante del lado sano perpendicularmente a la cabeza.

Objetivo: liberar la sutura esfeno-vomeriana -maxilar.

Contactos: Mano craneal en can't hook en la unidad frontoesfenoidal. Mano distal toma en "v" intrabucal en la arcada dentaria superior.

Técnica: Desimbricar la sutura empujando los alas mayores en dirección postero-superior para desimbricar la sutura esfenovomeriana y articular con los maxilares en dirección antero-inferior y lateralmente hasta conseguir más elasticidad ósea.

Indicaciones: Transtornos endocrinos, colosales, nasales.

Contraindicaciones: Fracturas, aneurismas, hemorragias, tumores, osteitis, infecciones agudas.



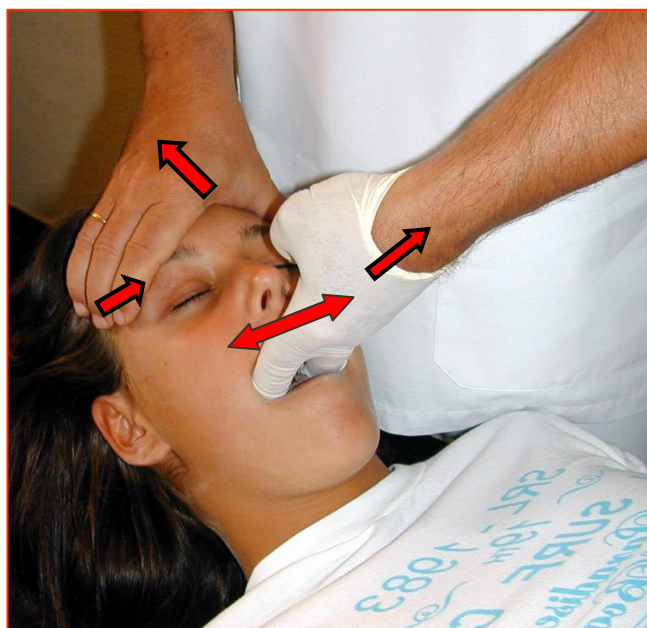

1.2. TÉCNICA ARTICULATORIA SUTURA ETMOIDOVOMERIANA



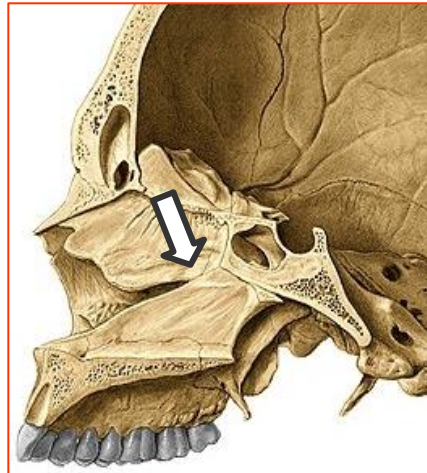

Objetivo: Liberar la sutura etmoidovomeriana.

Principios: Articular el etmoides en flexión-extensión.

Paciente: Decúbito supino, los pies fuera de la camilla.

Osteópata: Sentado a altura de la cabeza del paciente lateralmente.

Contactos: Mano superior en can't hook. La otra mano, con un guante, reposa índice sobre la glabella y dedo mayor intra-bucal sobre la sutura cruciforme.

Técnica: Se articula rítmicamente el etmoides en Flexión-Extensión hasta conseguir más elasticidad de las fibras óseas:

La mano frontal levanta el frontal en dirección del techo.

La mano intra-bucal estudia la elasticidad del complejo etmoides-vómer:

El empuje del pulgar sobre la sutura cruciforme produce la extensión.

El empuje del índice sobre la glabella produce la flexión.

Indicaciones: Cefaleas frontales o orbitarias, alteraciones de la órbita, problemas oculares, sinusitis y rinitis, etc.

Contraindicaciones: Tumores, fracturas, hemorragias, aneurismas, osteítis.



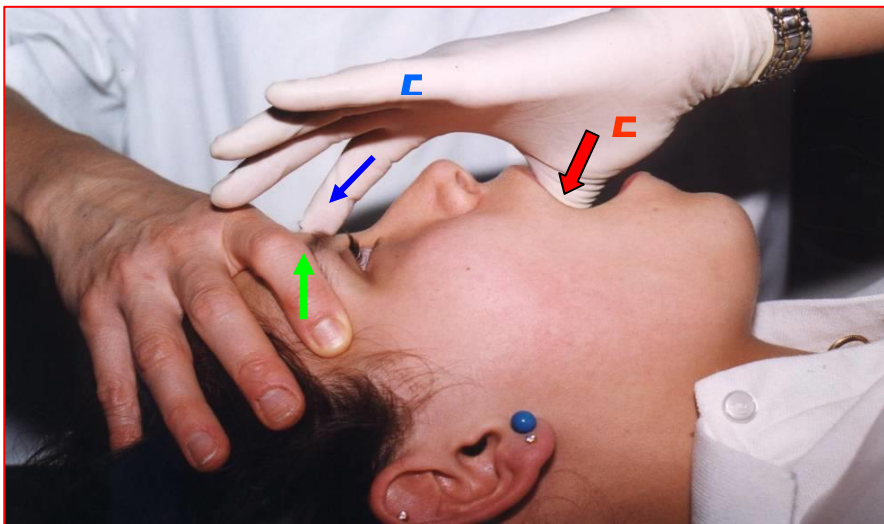

BIBLIOGRAFÍA

François Ricard. Tratado de osteopatía craneal : análisis ortodóntico. Diagnóstico y tratamiento manual de los síndromes craneomandibulares. Panamericana 2005.